

CASO CLÍNICO POR IMÁGENES

Ángeles Campos Ortega

4º Medicina (Talleres integrados III)

Aprobado por la Dra. Reyes Pascual

Hospital Universitario de Elda

ANTECEDENTES

- No RAM conocidas.
- Exfumador (40-60 años/paquete).
- No tiene tratamiento médico habitual.
- No AP medico-quirúrgicos de interés.
- Refiere disnea en los últimos años que le impide subir 2-3 pisos y cuestras. Nunca ha consultado por ello.

ENFERMEDAD ACTUAL

Hombre de 73 años que presenta dolor torácico intermitente con la tos de características no coronarias. Empeoramiento brusco de su disnea basal. El día 12/02 consulta en Urgencias y se objetiva un ECG con BAVC, con asistolia ventricular y síncope de repetición. Se inicia estimulación transcutánea temporal y se traslada a UCI.

EXPLORACIÓN FÍSICA

- FC 40 lpm, TA 110/70 mmHg, SatO₂ (FiO₂ 0,3) 95%, FR 22 rpm.
- Consciente y orientado en las tres esferas. Sin focalidad neurológica.
- AC: RRSS.
- AP: hipoventilación bibasal.
- Abdomen sin hallazgos.
- MMII sin edemas. Pulsos centrales y periféricos presentes y simétricos.



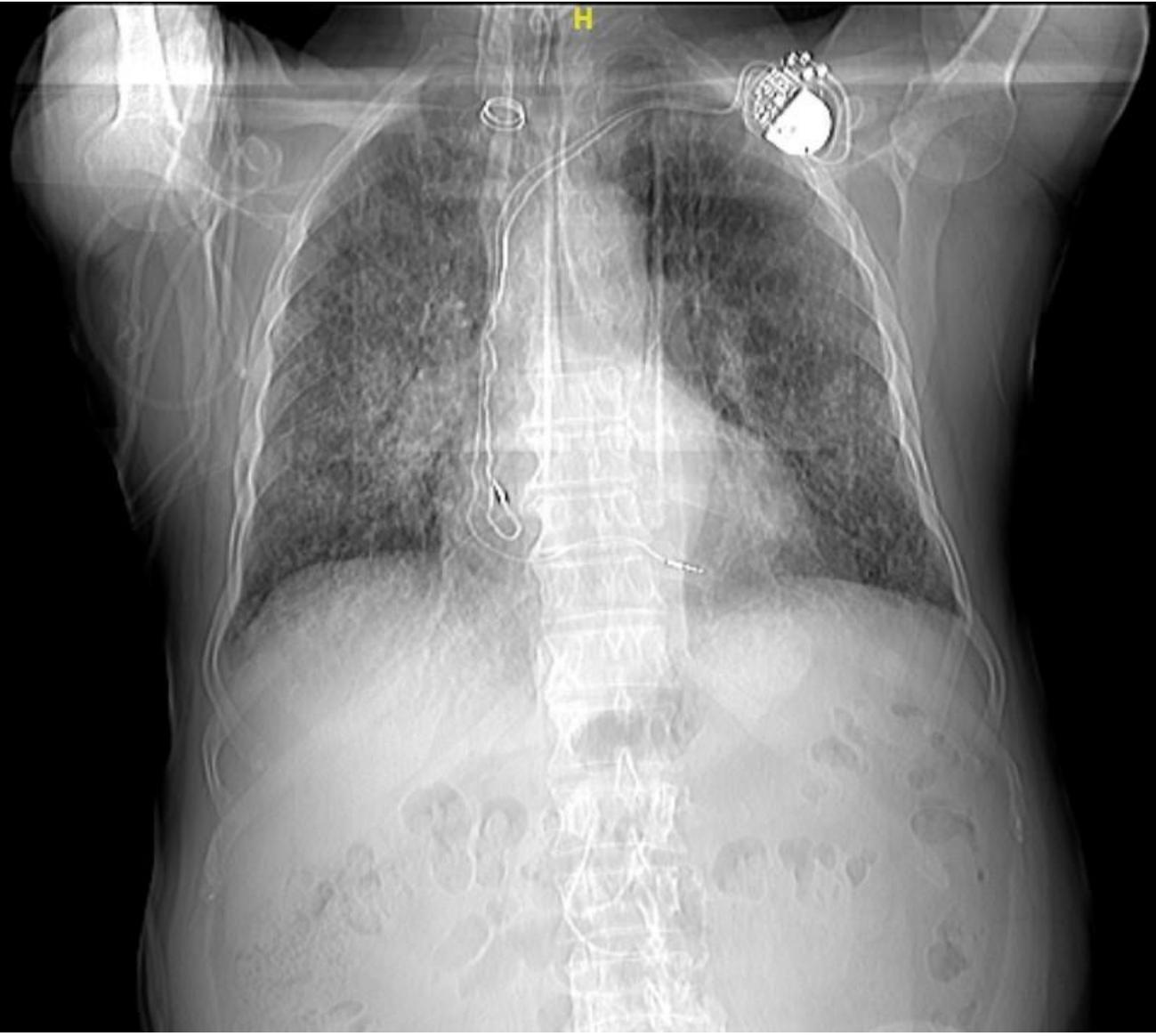

H







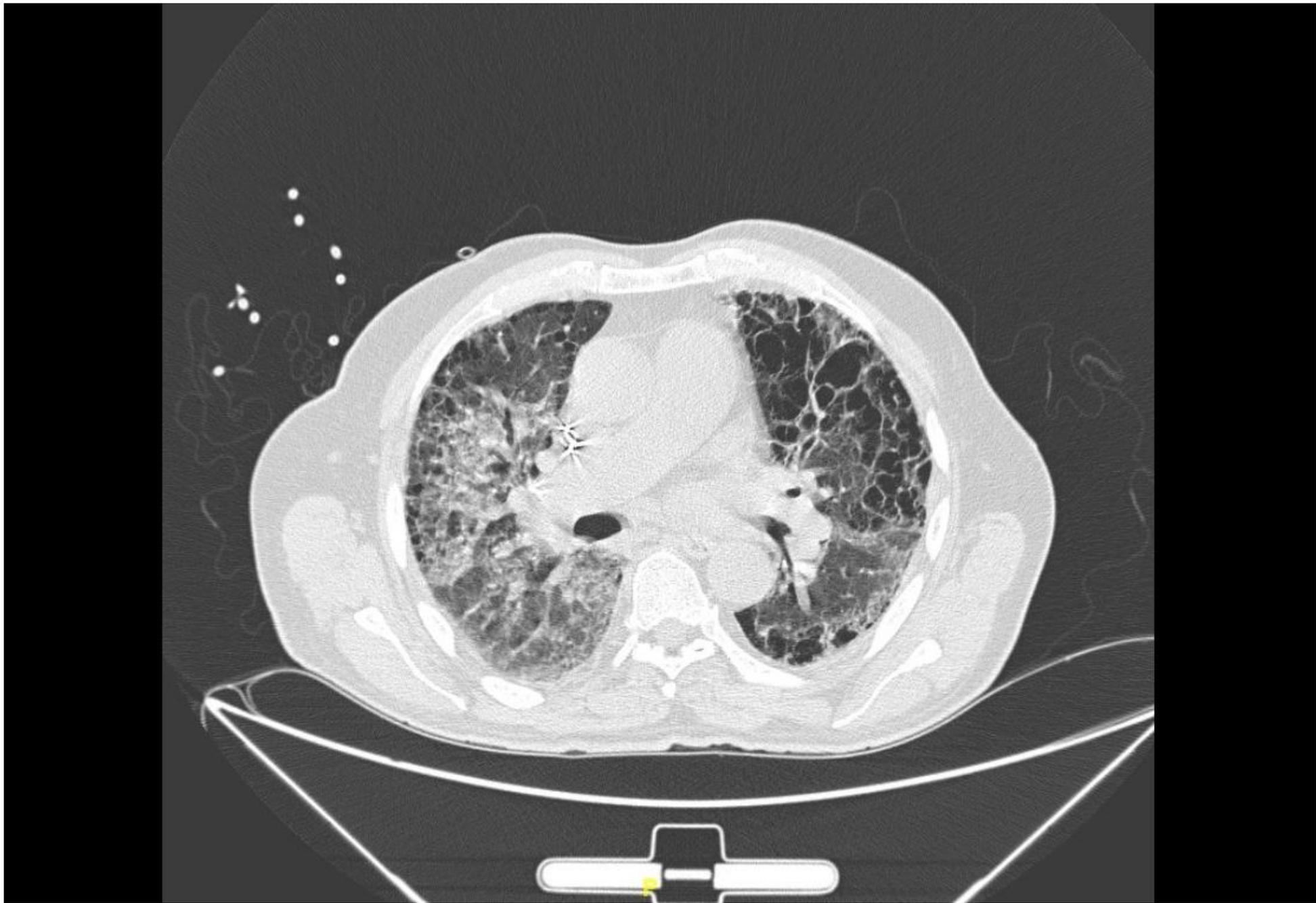

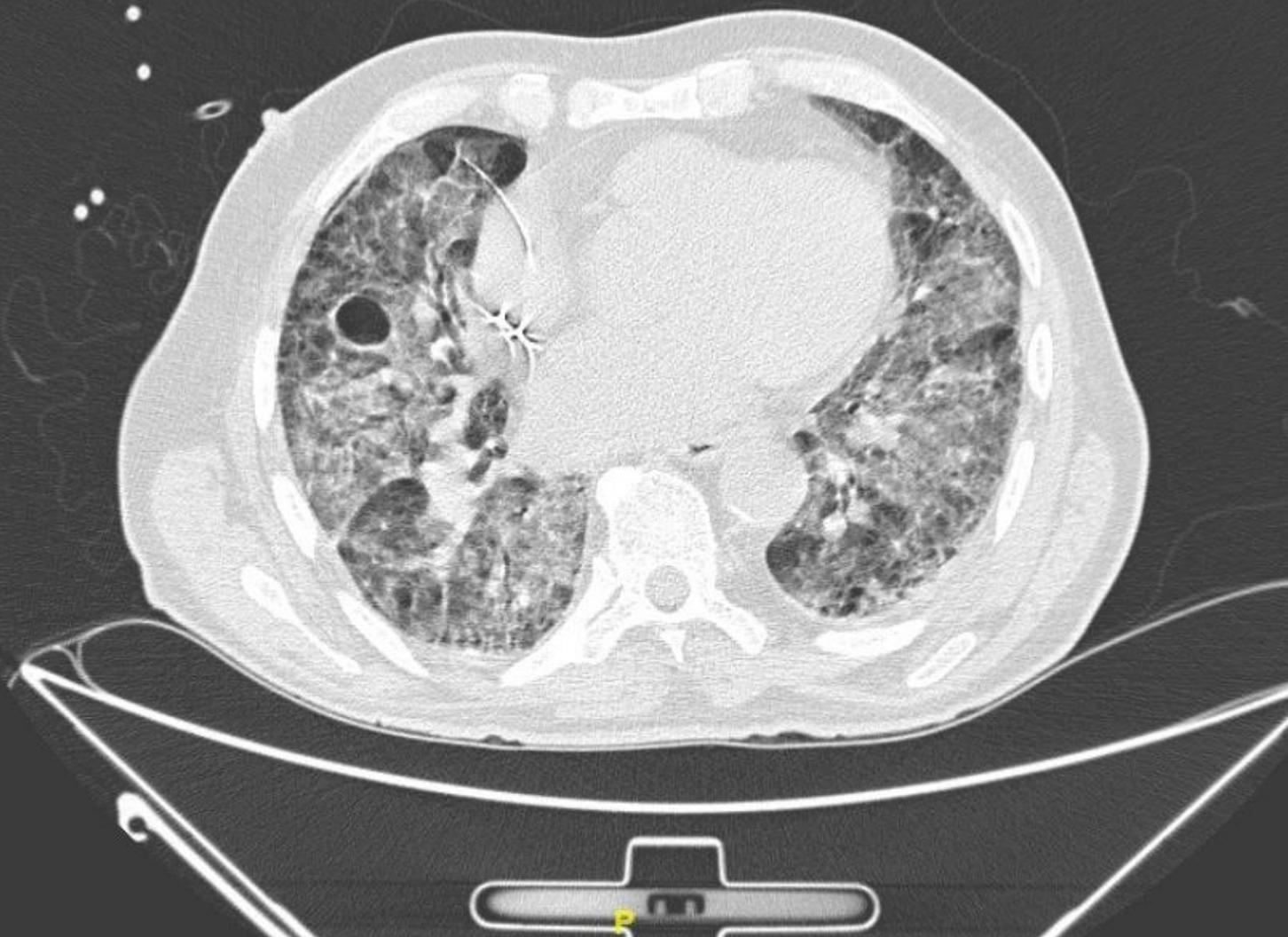

DIAGNÓSTICO:

ENFERMEDAD PULMONAR INTERSTICIAL DIFUSA
(ENFISEMA + FIBROSIS)

Pendiente valoración por el servicio de Neumología