

TALLERES INTEGRADOS III

HOSPITAL GENERAL UNIVERSITARIO DE ELDA

Caso de Cardiología

Álvaro Belmonte Pérez

Autorizado por: Dr. González



UNIVERSITAS
Miguel Hernández

MOTIVO DE CONSULTA

Síncopes de Repetición

ANTECEDENTES PERSONALES

HTA bien controlada e IQx de Varices

ENFERMEDAD ACTUAL

Paciente varón de 73 años que acude tras padecer dos episodios de síncope sin pródromos ni otra sintomatología adicional.

EXPLORACIÓN FÍSICA

Tª: 37°C, TA: 135/76 mmHg, FC: 74 lat/min, Sat O2: 99%.

AC: Normal. AP: Normal. MMSS: Normales. MMII: Normales.

Resto de la Exploración Normal.





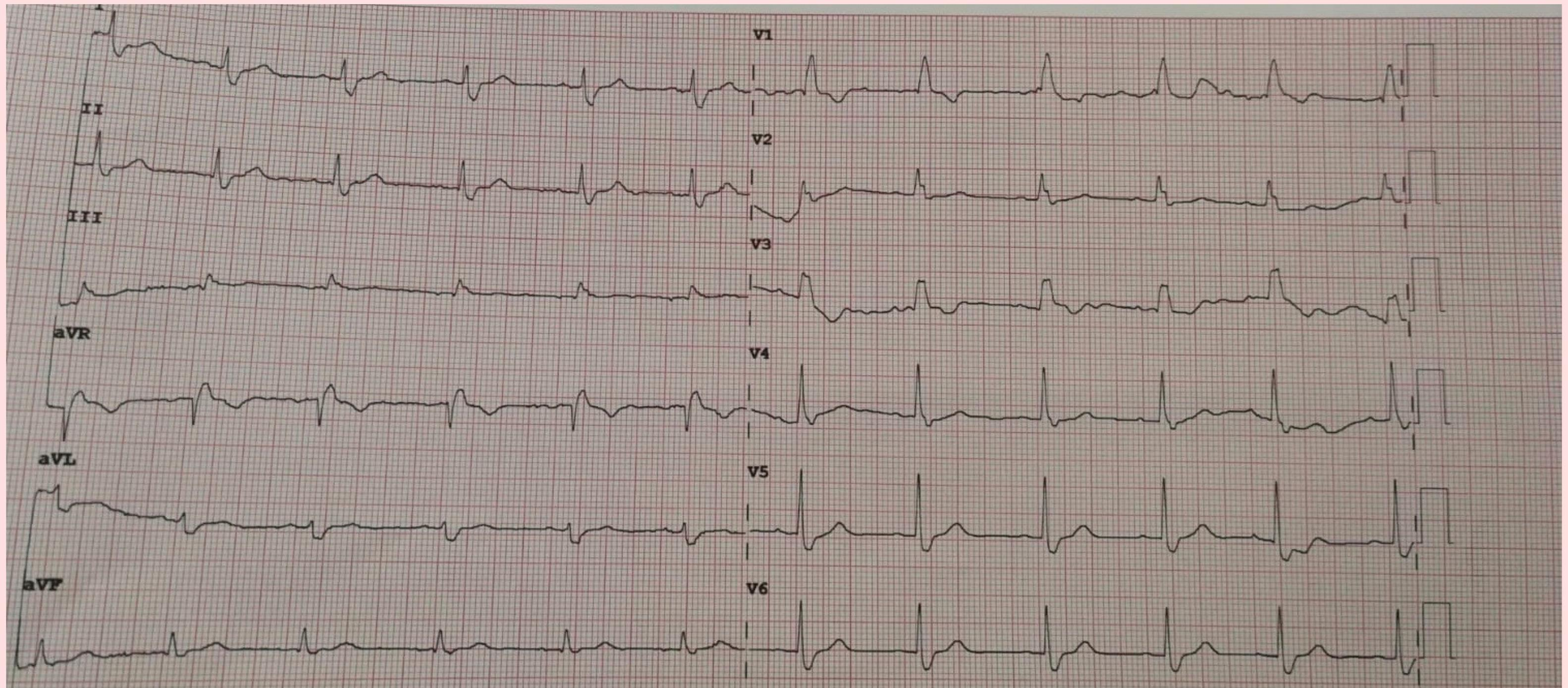

Dispos:

Veloc: 25 mm/s

Miemb: 10 mm/mV Prec.: 10,0 mm/mV

F 50~ 0,50~ 40 Hz W

100B

CL

P?



DIAGNÓSTICO

Bloqueo Completo de Rama Derecha