



# TALLERES INTEGRADOS III

Caso de Ginecología  
Aprobado por el Doctor Quereda  
Mario Borrego Palomares

# Descripción del caso:

- Mujer de 50 años que acude por lesión vulvar
- No RAM
- FRCV: No DLP, DM, HTA. Exfumadora de 15 años/paquete. Niega consumo de otros tóxicos.
- Antecedentes médicos
  - Verrugas genitales
- Exploración física:
  - Se observa lesión vulvar
  - Cervix normoepitelizado , flujo normal inespecífico





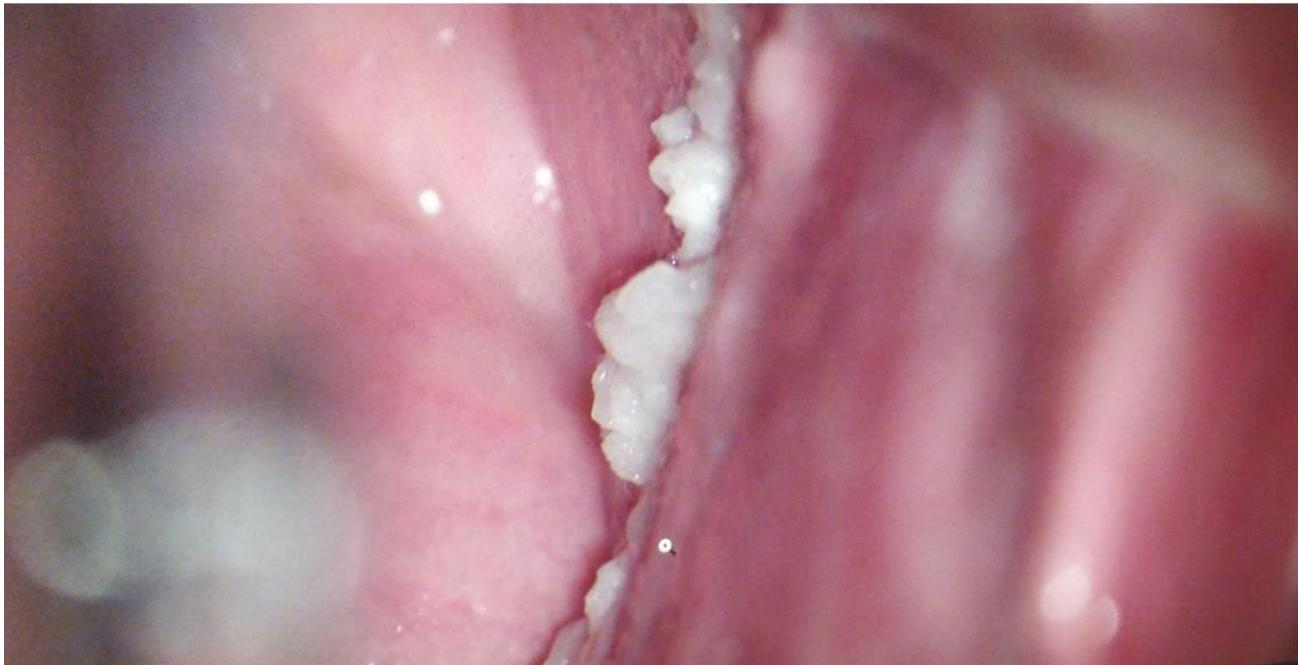

Lesión vulvar con acetona



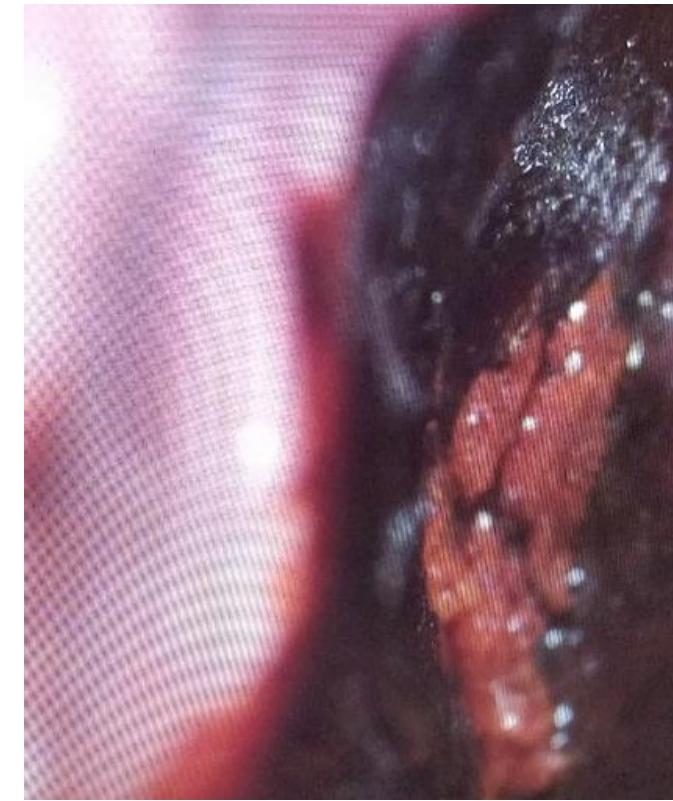

Lesión vulvar con Lugol

# Diagnóstico:

- Lesión vulvar secundaria a tratamiento con Imiquimod.