



TALLERES INTEGRADOS III

CASO DE GINECOLOGÍA

APROBADO POR EL DOCTOR QUEREDA

MARIO BORREGO PALOMARES/1964

Descripción del caso



Mujer de 45 años que acude por spotting tras haber sido sometida a una cesárea hace 6 meses.



RAMc: Nolotil



FRCV: DLP, DM, HTA. Exfumadora de 35 años/paquete. Niega consumo de otros tóxicos.



Sin antecedentes médicos de interés



Antecedentes quirúrgicos:

Apendicectomía en 2017
Miomectomía en 2014



Exploración física:

Genitales externos de aspecto normal
Cervix normoepitelializado, flujo normal
Inespecífico limpio.

Pruebas complementarias: ECO



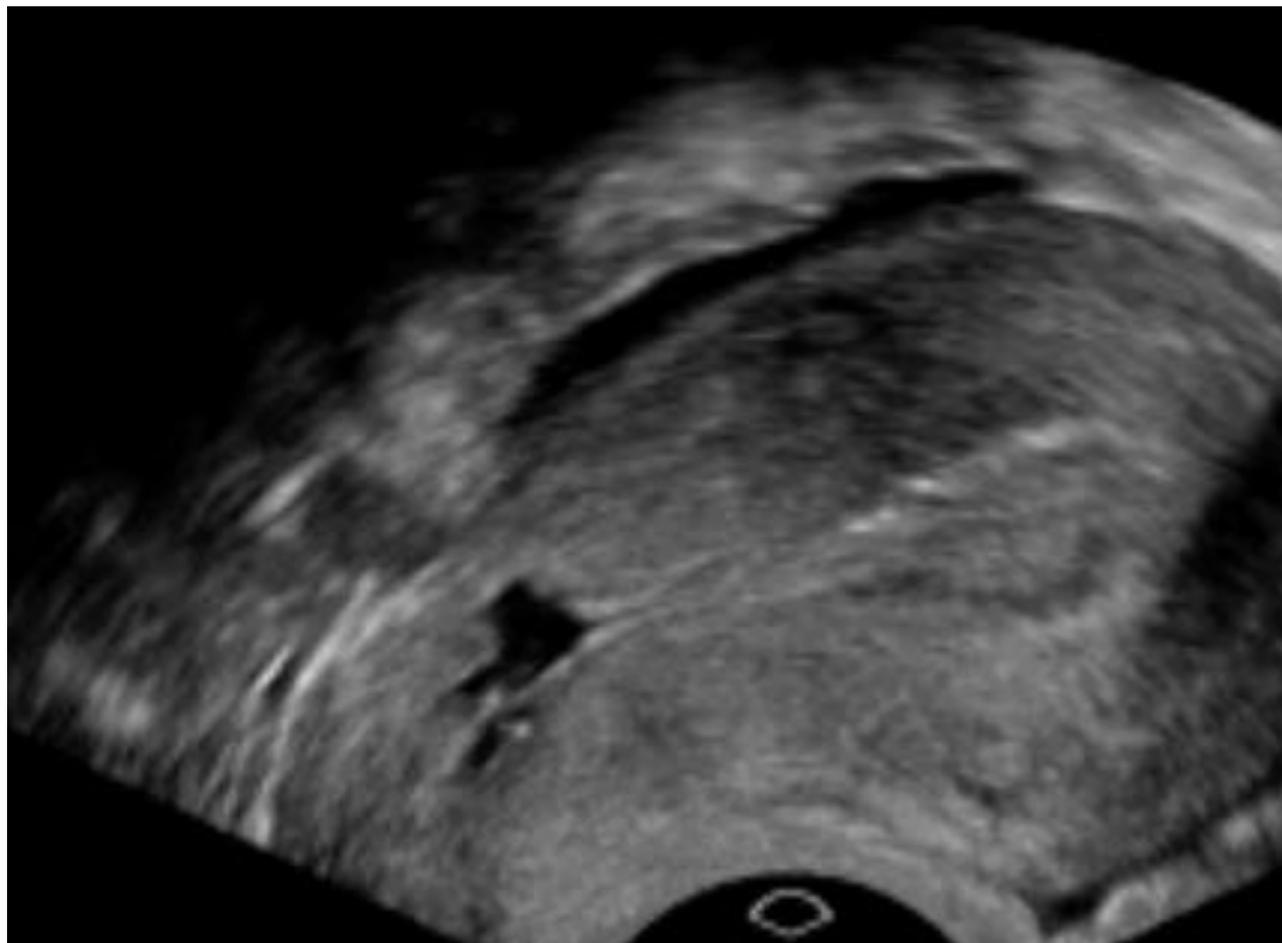

Diagnóstico:

- En las imágenes obtenidas por ecografía se observa una estructura compatible con un divertículo uterino a nivel de la cicatriz de la cesárea.
- Diagnóstico: Itsmocele
- Tratamiento: Histerectomía por vía laparoscópica.

