

DIAGNÓSTICO POR IMAGEN: UNIDAD DE ENFERMEDADES INFECCIOSAS



NEREA MURCIA RAMÓN
EXP: 3081
TALLERES INTEGRADOS III
HOSPITAL GENERAL UNIVERSITARIO DE ELCHE
UNIDAD DE ENFERMEDADES INFECCIOSAS
APROBADO POR: DRA. MASIÁ

PRESENTACIÓN DEL CASO CLÍNICO:

- Motivo de consulta:

Mujer de 29 años de nacionalidad polaca que acude a urgencias por una erupción que le ha aparecido en el hombro derecho. Informa que hace 4 meses le picó una garrapata quedando 1-3 días enganchada cerca de la axila. Sin sintomatología hasta que hace unos días le apareció una zona eritematosa en ese lugar.

- Antecedentes personales:
 - No RAMc
 - No HTA, no DM, no DLP
 - No fumadora. Niega alcohol y otras drogas.
 - No antecedentes patológicos de interés.
 - No tratamiento habitual domiciliario.

- Exploración física:

Lesión en hombro y axila derecha.

Resto de exploración normal.



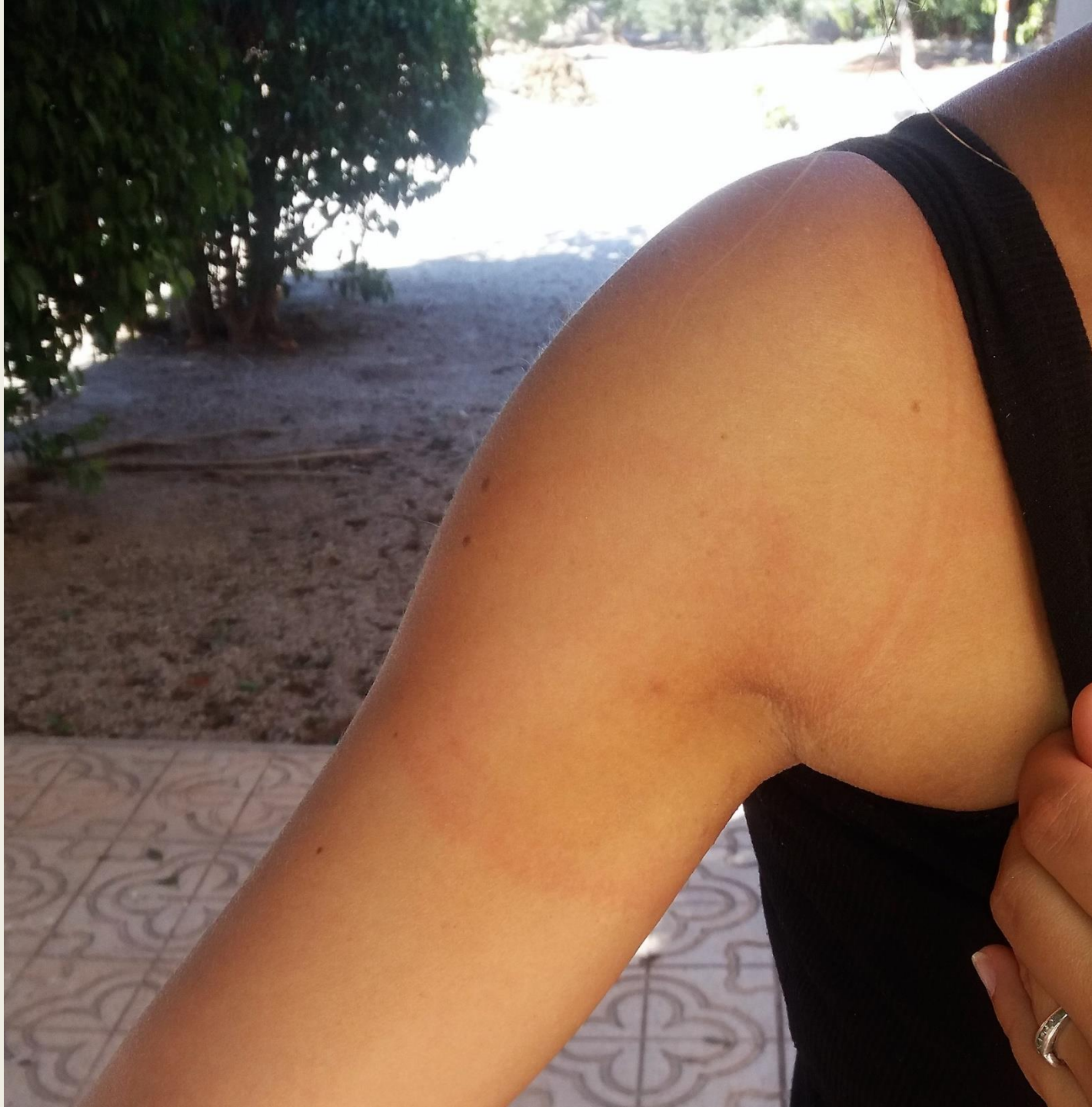

- Exploración física:

Presenta un eritema en halos concéntricos eritroedematosos muy tenues de 10-12cm en la zona en la que se ha producido la picadura que migran periféricamente a ésta.

- Resultados de pruebas complementarias solicitadas:

Presencia de anticuerpos contra *B.burgdorferi* en sangre positivos.

Diagnóstico principal:

Enfermedad de Lyme

- Plan: se inicia tratamiento con doxiciclina 100mg c/12h durante 21 días.