TALLERES INTEGRADOS III-CURSO 2017-2018

CASO CLÍNICO I

Alumno: Enrique Mesa del Castillo. Nº EXP: 1531
4º Grado en medicina-Talleres III
Verificado por: Dra. Masiá.

Resumen del Caso

Motivo de consulta: lesión palpable en mama derecha.

Antecedentes personales: No RAM, HTA, DLP. No hábitos tóxicos. Alzheimer. Antecedentes quirúrgicos: cirugía de amígdalas.

Enfermedad actual: Mujer de 69 años que consulta por masa palpable en mama derecha, con crecimiento progresivo desde hace 2-3 años. La paciente no refiere dolor ni sensación distérmica. Es derivada desde médico de cabecera a radiodiagnóstico.

Resumen del Caso

Exploración física: Desorientada, consciente. Constantes vitales normales. AP: eupneico. AC: rítmico sin soplos. Exploración abdominal: blando y depresible sin visceromegalias. Ausencia de adenopatías axilares bilaterales.

MAMOGRAFÍA

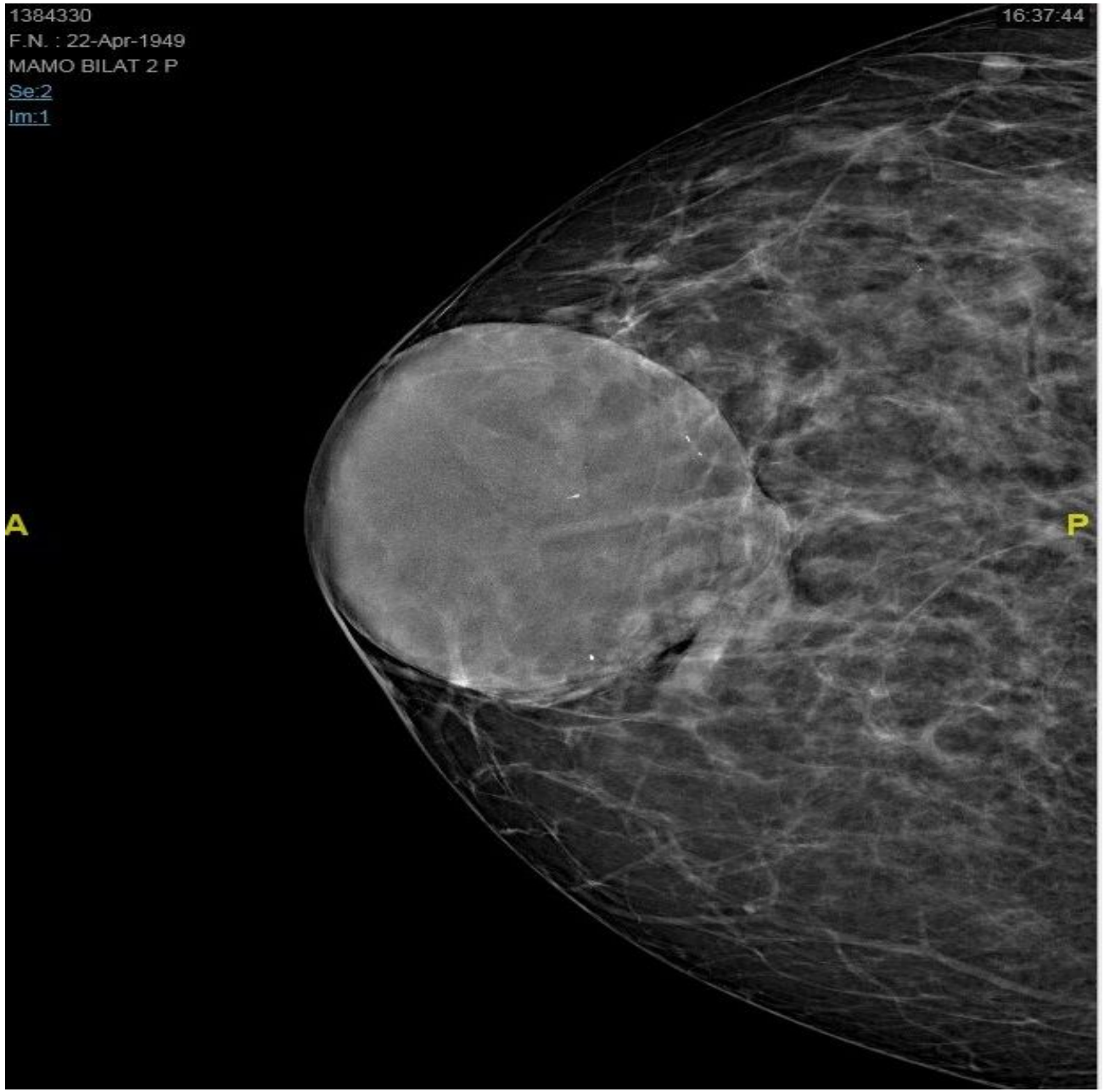

ECOGRAFÍA + PAAF

Resolución del Caso

Mamografía bilateral 2 P: se aprecia forma nodular bien delimitada en un margen anterior y lateral. Ecografía + PAAF donde se aprecia formación quística con contenido declive interno de aproximadamente 6 cm. Citología negativa para malignidad.

DIAGNÓSTICO: Quiste hemorrágico en mama derecha de 6 cm de diámetro.