

Talleres integrados III

Caso clínico II

Servicio de Neumología
Hospital Universitario de San Juan de Alicante

ISABEL HERNÁNDEZ GARCÍA

San Juan de Alicante, Mayo de 2018

Historia clínica

- Motivo de consulta: **Dolor torácico**
- Antecedentes personales: No RAM, no HTA, no DLP, DM tipo 2. Hábitos tóxicos: no refiere. Tuberculosis en la infancia. Sin otros antecedentes de interés. IABVD.
- Enfermedad actual: varón de 80 años que acude a Urgencias por dolor punzante en base pulmonar derecha que se irradia a espalda de 2 días de evolución. Refiere que aumenta con la inspiración profunda, con la tos y con los movimientos posturales.
- Exploración física: Consciente y orientado. BEG. Eupneico en reposo. Normohidratado, normoperfundido, normocoloreado.
 - Tórax: AC rítmica sin soplos ni roces pericárdicos. AP: MVC conservado, crepitantes bibasales e hipoventilación en base derecha.
- PLAN: se pide RX de tórax y se deriva a consultas externas de Neumología

Pruebas complementarias

- Rx tórax: ICT <0.5, pinzamiento de seno costofrénico derecho, sin masas ni infiltrados en parénquima pulmonar



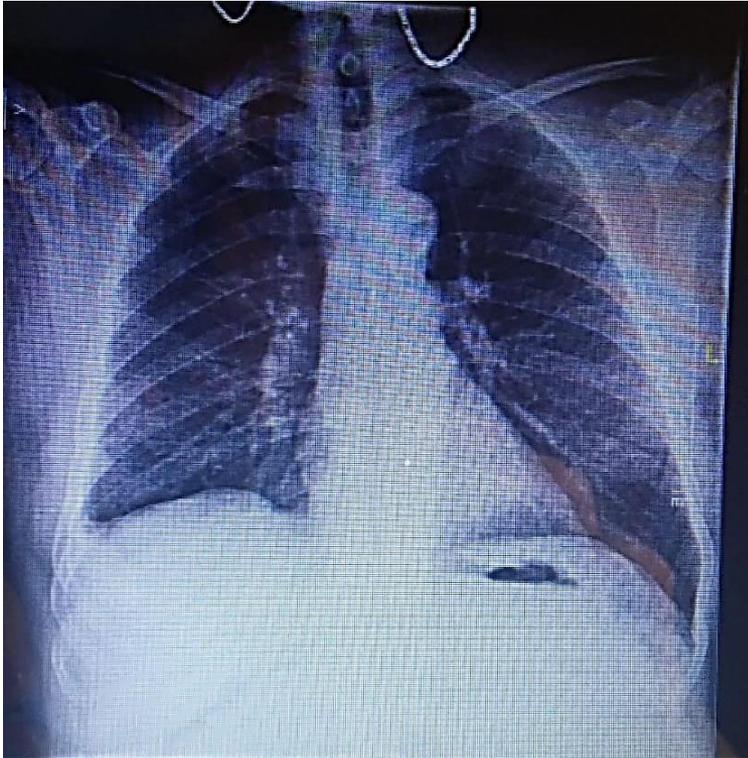

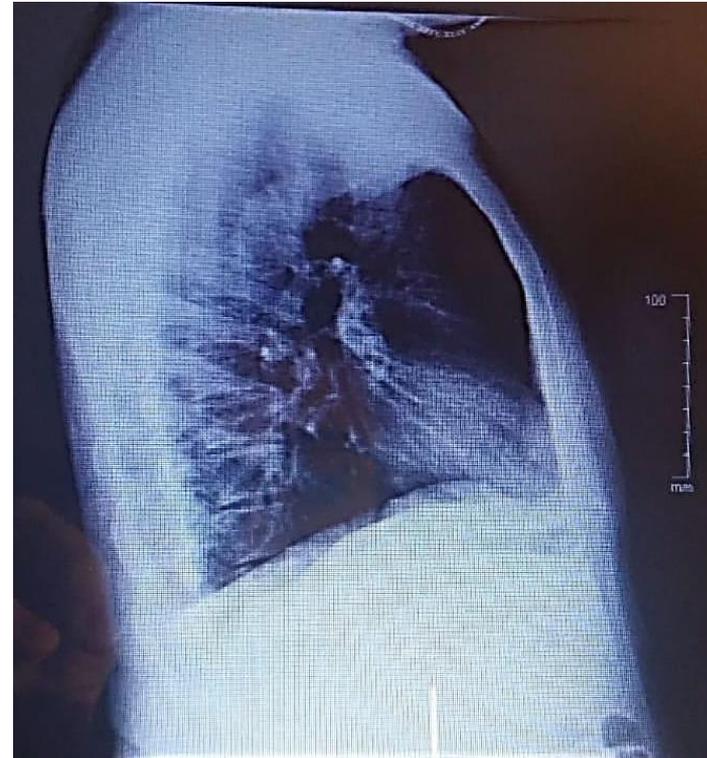

En consulta de Neumología

- A la inspección...



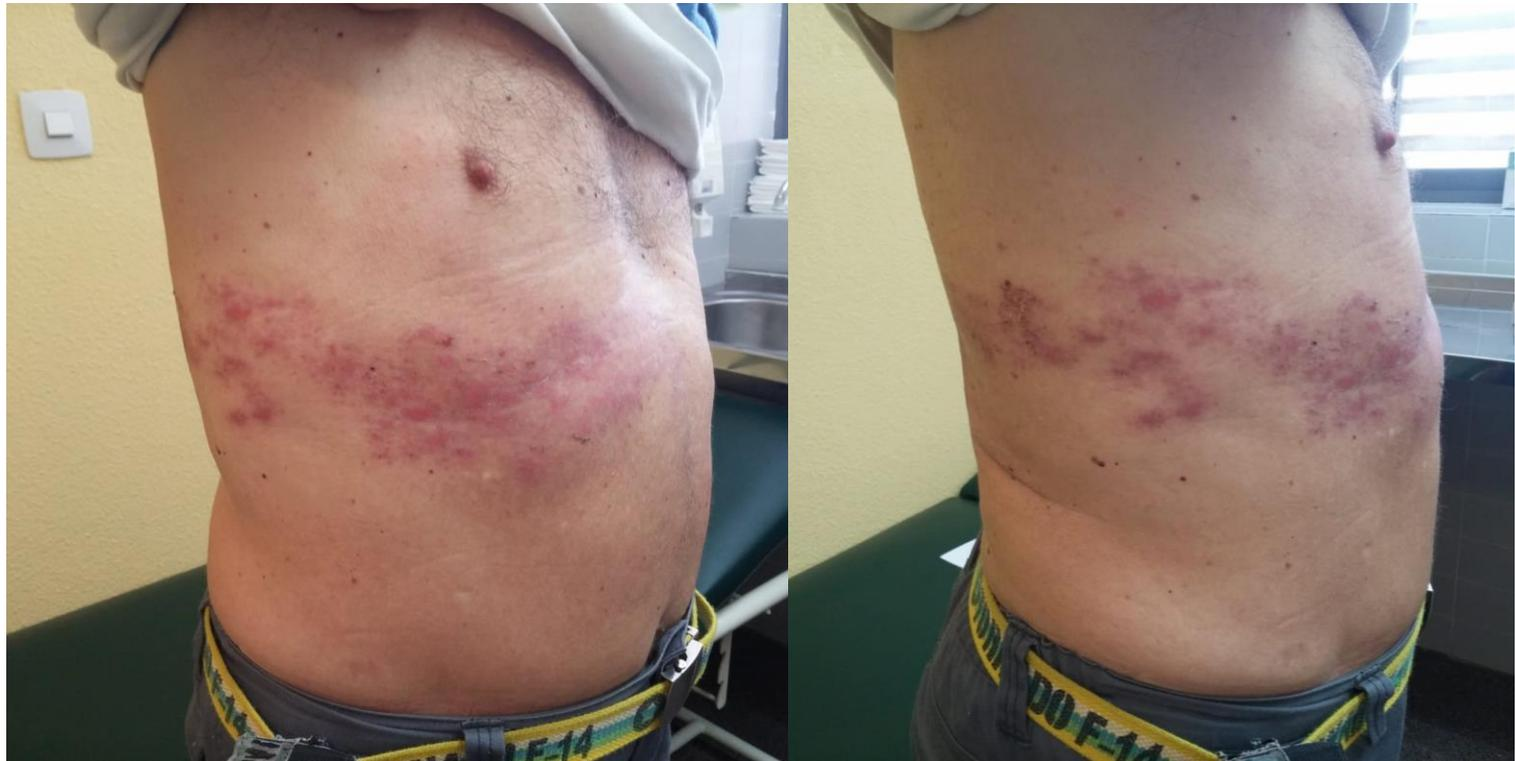

Diagnóstico

- Dx: Herpes zóster