

TALLERES III

Diagnóstico por imagen

Fátima Ballesta Selma
Hospital Universitario de San Juan
N.º expediente: 1535

APROBADO POR EL DR. ARRIERO

RESUMEN DEL CASO

Motivo de consulta

Disnea y dolor en hemitórax derecho

Antecedentes

No RAMc. No HTA. No DLP

Hábitos tóxicos: fumadora (40 paquetes/año) y bebedora

Bronquitis hace un mes

IQx: histerectomía

Enfermedad actual

Mujer de 59 años remitida por MAP al recibir informe RX tórax solicitada por disnea.

Disnea de 2 semanas de evolución. Dolor en hemitórax derecho. No fiebre.

D

Inspiracion





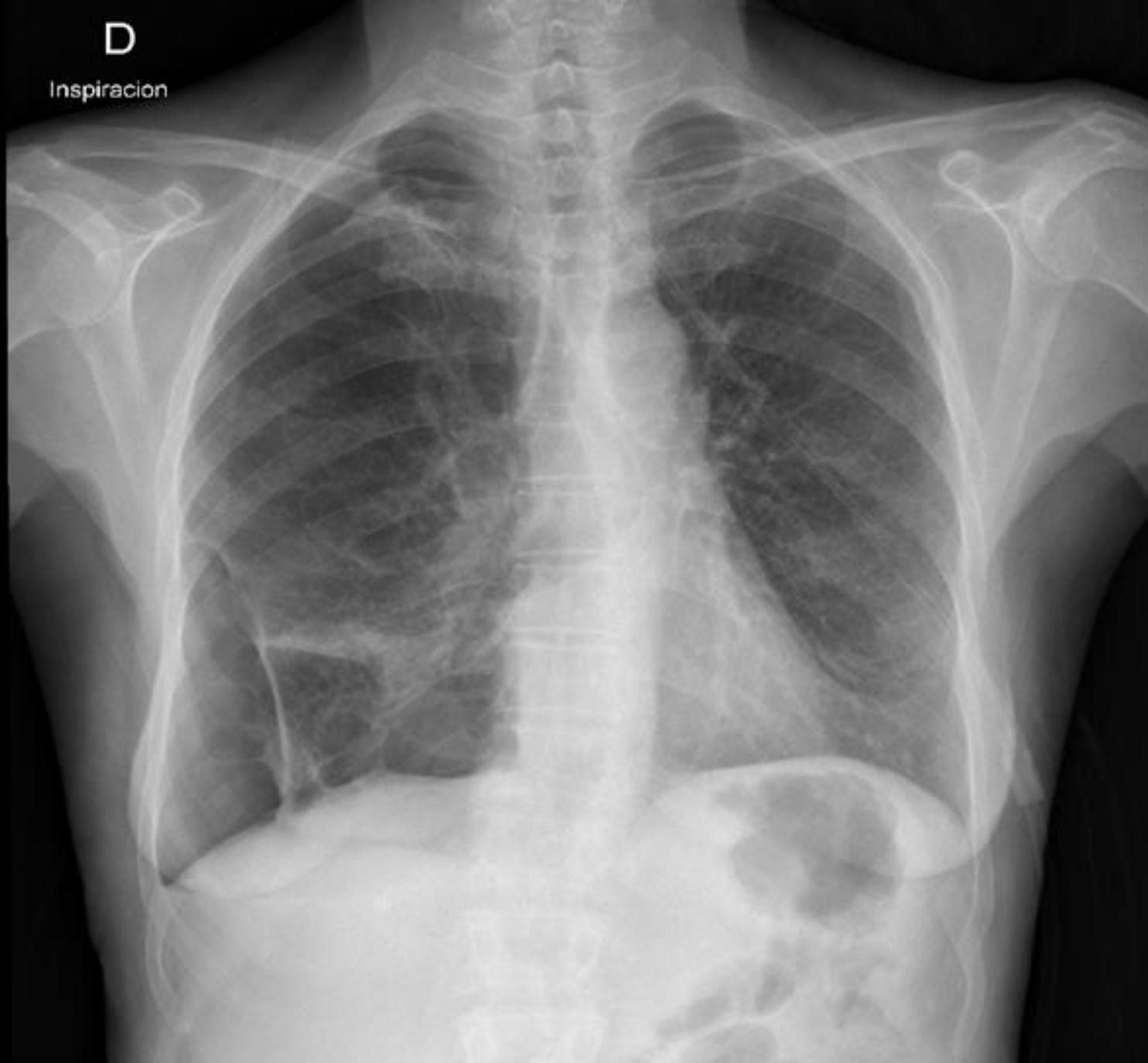

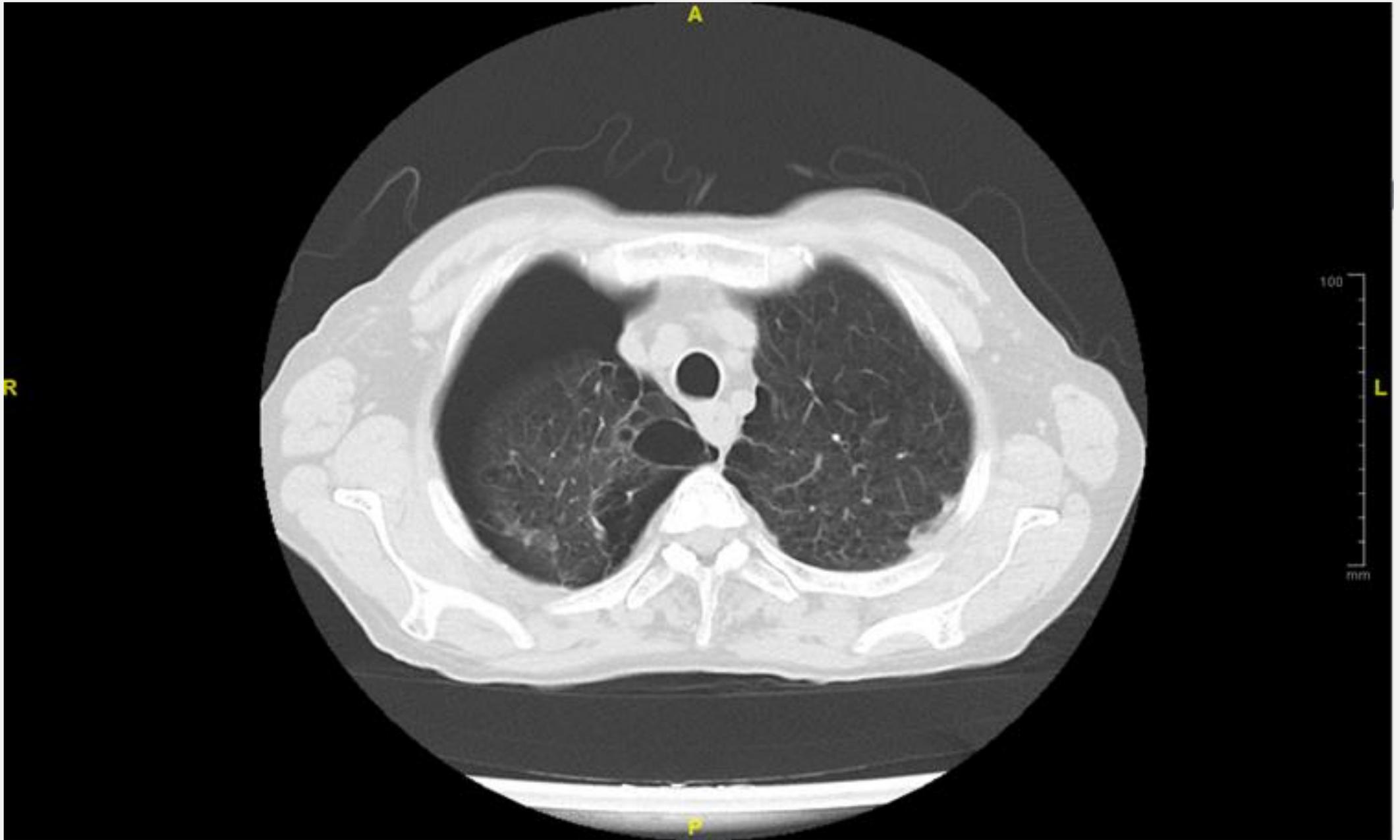

RESOLUCIÓN DEL CASO

Rx tórax: Neumotórax derecho, parcialmente loculado. Atelectasia media
Signos de atrapamiento aéreo. Signos radiológicos de EPOC.

TAC: bullas apicales bilaterales, la de mayor tamaño en vértice pulmonar izquierdo y neumotórax derecho

Dx principal: Neumotórax derecho