CASO CLÍNICO
NEUROLOGÍA TALLERES INTEGRADOS III
Alumno: Antonio Jesús García Olivares
Número de expediente :444
Curso 2017-2018
Grupo
Aprobado por Dr. Irene Francés
Hospital Universitario de Elda

RESUMEN DEL CASO

- Mujer de 65 años, con dificultades para la deambulacion, que ingresa por sindrome confusional y posible estatus epileptico.
- Ingresada en una residencia de ancianos y casi todo el dia en la silla
- Tuvo traumatismo en Noviembre 2016, en el cual se realizo un Tc y se observo hemorragia pero sin dilatación del sistema ventricular



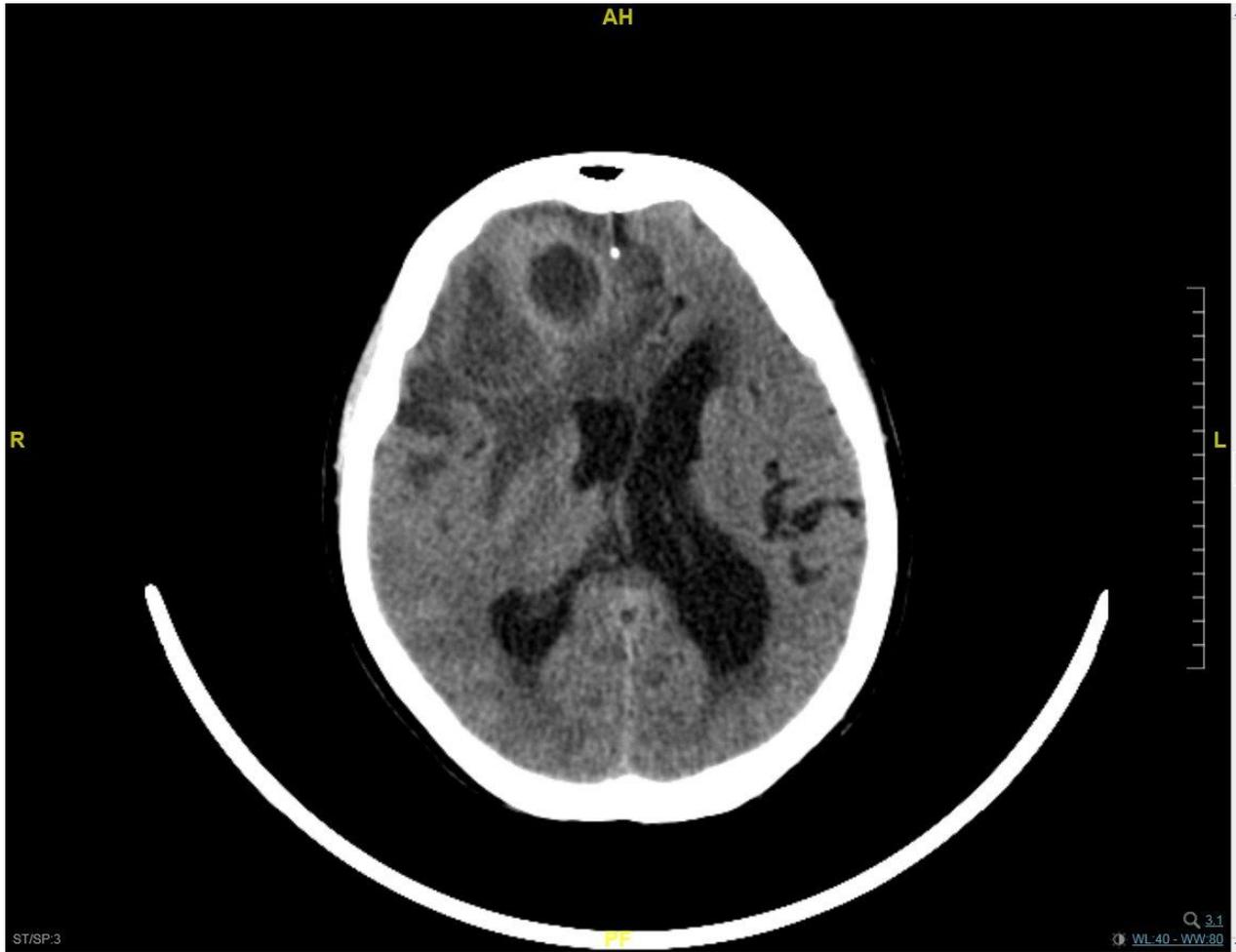

IMAGEN





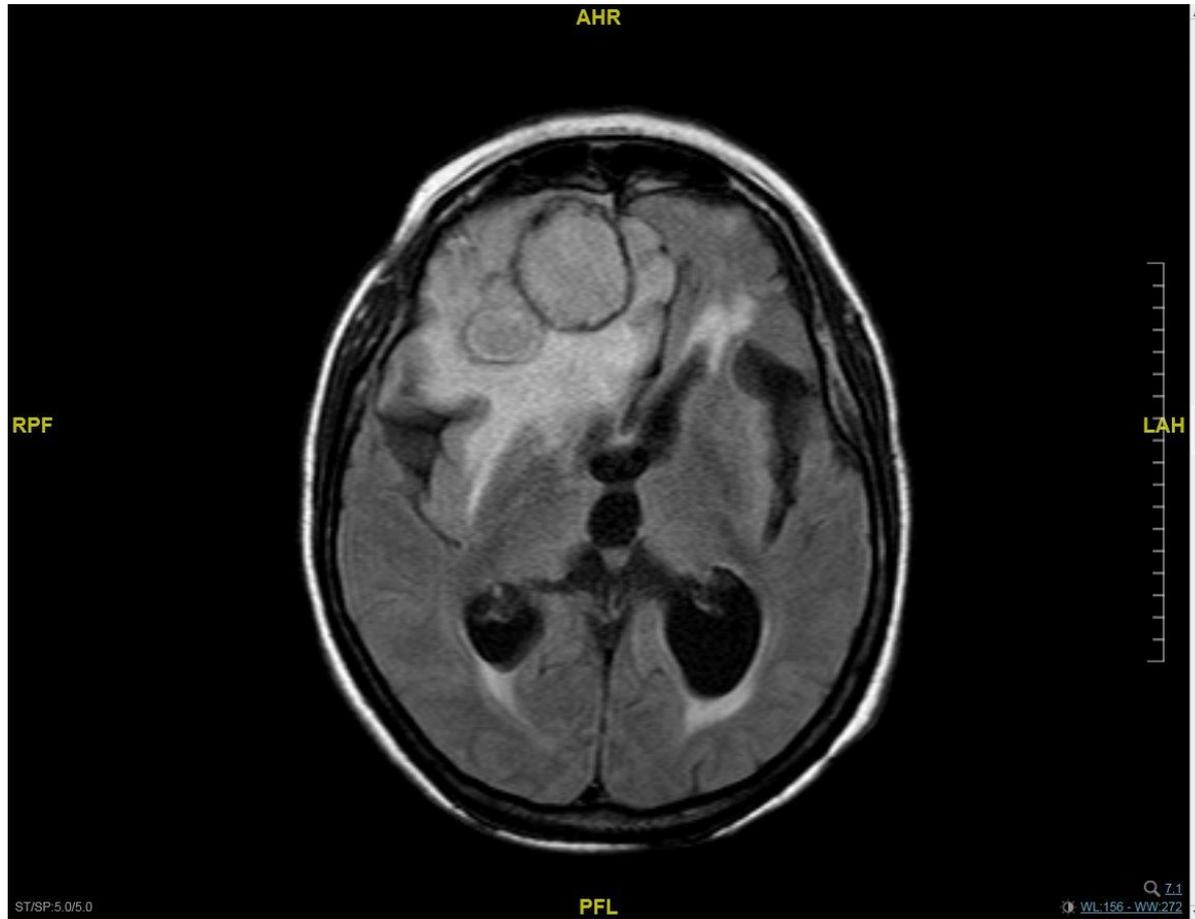

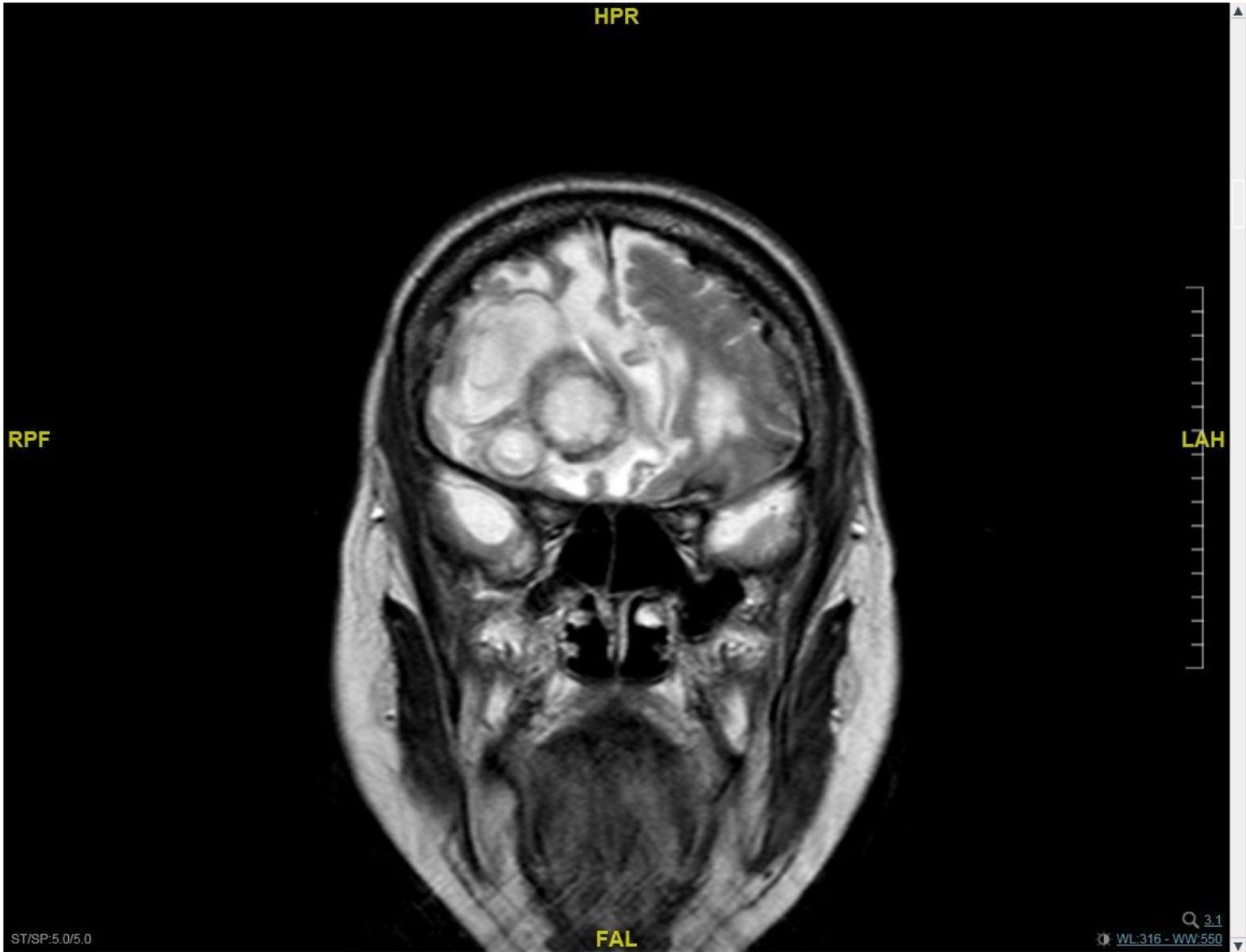

RESOLUCIÓN DEL CASO

- RMN: 3 lesiones en lobulo frontal de aspecto quistico, con importante edema y efecto masa desplazando la linea media aprox. 9 mm, compresión asta frontal del ventriculo y borramiento de los surcos ipsilaterales.
- Diagnóstico: **ABCESOS**
- Plan : drenaje Qx