

CASO CLÍNICO
NEUROLOGÍA TALLERES INTEGRADOS III
Alumno: Antonio Jesús García Olivares
Número de expediente :444
Curso 2017-2018
Grupo
Aprobado por Dr. Amparo Amorós
Hospital Universitario de Elda

RESUMEN DEL CASO

- Motivo consulta: HDA (hemorragia digestiva alta)
- Hb: 3 TA: 106/62, MEG, palidez cutanea, Glasgow 9
- Exalcoholico desde hace 9 meses
- En 2017 ingresa por HDA origen ulceras gastricas

IMAGEN



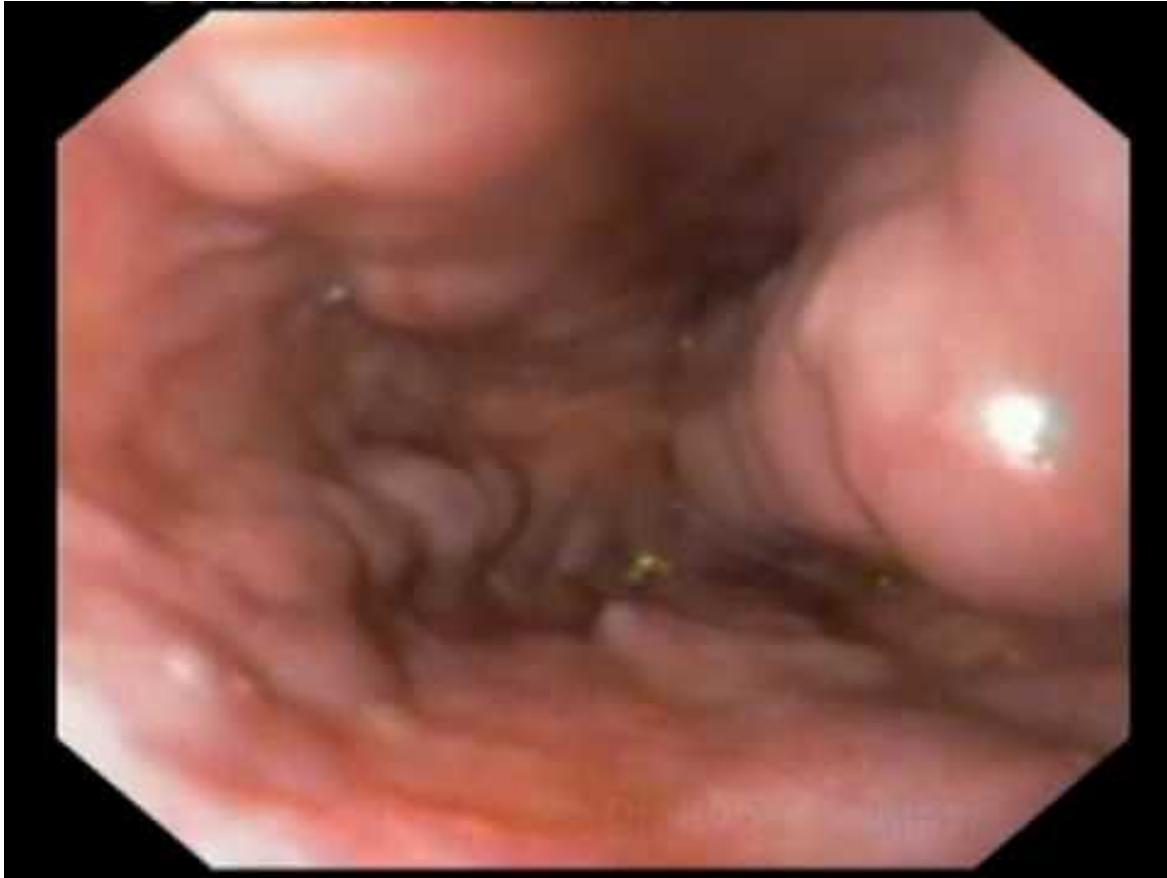

RESOLUCIÓN DEL CASO

- Gastroscoopia: **Varices esofagicas grado II**
- Plan : drenaje Qx
- Tto: ligadura endoscopica + propanolol