

CASO CLÍNICO CARDIOLOGÍA

Luis Albero Catalá

Nº EXP: 1443

TALLERES INTEGRADOS III: 2017/2018

GRUPOS 1-2

APROBADO POR DOCTOR GONZALEZ LLOPIS

HOSPITAL UNIVERSITARIO ELDA

RESUMEN DEL CASO

➔ MC: Remisión a CCEE de cardiología por parte de MAP de mujer de 76 años por ECG con HBAI y ES auriculares.

➔ AP: No RAM. HTA y DLP con adecuado control. No DM.
Reflujo gastroesofágico. Artritis reumatoide

➔ En CCEE se realiza ECOCARDIO que muestra IAo leve con raíz de aorta de 40mm de diametro.

- Con dichos hallazgos se cita para un año después para continuar con el seguimiento.



Al año, según lo previsto, la paciente , que sigue asintomática, acude a CCEE refiriendo que hace 1 mes y medio tuvo un episodio de dolor centrotorácico. Ante ese dato clínico se opta por ETT.

- Aumento de dilatación de la raíz de Ao a 50mm (40mm previos). Pequeño derrame pericárdico anterior a VD.



La paciente es remitida a Urgencias para realización de angioTAC con el siguiente resultado



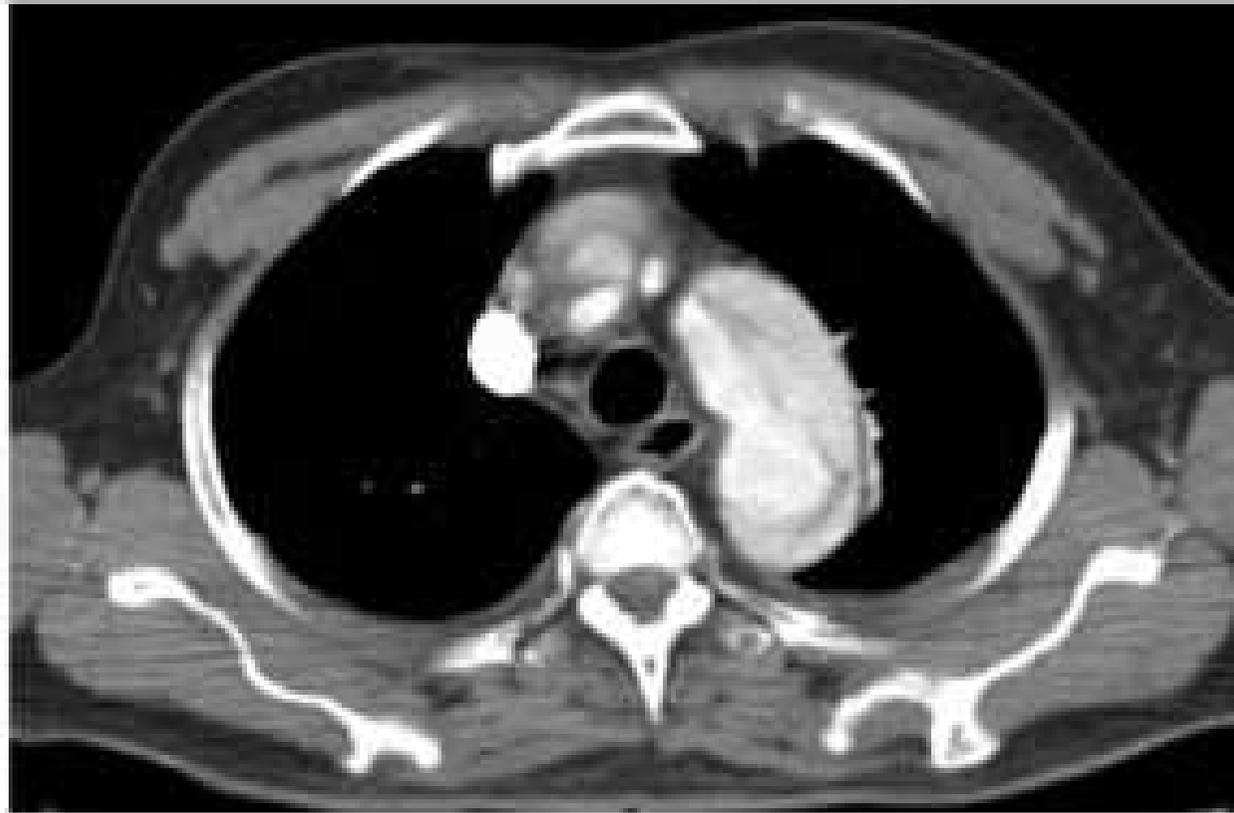

Dilatación de Ao ascendente (50mm) con úlcera penetrante en cara anterior y hematoma intramural aórtico que afecta a toda la aorta torácica. Leve derrame pericárdico.



Dx: SÍNDROME AÓRTICO