

Diagnóstico a primera vista

Víctor Andrés Fierro Rosales

Número de expediente: 2068

Aprobado por la doctora María Dolores Picó

- ▶ Varón de 51 años con episodio de rectorragia ingresado para estudio.
- ▶ Antecedentes: HF ninguno de interés. HTA en tto con olmesartán. Amigdalectomía y polipectomía nasal a los 12 años. Litotricia intracorpórea por cálculo ureteral. Úlcera duodenal que remitió tras erradicación de *Helicobacter pylori* hace 15 años. No alcohol, tabaco ni tóxicos.
- ▶ Enfermedad actual: 3 días antes refiere haber tenido necesidad importante de defecar tras ligero dolor abdominal. Refiere haber observado cantidad importante de “sangre fresca” en el inodoro tras la defecación, la cual no le permitió ver si habían heces. Ningún otro síntoma. Después de esto se dirigió a urgencias. Hasta hoy hábito, y características normales en la defecación. Ningún otro episodio de rectorragia.



Exploración física: BEG. C y O. ACP: rítmica, sin sopos, MVC sin ruidos añadidos. Abdomen blando y depresible, sin masas ni megalias, no hay dolor a la palpación profunda, Murphy -, puño p. -. EEII: no edemas, ni signos de TVP, pulsos conservados.

Exámenes complementarios:

- ▶ Analítica sanguínea y de orina normal.
- ▶ Se realizan las siguientes dos pruebas:

R



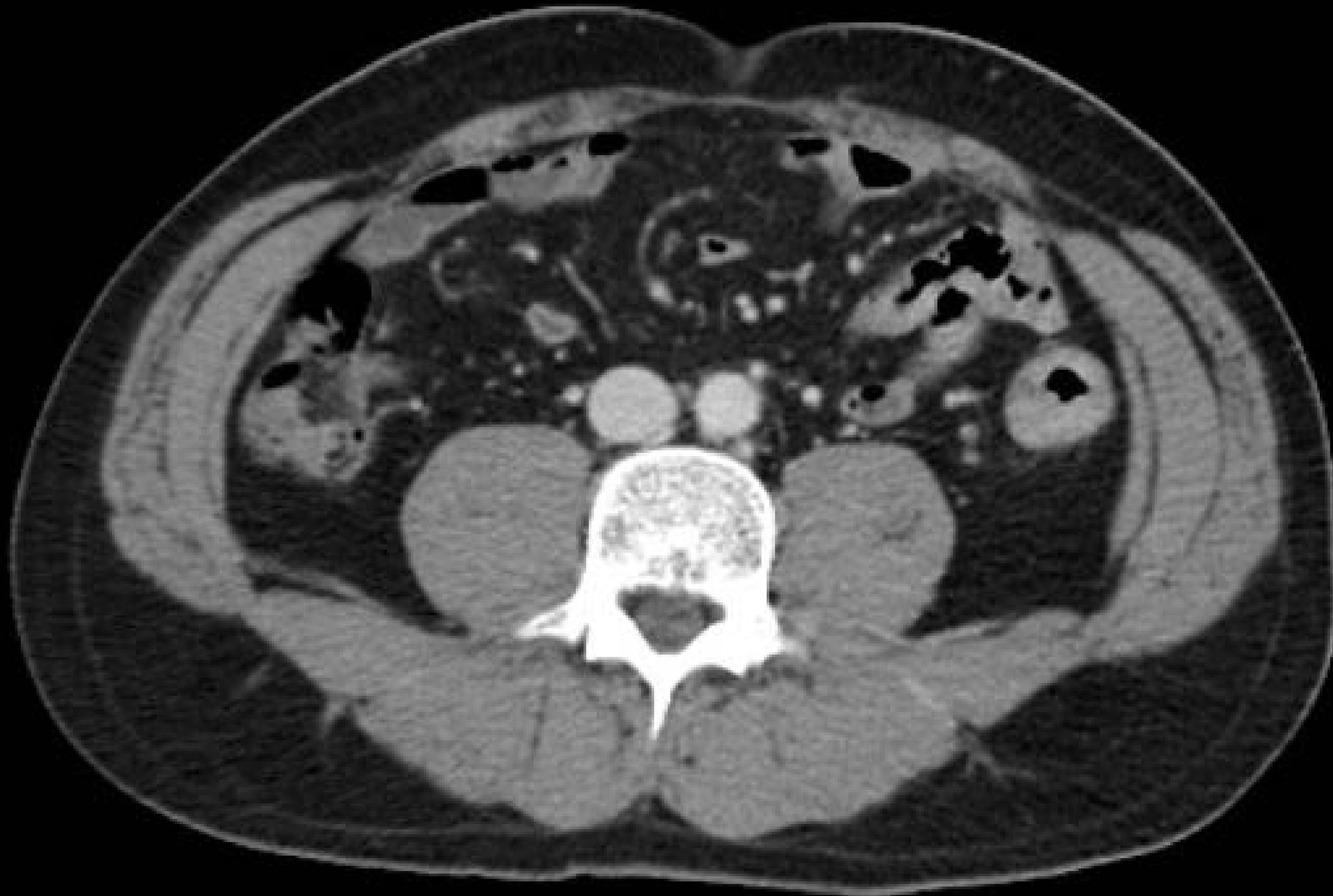

L



4652885
GALI 1800
RA 180, L
M: 51
01/01/1967
97/04/2018
13:55:30

D.F:3
■■■■/■■■■
0/1
Final Test

Concluido w ER00BASE

4652885
GALI 1800
RA 180, L
M: 51
01/01/1967
97/04/2018
13:57:21

D.F:4
■■■■/■■■■
0/1
Final Test

Concluido w ER00BASE

4652885
GALI 1800
RA 180, L
M: 51
01/01/1967
97/04/2018
13:58:03

D.F:6
■■■■/■■■■
0/1
Final Test

Concluido w ER00BASE

4652885
GALI 1800
RA 180, L
M: 51
01/01/1967
97/04/2018
14:05:12

D.F:13
■■■■/■■■■
0/1
Final Test

Concluido w ER00BASE



Diagnóstico:

▶ Adenocarcinoma de colon

R

L



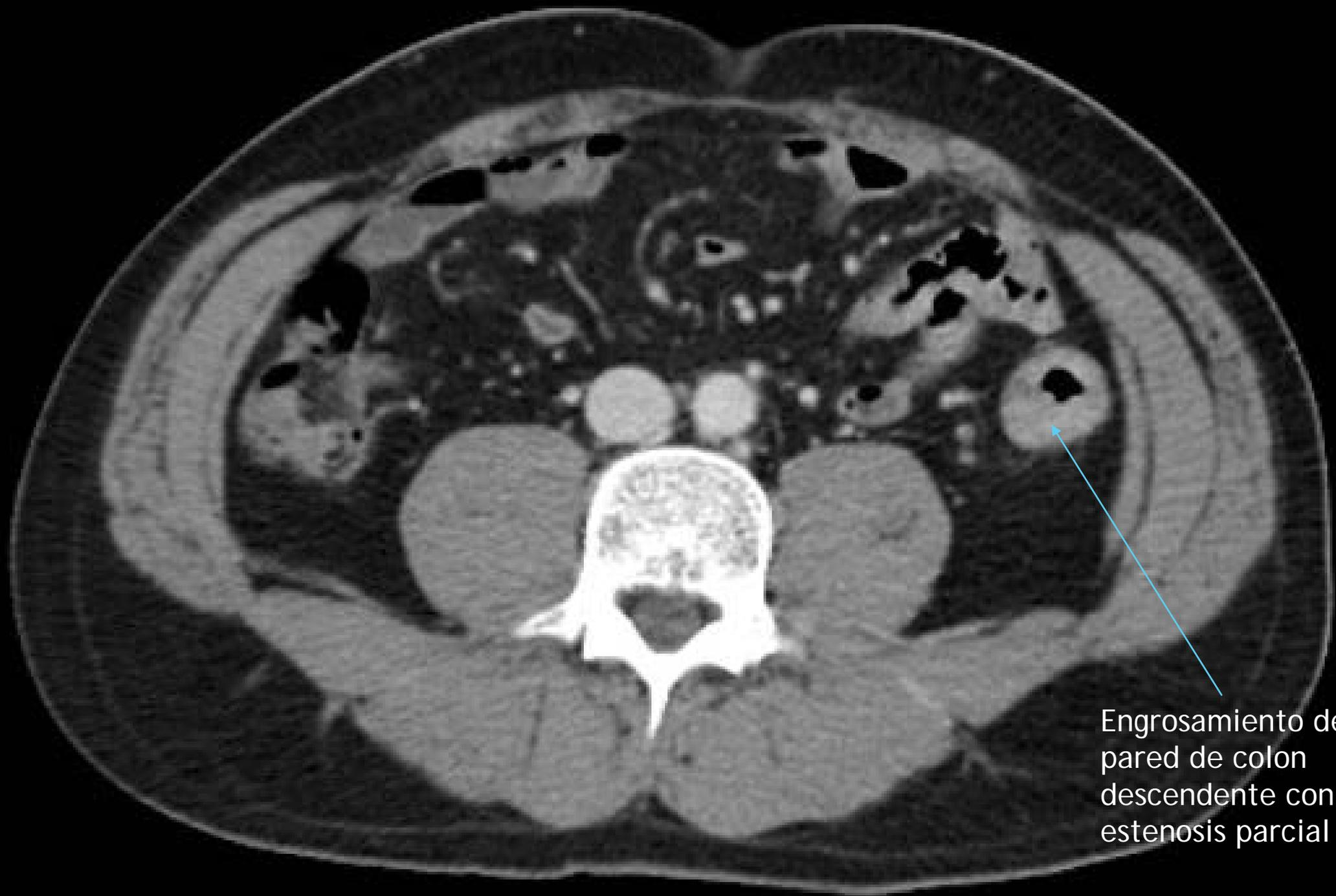

Engrosamiento de pared de colon descendente con estenosis parcial



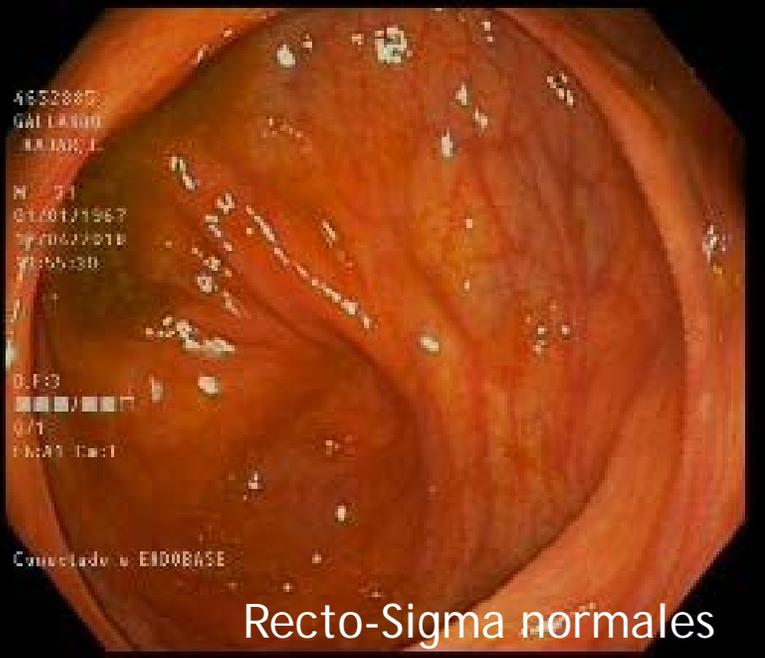

Recto-Sigma normales



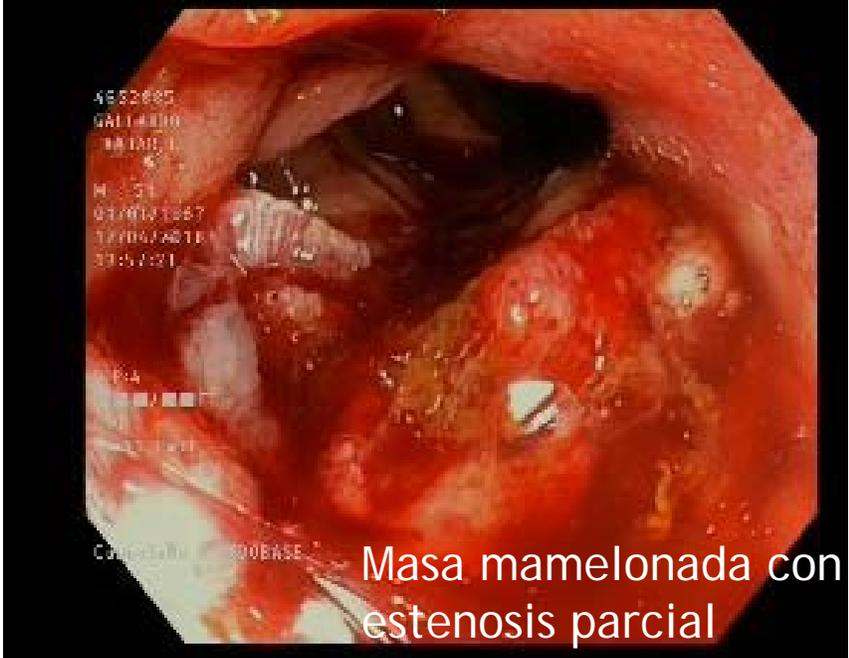

Masa mamelonada con estenosis parcial



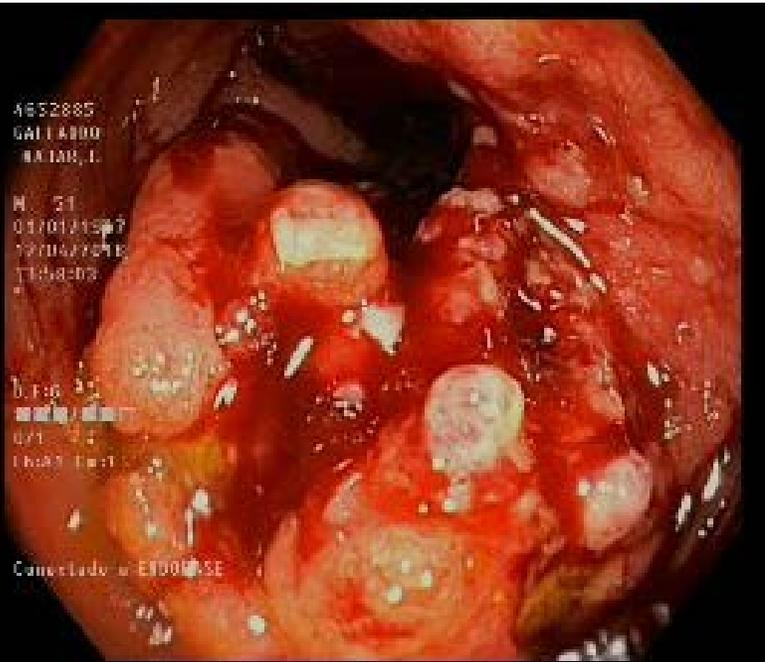

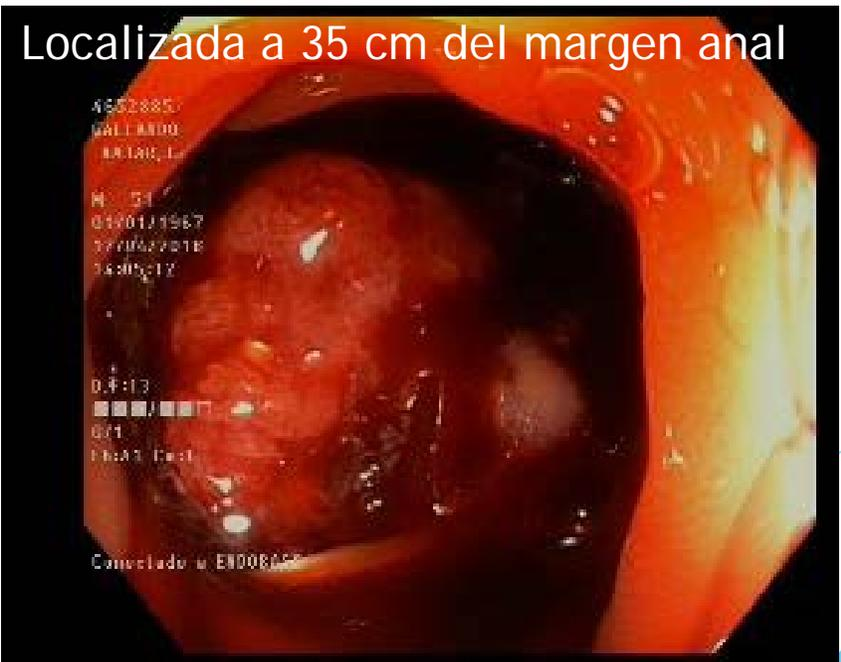

Localizada a 35 cm del margen anal

