

Diagnóstico a primera vista

Víctor Andrés Fierro Rosales

Número de expediente: 2068

Aprobado por la doctora Mar Masiá

- ▶ Varón de 68 años que ingresa por hepatitis procedente de urgencias.
- ▶ Antecedentes: Infección por VIH con buen control y CD4 >500. No RAM. Neoplasia de recto tratada con técnica de Miles (resección de recto, sigma y ano con colostomía) en 2009. TVP + TEP anticoagulado con Sintrom. Tratamiento actual: tamsulosina, Sintrom, Triumeq (abacavir, lamivudina y dolutegravir), atorvastatina.
- ▶ Enfermedad actual: Ingresos por hepatitis desde urgencias. Refiere náuseas, vómitos con intolerancia oral y dolor epigástrico urente en relación a toma de AINEs (ibuprofeno y metamizol) que lleva desde hace una semana por hematoma glúteo. Refiere heces muy oscuras. Desde los últimos meses astenia y pérdida de peso importante.
- ▶ Exploración física: TA: 127/70, FC: 61 BPM, afebril. MEG, C y O. Ictericia de piel y mucosas. ORL: lengua con aspecto sugestivo de infección micótica. ACP: normal.

- ▶ Abdomen: blando, depresible, doloroso a la palpación en hipocondrio derecho, Murphy -, hepatomegalia de 3 traveses de dedo, peristaltismo conservado, eventración pericostomía, bolsa con poco contenido. EEII: no edemas, no signos de TVP. Pulsos palpables.
- ▶ Analítica sanguínea: Urea 98, Creatinina 1,46, Albúmina, Bilirrubina total 0,96, GOT/AST 200, GPT/ALT 147, GGT 425, FA 267, LDH 6147, PCR 36.7, sodio 142, potasio 4.10.
- ▶ Serología: HBsAg negativo, Anti-HBc total positivo, Anti-HBs negativo, Anti-HBc IgM negativo, Anti-virus hepatitis A y C negativos, Anti-*Treponema pallidum* negativos, RPR sífilis negativo. Carga viral VIH indetectable.
- ▶ Gastroscopia: Normal
- ▶ Colonoscopia: Normal
- ▶ TAC torácico y abdominopélvico con contraste IV:

PULMÓN
con contraste





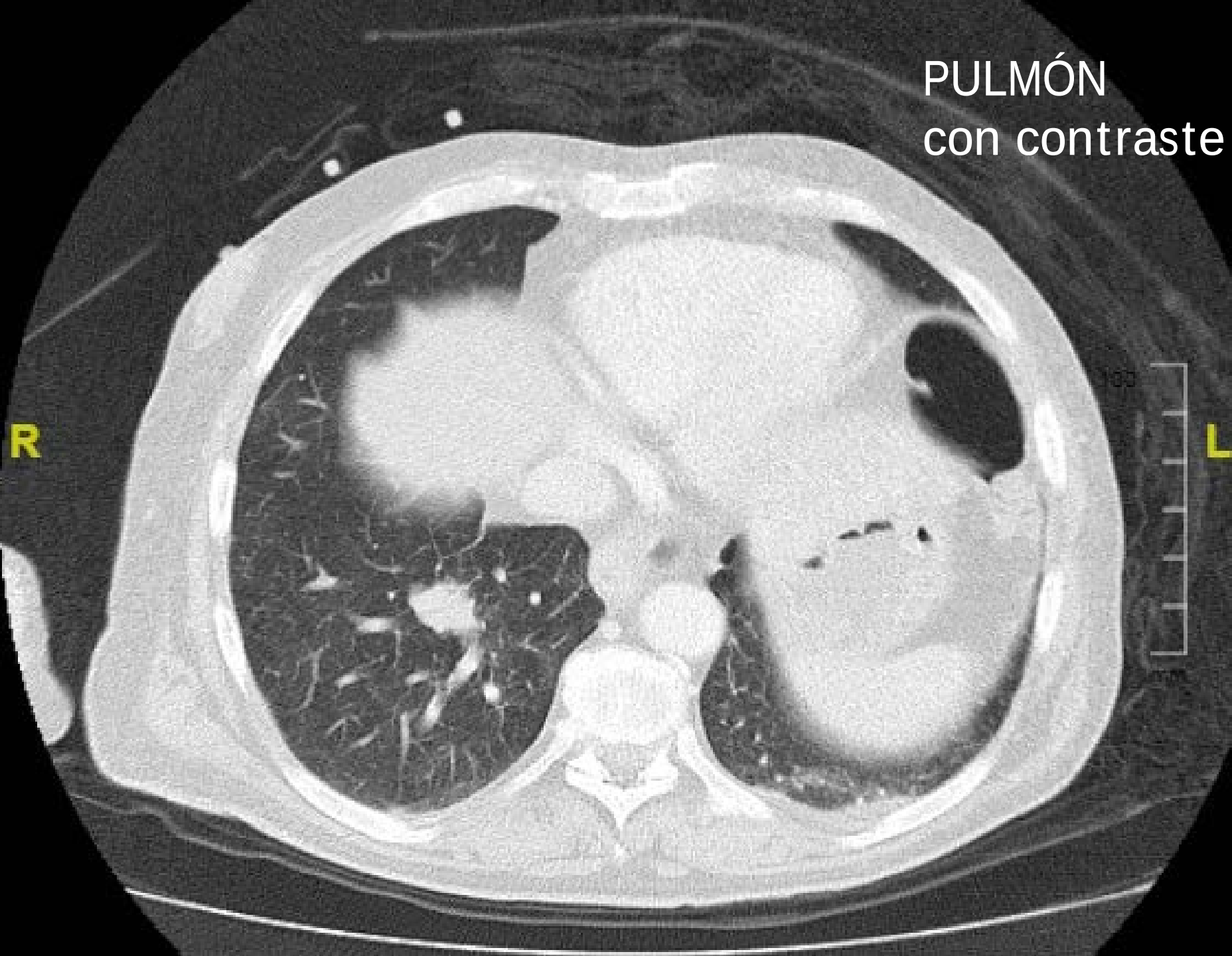

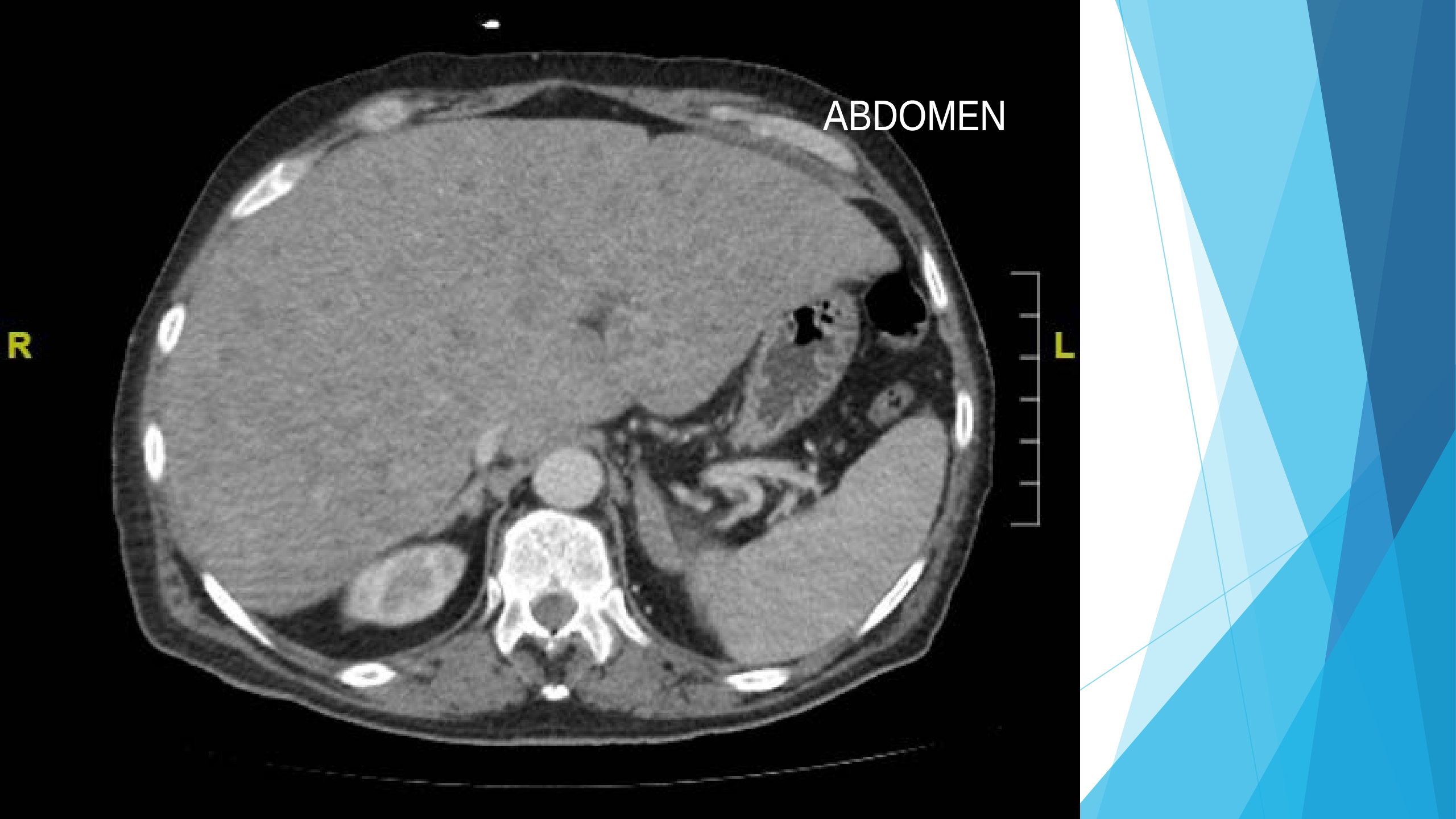

ABDOMEN

R

L

Diagnóstico confirmado por AP:

- ▶ Metástasis de carcinoma de células pequeñas concordante con origen pulmonar

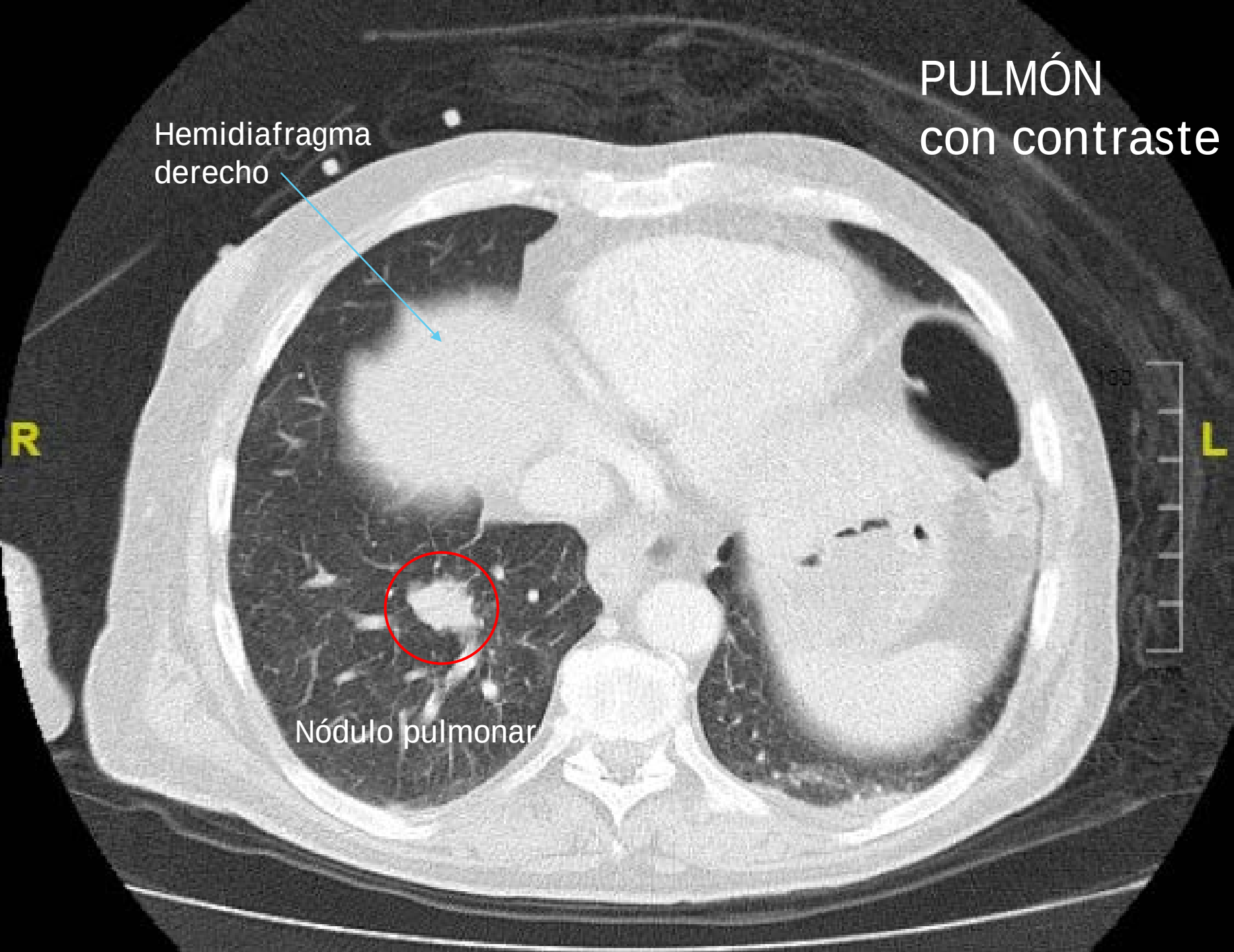

Hepatomegalia con múltiples metástasis

ABDOMEN

R

L



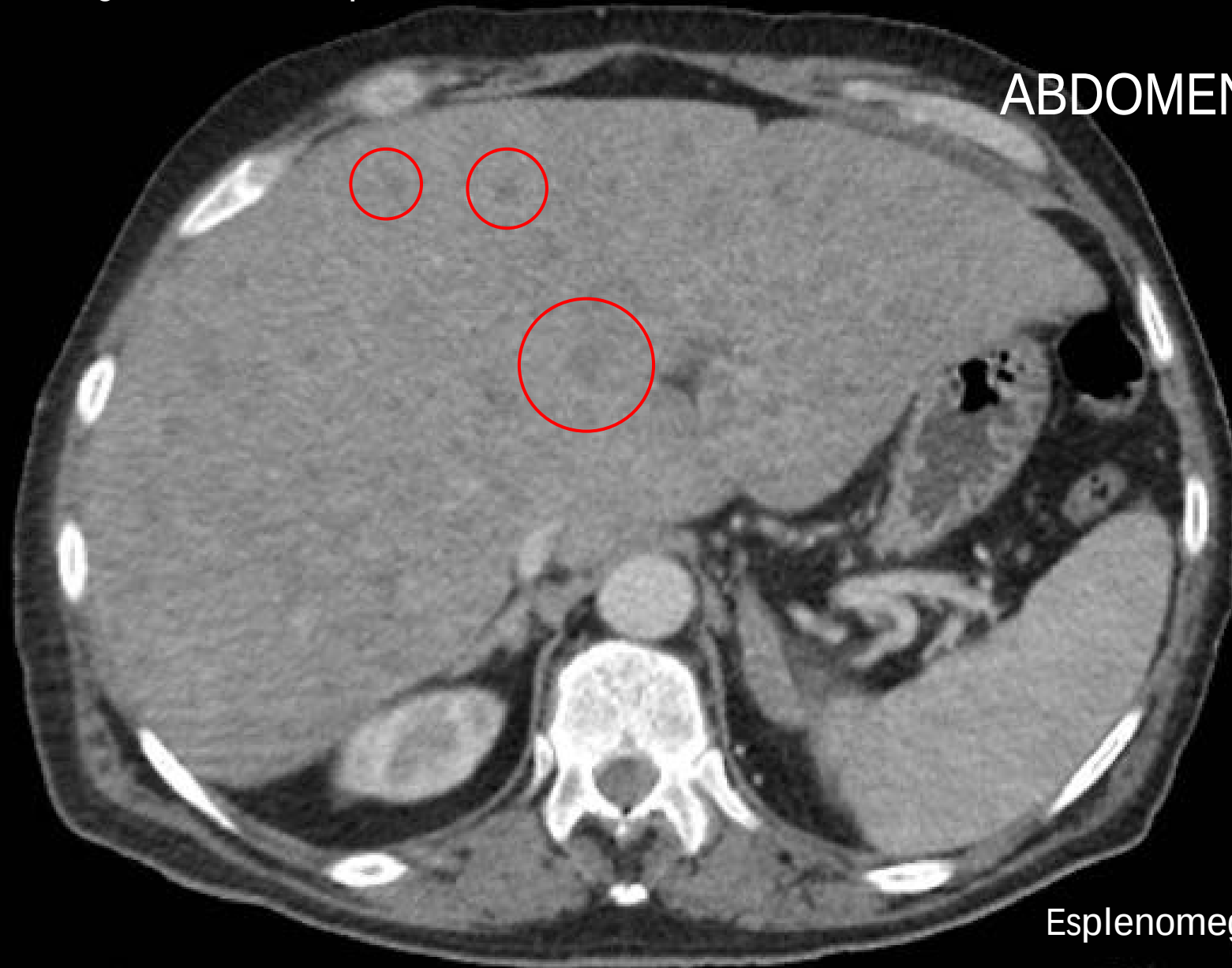

Esplenomegalia