

Caso Clínico

Neumología

Tutorizado por el Dr. Sancho

- Varón, 76 años.
- Ingresó desde urgencias.
- Motivo: Incendio domiciliario.
- No RAMs, HTA, DM2, DLP, en tratamiento y controladas.
- Fumador 40 cigarros/día.
- EPOC, degeneración macular, hipoacusia.
- Cirugías previas: luxación de hombro.

Exploración

- Coma farmacológico, intubación orotraqueal.
- Cara y cuello ennegrecidos por hollín. Mucosa oral ennegrecida. Piel cara y cuello enrojecida.
- AC: rítmico, sin soplos ni ruidos agregados
- AP: MVc, roncus dispersos, sibilanes espiratorios, crepitantes base derecha.
- ABD: blando y depresible, no doloroso, sin signos de irritación peritoneal.
- Extremidades: no edemas, no signos TVP

Pruebas complementarias

- AS: discreta anemia, hiperglucemia (163mg/dl)
- Gasometría arterial: pH 7,32; pCO₂ 45 mmHg; pO₂ 195 mmHg.
- Fibrobroncoscopia: Imágenes: restos hollín en tráquea, mucosa enrojecida y brillante, engrosamiento moderado, tumefacción que bloquea BLSD.
- Microbiología broncoaspirado: Klebsiella pneumoniae sensible.

NAME

ID

1

AGE. SEX 03/14

11/1

COMMENT



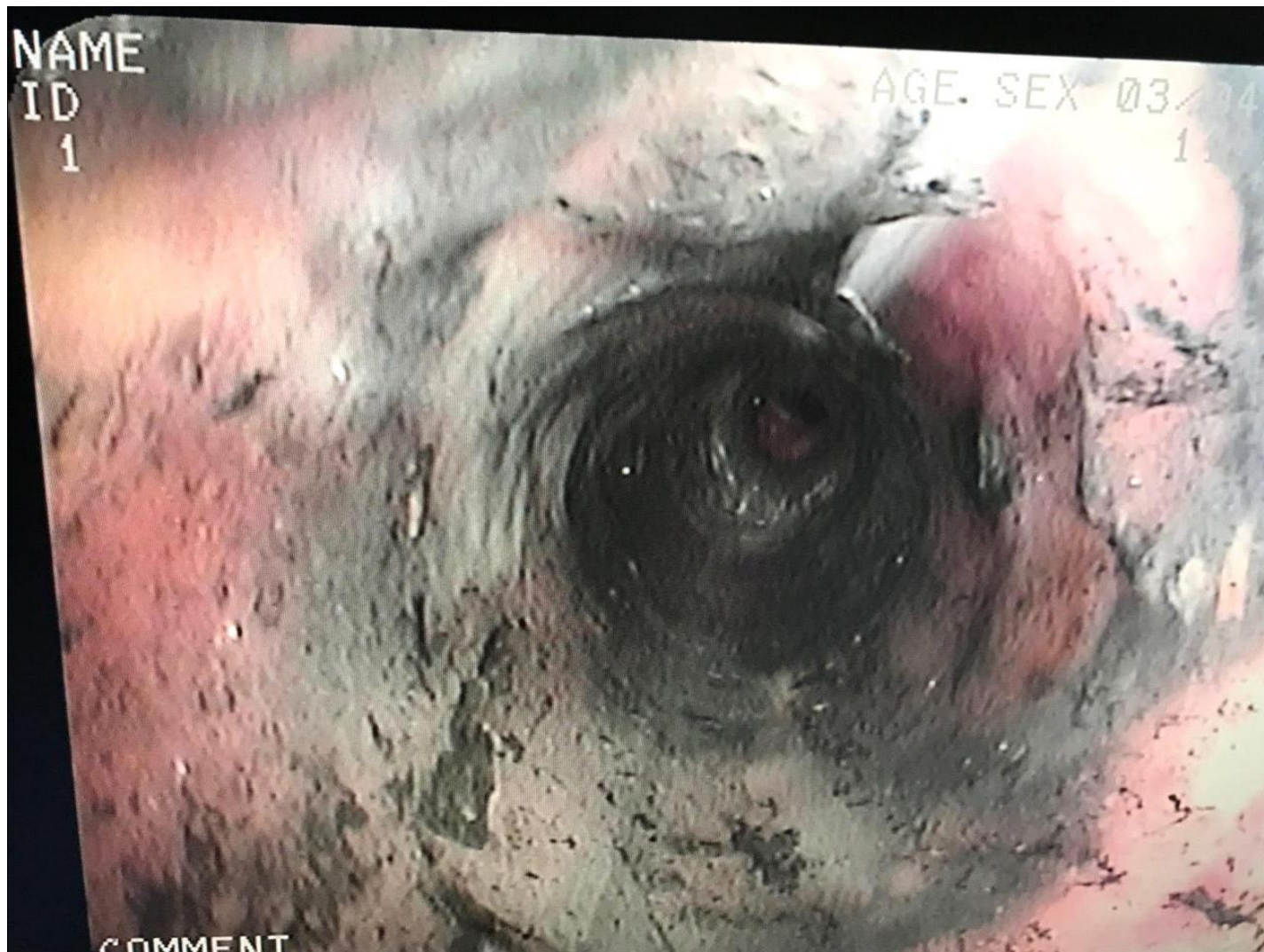

NAME

ID

1

AGE SEX 03/04/2018

11:09:58

COMMENT

Facility

S



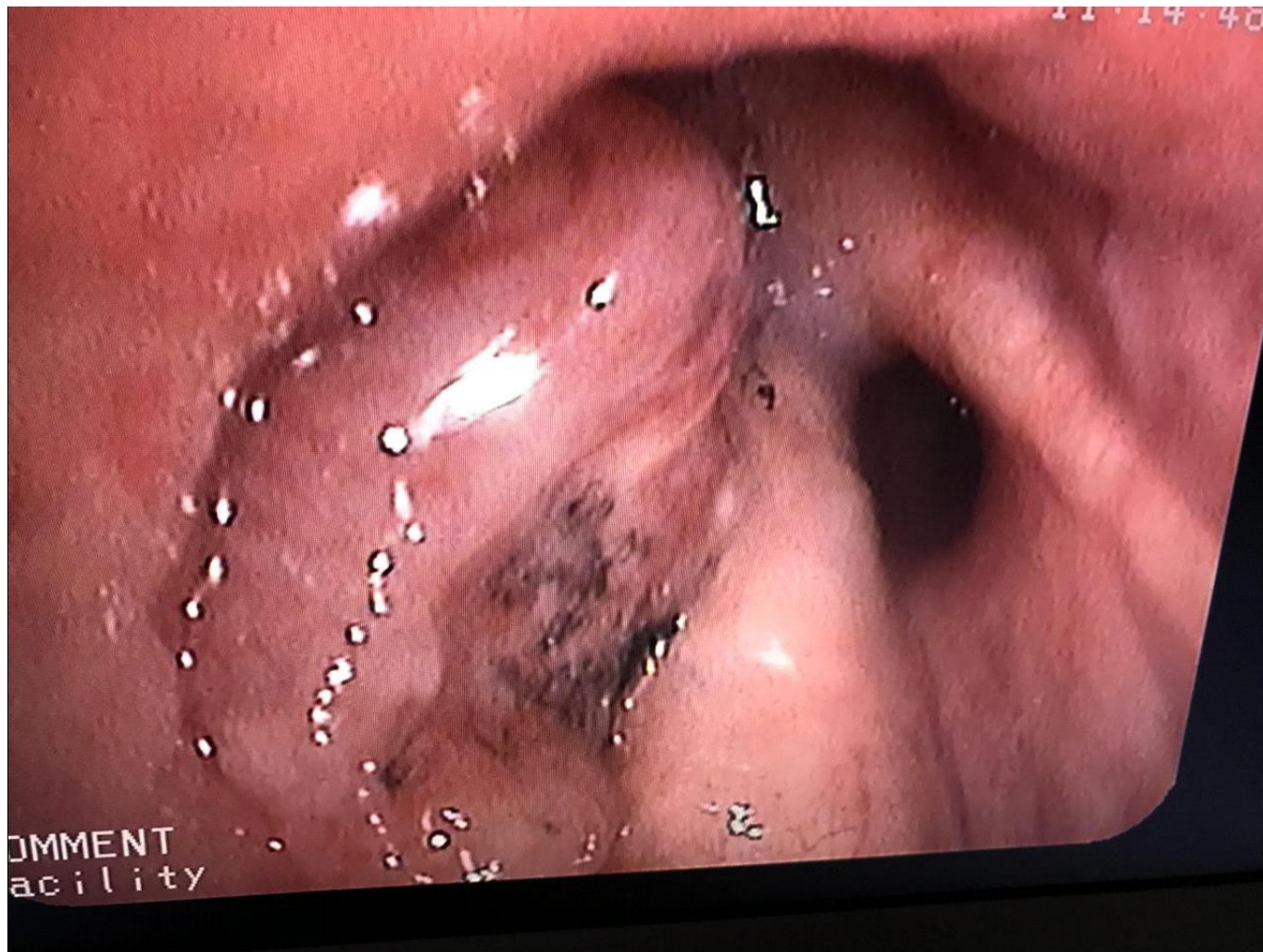

NAME

ID

1

AGE SEX 03



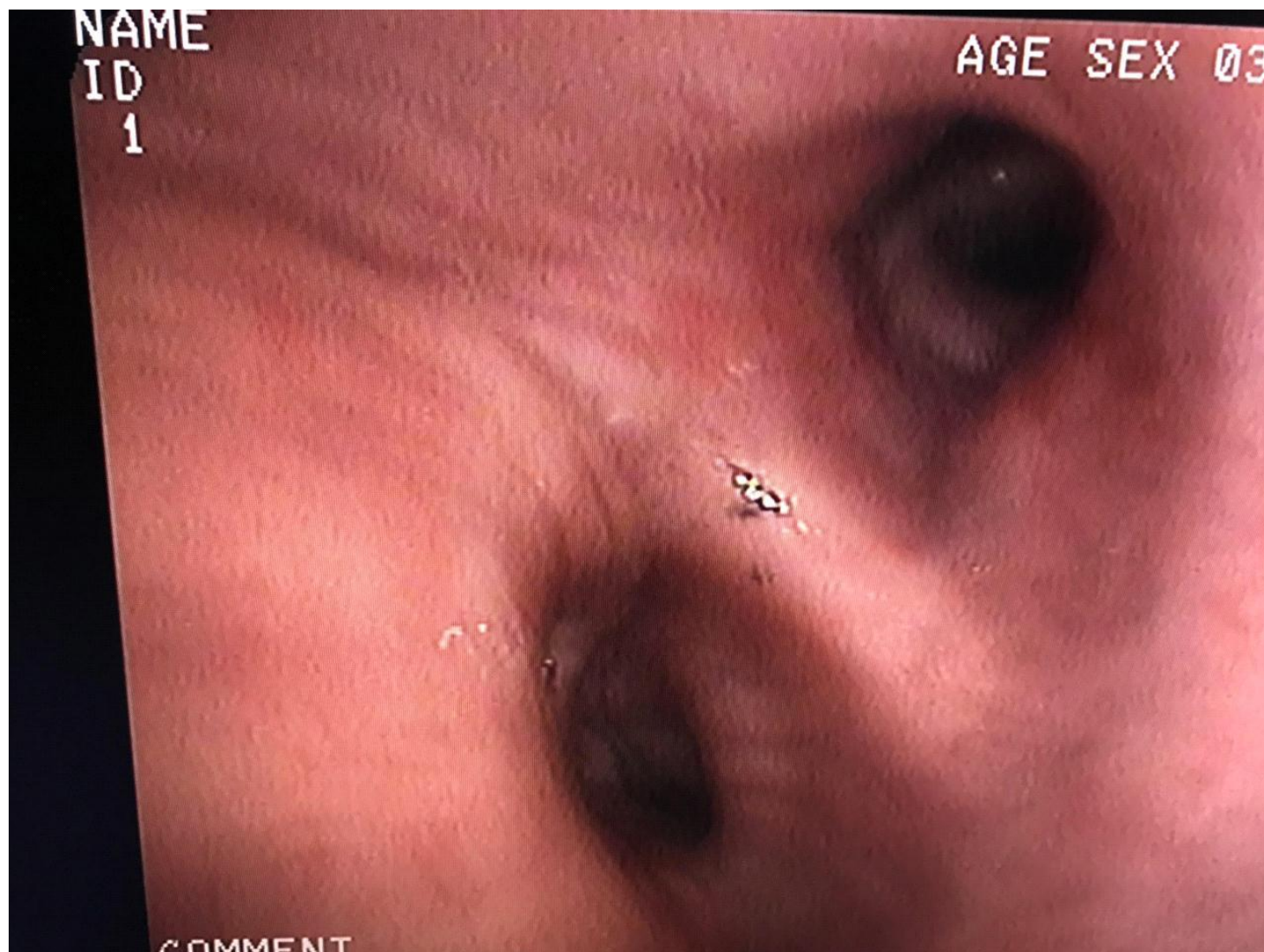

COMMENT

Diagnóstico

- Intoxicación por monóxido de carbono

Diagnósticos secundarios:

- Quemaduras faciales grado 1
- Aislamiento *Klebsiella pneumoniae* en BAS