

Óscar Beneito Pastor
1452

Caso clínico

Ginecología

Tutorizado por la Dra. Pérez
Hospital Universitario Sant Joan

- Mujer de 67 años
- No RAMs, HTA, DM2, DLP, en tratamiento y controladas.
- No hábitos tóxicos
- Antecedentes quirúrgicos: apendicectomía, salpinguectomía bilateral
- No otros antecedentes patológicos de interés
- Acude a revisión ginecológica en la que se le realiza una mamografía de control









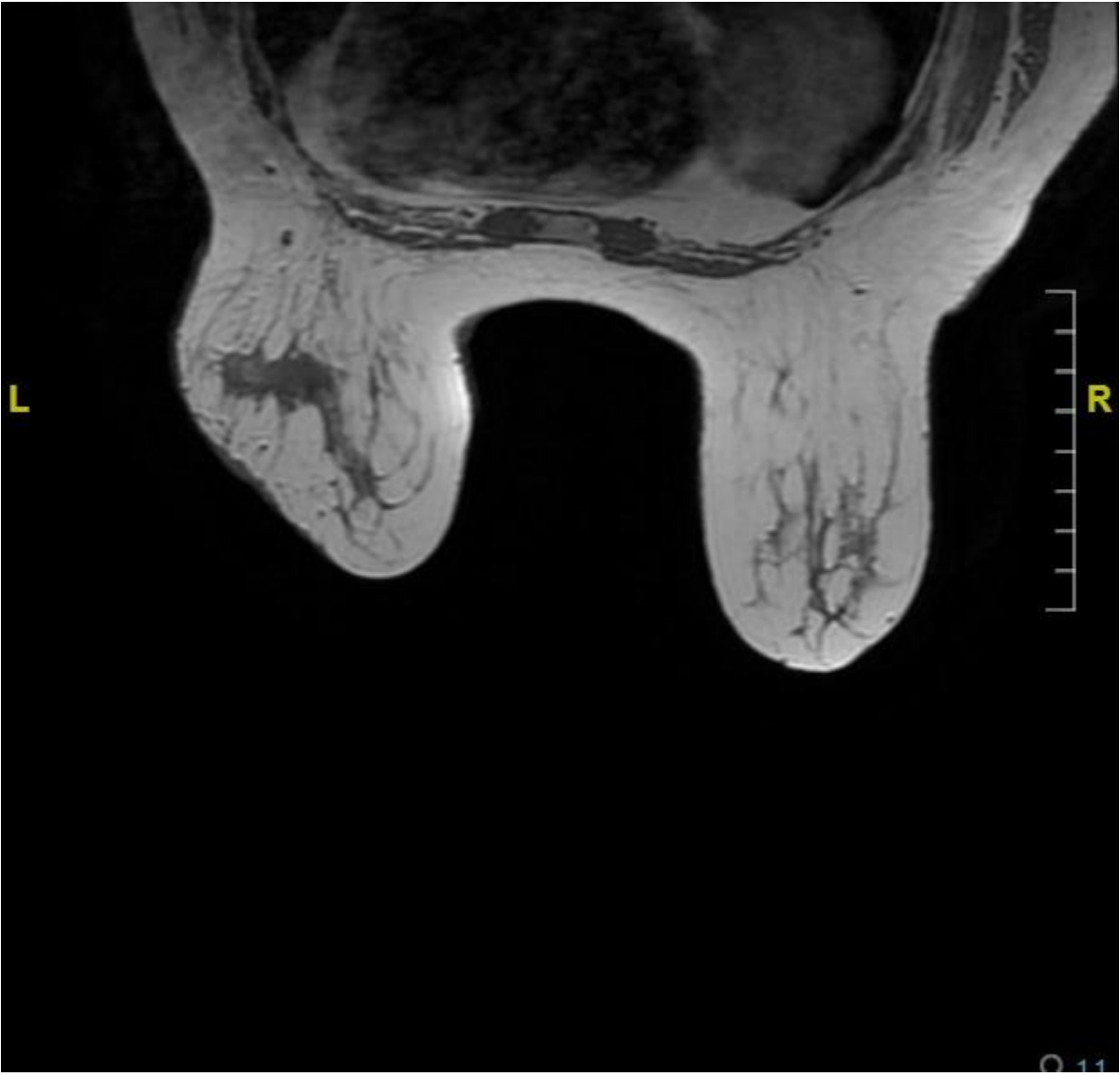

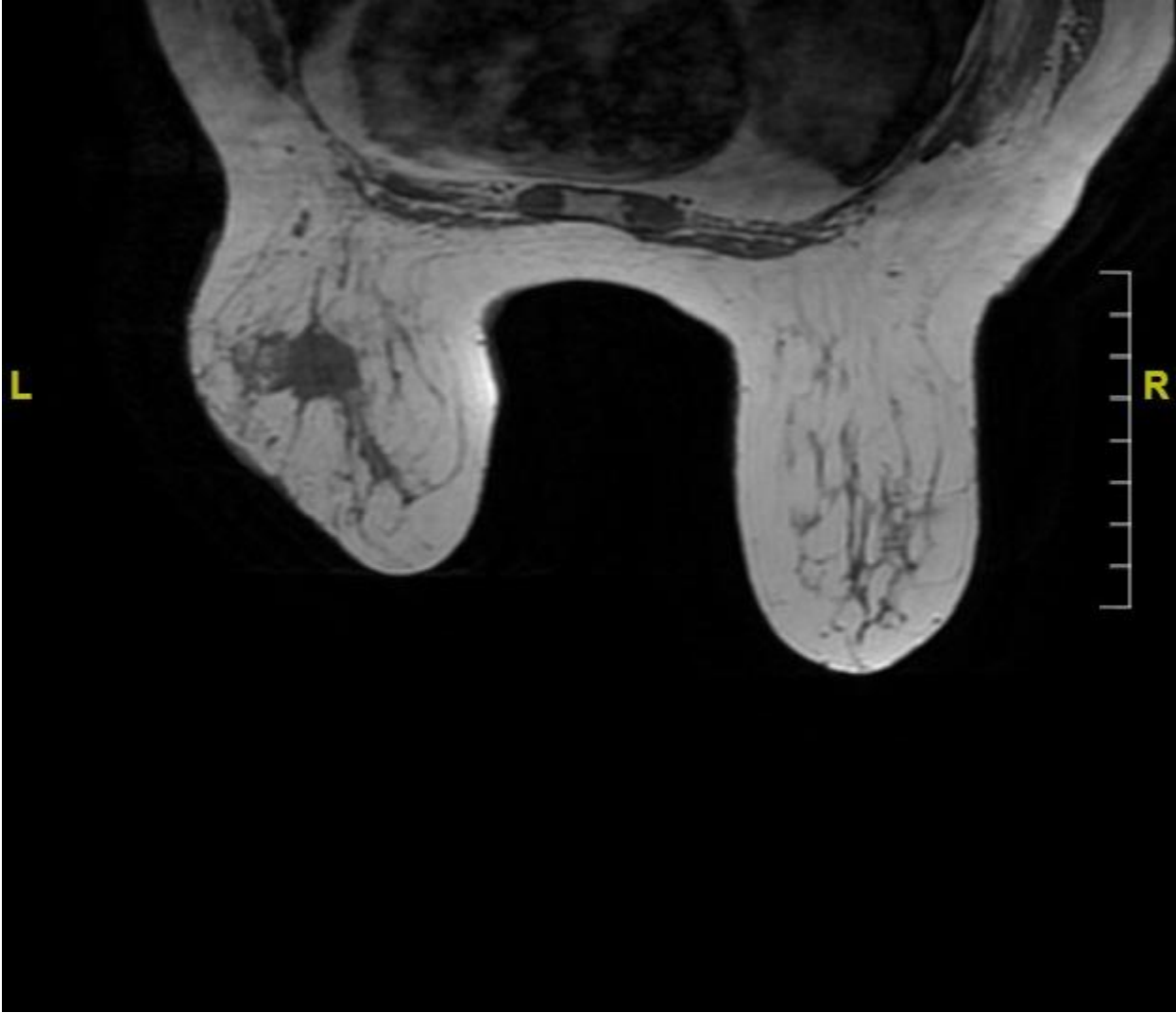

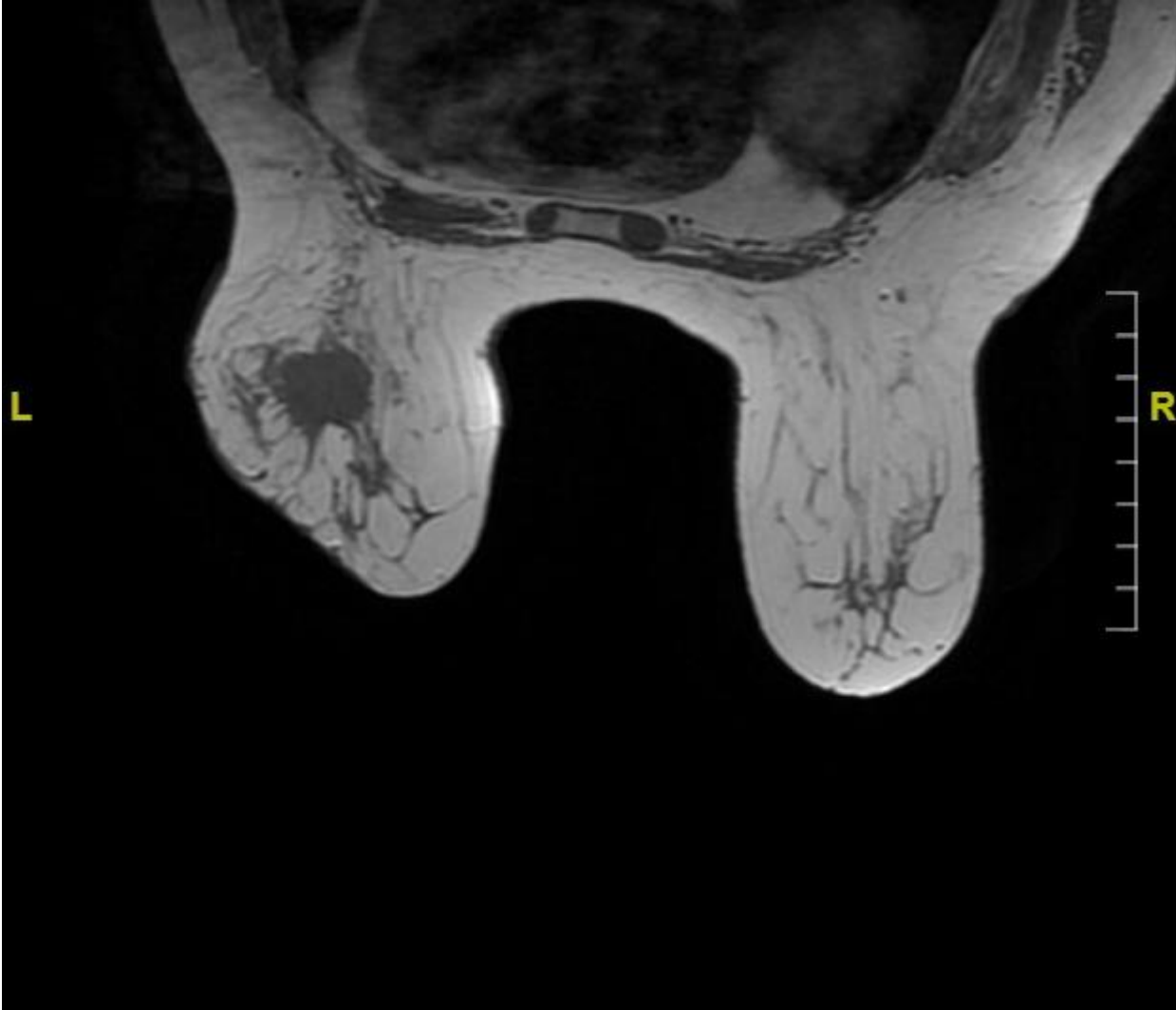

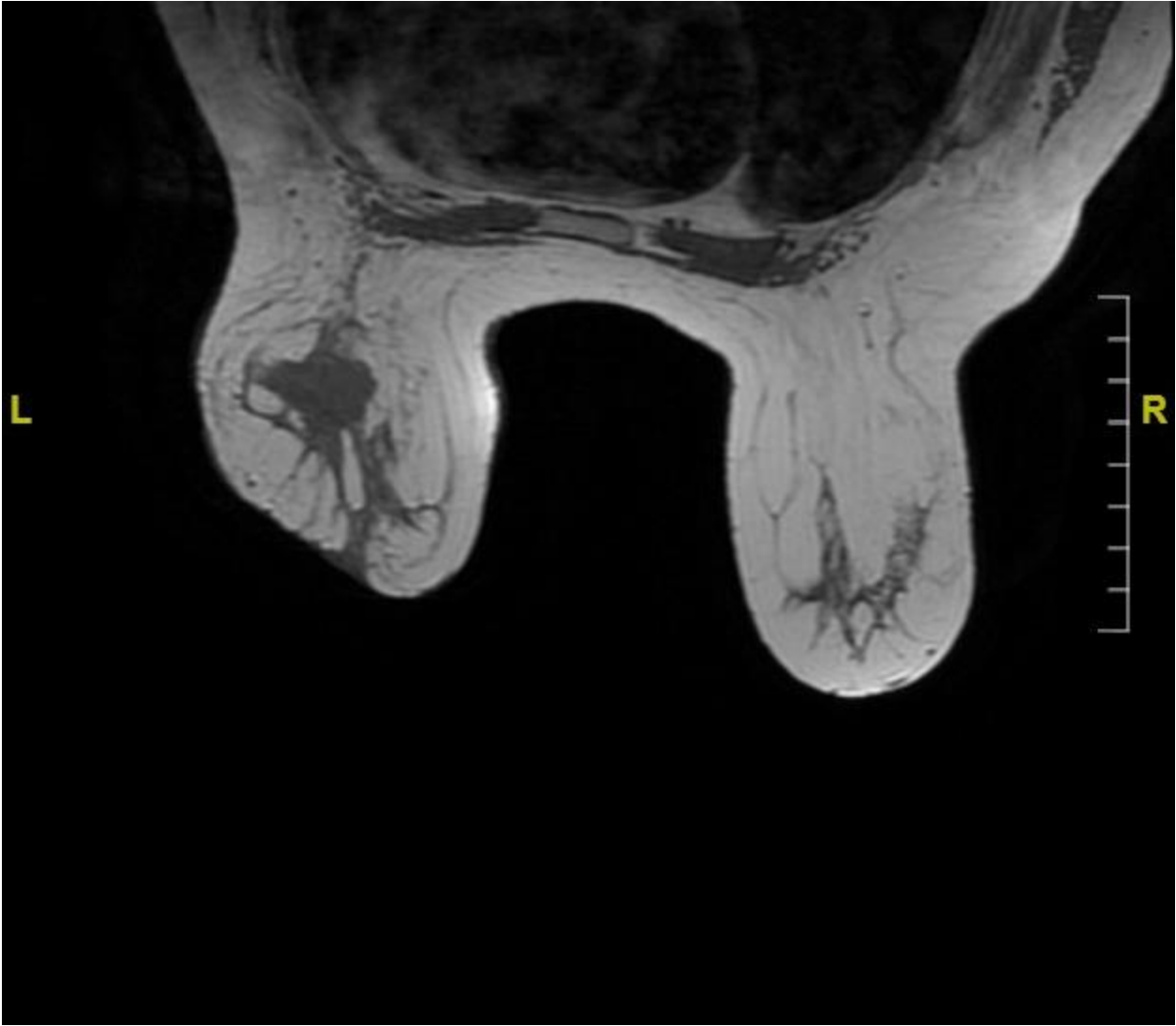

Diagnóstico

- Carcinoma ductal infiltrante en mama izquierda
- TNM: T2N1M0
- Se programa mastectomía radical izquierda y linfadenectomía axilar izquierda