

TALLERES INTEGRADOS III. CASO CARDIOLOGÍA

AUTORIZADO POR DR. BERTOMEU

ANASTASIYA TORBA KORDYUKOVA (N EXP: 1561)

ANTECEDENTES + ENF ACTUAL

- Mujer de 37 años que acude a Urgencias por presentar desde hace 1 mes aumento de disnea y fatiga muscular con esfuerzos habituales, además de mareo ocasional sin pérdida de conocimiento. Niega dolor torácico, palpitaciones u otra sintomatología.
- RAM a codeína. No HTA. No DM. No DLP. Fumadora (3 paq/ año). No hábito alcohólico. Sdme de Turner. Reparación válvula mitral tricúspide, cierre de ductus arterioso persistente de manera percutánea (2013). Antecedente de hígado graso con colelitiasis asintomática en tratamiento y seguimiento. Litiasis renal izquierda de 5mm (2017). Hipotiroidismo. Portadora de anillo vaginal hormonal por amenorrea. Portadora de audífonos bilaterales por colesteatoma.
- Iqx: amigdalectomía.

EXPLORACIÓN

- TA: 132/69 mmHg // FC: 38 lpm // Sat: 98% (FiO2 21%) // T: 36,9° C
- BEG. Conscente y orientada. Normocoloreada. Normohidratada. Afebril.
- Pectus carinatum.
- AC: tonos rítmicos, no soplos, no roces.
- AP: MVC
- MMII: no edemas, no signos de TVP

EXPLORACIÓN COMPLEMENTARIA

- Se realiza ECG



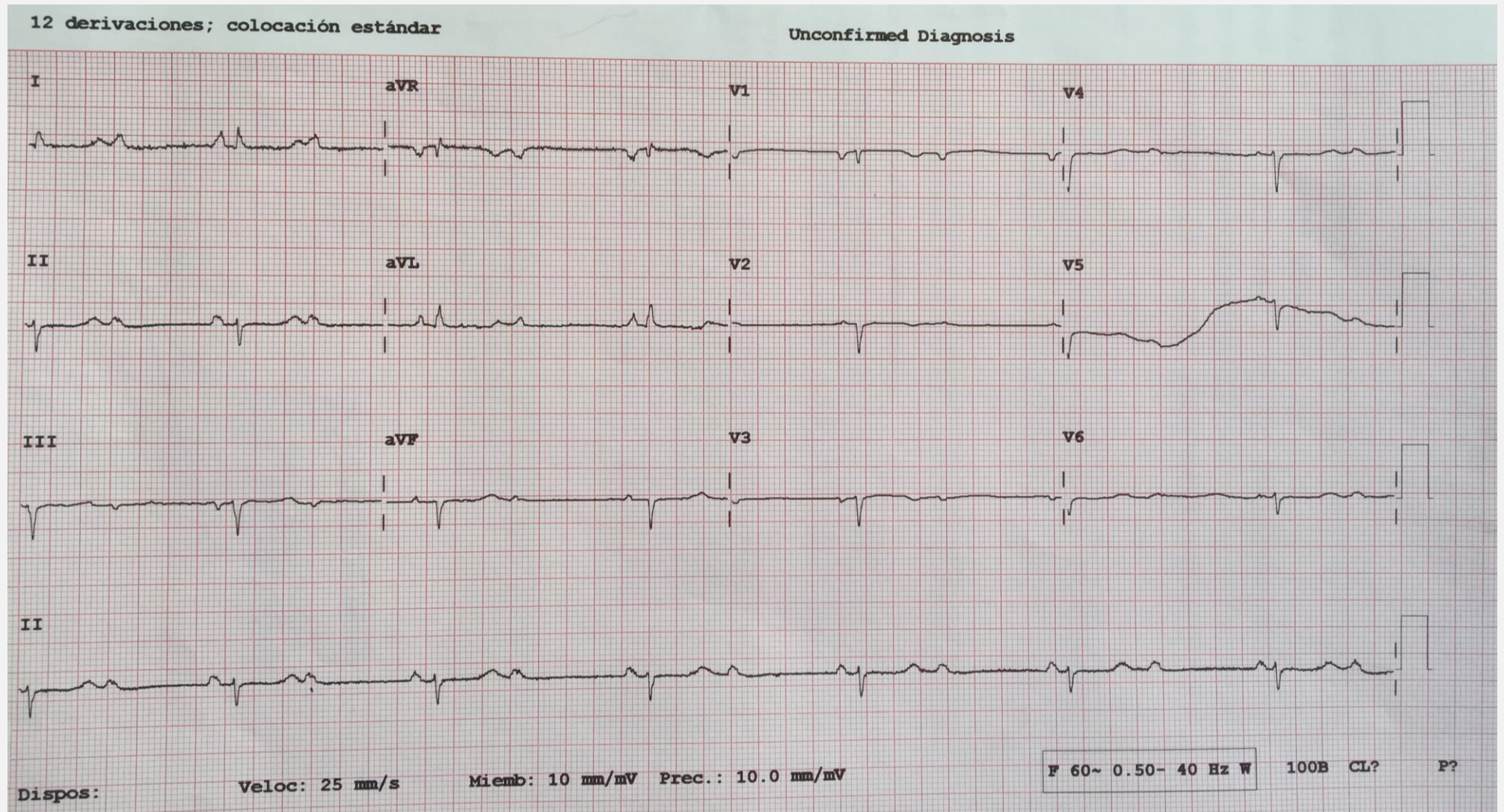

RESOLUCIÓN

- **Bloqueo AV 2:1** » ritmo sinusal
- frecuencia 38 lpm
- **Tratamiento:** se decide colocación de marcapasos
- En la radiografía se aprecia colocación de catéteres a través de la VCS izquierda (la paciente presentaba doble vena cava superior)

