TALLERES INTEGRADOS III.
DIAGNOSTICO POR IMAGEN. MEDICINA INTERNA

AUTORIZADO POR DR SEGUÍ

ANSTASIYA TORBA KORDYUKOVA
N EXP: 1561

ANTECEDENTES + ENF ACTUAL

- Mujer de 86 años traída desde residencia por presentar tos, disnea intensa, sudoración y náuseas mientras comía.
- No refiere tos, expectoración ni fiebre los días previos. Refiere problemas para tragar la comida, habiendo presentado en otras ocasiones neumonías por broncoaspiración.
- Alérgica al optalidón. HTA, no DM, no DLP. Portadora de oxígeno domiciliario. Ex fumadora desde 2014 (45 paq/año). Miocardiopatía dilatada isquémica con función sistólica severamente deprimida (stent en coronaria derecha hace más de 10 años). IAMSEST en 2016. Enfermedad severa de la descendente anterior tratada con revascularización percutánea mediante stent farmacoactivo. Portadora de marcapasos por BAV en 2014. Insuficiencia renal crónica. Hipotiroidismo. Osteoporosis.

EXPLORACIÓN

- EXPLORACIÓN:
- T°: 36,7° C // TA: 138/73 mmHg // FC: 97lpm // Sat: 90%
- Consciente y orientada. Lenguaje conservado.
- Disneica en reposo con uso de músculos accesorios abdominales
- AC: rítmica sin soplos
- AP: roncus bilateral (ligeros sibilantes)
- ABD: blando y depresible, no organomegalias, no masas, no dolor a la palpación (Murphy y Blumberg -).
- MMII: edema con fóvea.

PRUEBAS COMPLEMENTARIAS: PLACA DE TÓRAX

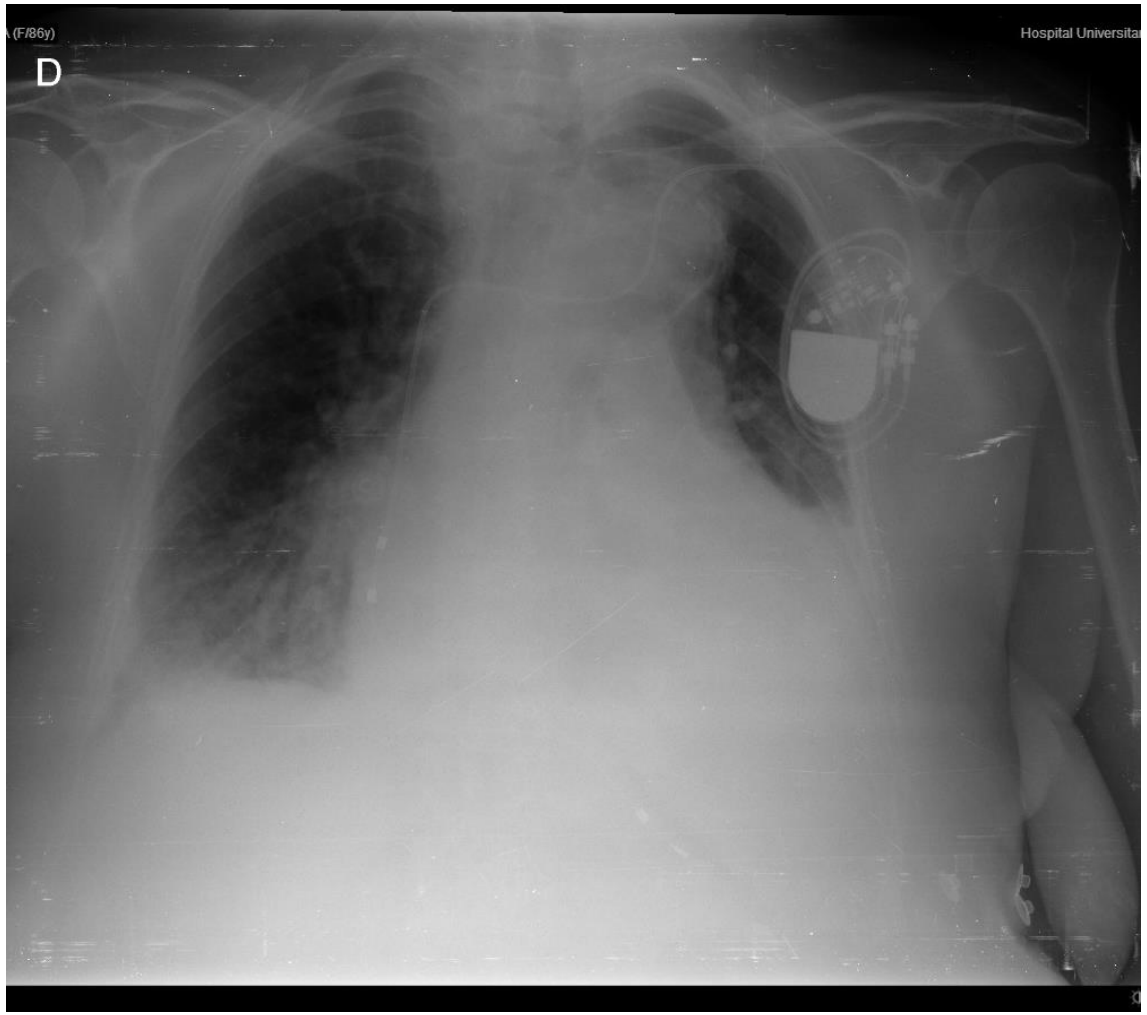

RESOLUCIÓN

- ICT > 0,5
- Derrame pleural izquierdo
- DX: broncoaspiración + descompensación de insuficiencia renal crónica.