CASO CLÍNICO ORL

SERGIO MOMPEÁN RODRÍGUEZ
EXP. 1145

TUTORIZADO POR DR. ALEMANY HGUA

- Paciente de 45 años que acude a consultas externas por bultoma en cuello
- Se le realiza TAC



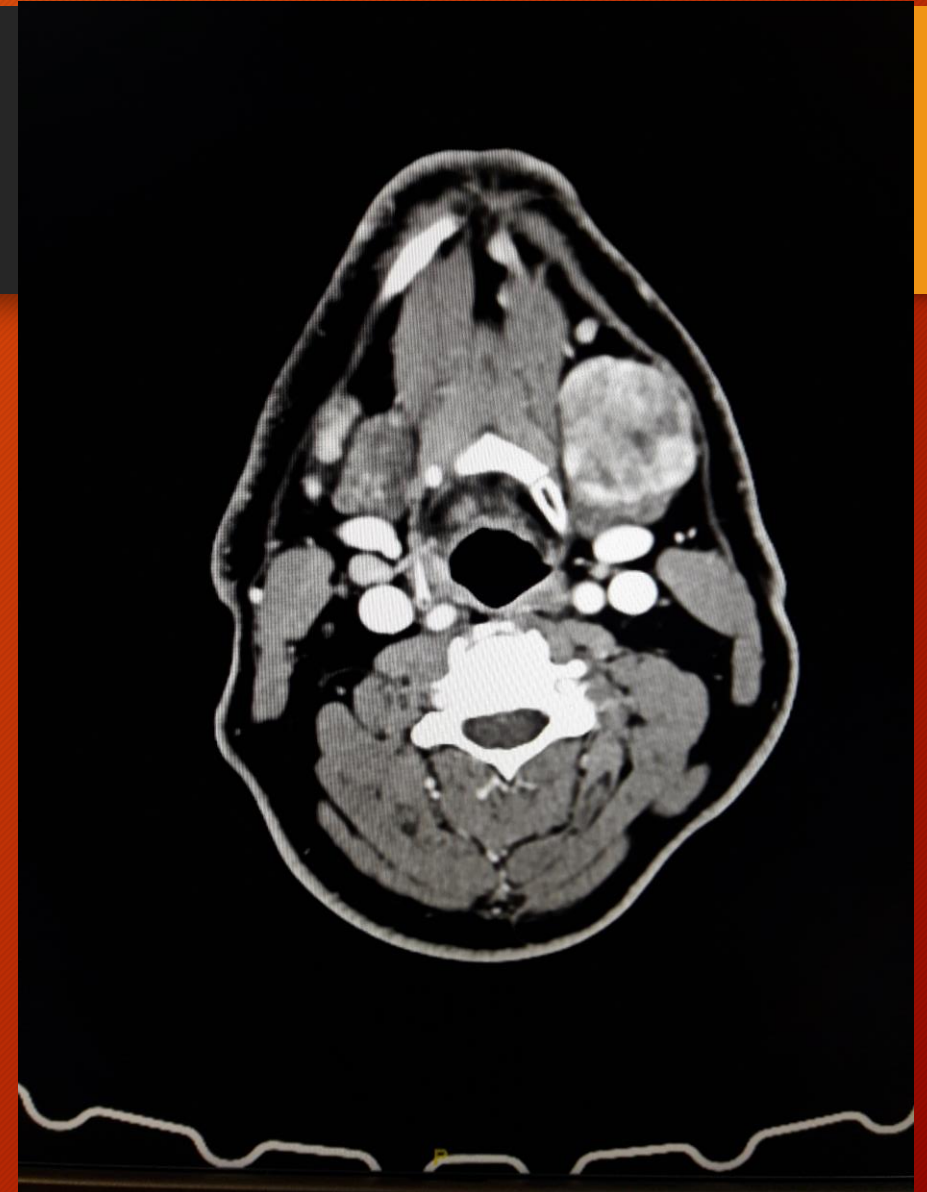

Diagnóstico

- Tumoración en glándula submaxilar
- Plan: exéresis con posterior colocación de drenaje.