



UNIVERSITAS  
*Miguel Hernández*

# TALLERES INTEGRADOS III BANCO DE IMÁGENES

UNIDAD DE ENFERMEDADES INFECCIOSAS

HOSPITAL GENERAL UNIVERSITARIO DE ELDA

D. JOSE MIGUEL RODRÍGUEZ RUIZ. EXP 1500

IMAGEN APROBADA POR DRA. MÓNICA ROMERO

**MC:** PACIENTE DE 83 AÑOS QUE ACUDE A URGENCIAS POR DISNEA, MUCOSIDAD Y EDEMAS.

**AP:** RAM A PENICILINA.

- HTA, DLP, NO DM.
- EXFUMADOR DE 110 AÑOS/PAQUETE.
- EPOC GRAVE FENOTIPO BRONQUITIS CRÓNICA AGUDIZADOR.
- INSUFICIENCIA RESPIRATORIA CRÓNICA.
- IAM INFERIOR EN 2006. FEVI 45%. CLÍNICAMENTE ESTABLE.
- INSUFICIENCIA VENOSA EN PIERNA IZQ A LA ESPERA DE VALORACIÓN QUIRÚRGICA.
- TROMBOSIS VENOSA PROFUNDA EN PIERNA DERECHA EN OCTUBRE 2005.
- INSUFICIENCIA RENAL CRÓNICA ESTADIO 3 EN RELACIÓN CON HIPOVOLEMIA.
- ANEMIA MICROCÍTICA MULTIFACTORIAL.
- RECTORRAGIA EN ABRIL 2016.
- MÚLTIPLES INGRESOS POR NEUMONÍA.
- IQX: MENISTECTOMÍA, CARATAS, DESPRENDIMIENTO RETINA Y FÍSTULA ANAL.

- **EA:** PACIENTE QUE REFIERE DESDE HACE VARIOS DÍAS, AUMENTO DE SU DISNEA HABITUAL ACOMPAÑADO DE TOS Y EXPECTORACIÓN BLANQUECINA SIN FIEBRE NI DOLOR TORÁCICO. DISMINUCIÓN DE LA DIURESIS CON AUMENTO DE EDEMAS BIMALEOLARES, AUMENTO DE SU ORTOPNEA Y DPN.
- **EXP:** TEMPERATURA 36,2°. FC:123, SATO2: 79% CON 2LPM, TA: 140/71.

**MEG.** TAQUIPNEICO, CON USO DE MUSCULATURA ACCESORIA.

**AC:** TAQUICARDICO.

**AP:** SIBILANCIAS ESPIRATORIAS DIFUSAS CON CREPITANTES BIBASALES.

**ABD:** NO DOLOROSO.

**EEII:** EDEMAS BIMALEOLARES CON FÓVEA ++ HASTA RODILLAS.



1-Dec-1934  
RX TORAX, PA O AP  
AP horizontal  
Se:1  
Im:1



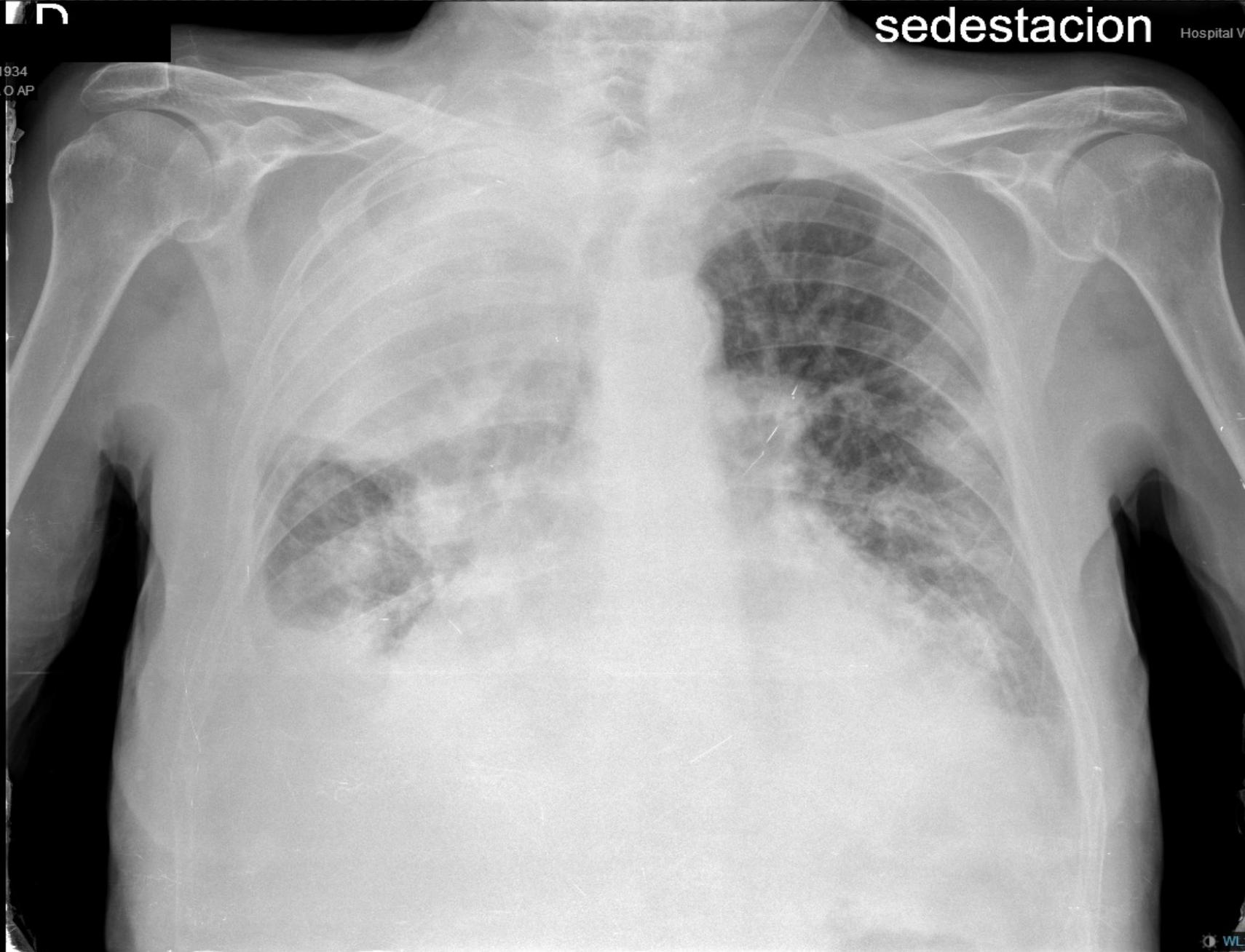

**PLACA DE TÓRAX:**

**NEUMONÍA VS PROCESO NEOPLÁSICO / METASTÁSICO**

**DERRAME PLEURAL BILATERAL**

**DERRAME PERICÁRDICO**

**BRONCOESPASMO**