



UNIVERSITAS
Miguel Hernández

TALLERES INTEGRADOS III BANCO DE IMÁGENES

SERVICIO DE CARDIOLOGÍA

HOSPITAL GENERAL UNIVERSITARIO DE ELDA

D. JOSE MIGUEL RODRÍGUEZ RUIZ. EXP 1500

IMAGEN APROBADA POR DR. FRANCISCO GONZALEZ

MC: Paciente de 42 años que refiere disnea súbita y dolor centro torácico

AP: RAM a Lincosamina

- No HTA, no DM, no DLP.
- TBC previa.
- Algodistrofia muñeca derecha en seguimiento. Le realizan bloqueos en ganglio estrellado.
- TTO habitual: Paracetamol, Zaldiar, Diazepam, Omeprazol y Tryptizol.

EA: Refiere esta mañana disnea y dolor centrotorácico que se irradia a cuello y MSI acompañado de nerviosismo. Atendida en mutua, mejora con nitroglicerina y diazepam sublingual. Se le da alta en el lugar. Más tarde, tras nuevo episodio de disnea y dolor torácico, acude al servicio de urgencias.

EXP: T° 36,1°, FC: 106, SatO2: 98%, TA: 126/93. CyO. BEG, NH, NN, NC.

AC: Rítmica, sin soplos

AP: MVC, sin ruidos sobreañadidos.

Abdomen: Anodino.

EEl: no edemas.

M... NO ELE...
ID Pa... 9329
09/5...
12/5/23



UNIVERSITAS

Miguel Hernández

113 lpm
100/90 mmHg

RECUPER.
#1
04:50

BRUCE
0.0 km/h
0.0 %

HOSPITAL GENERAL DE ELDA

Medido a 80ms Pos J (10mm/mV)
Puntos Automáticos

Deriv	ST(mm)	Deriv	ST(mm)
I	0.25	V1	0.20
II	0.30	V2	0.65
III	0.10	V3	0.25
aVR	-0.30	V4	0.30
aVL	0.10	V5	0.35
aVF	0.20	V6	0.40



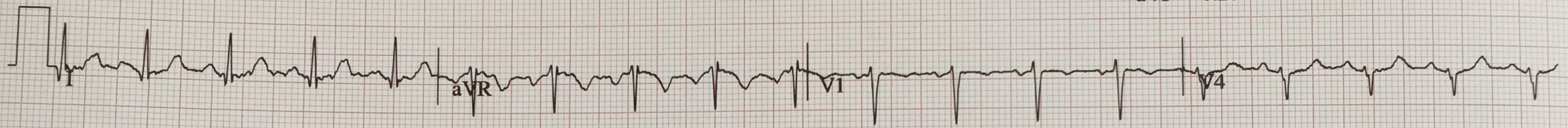

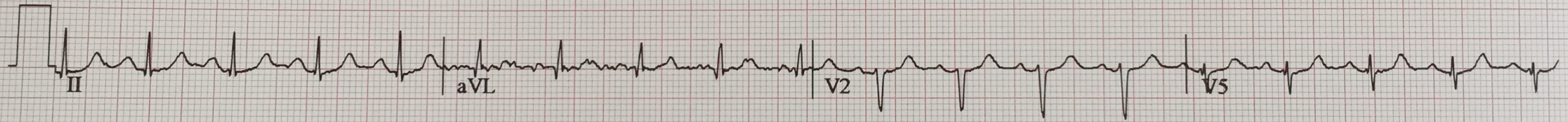

ECG:

RITMO SINUSAL.

(EL ELECTRO MÁS DIFÍCIL DE DIAGNÓSTICAR EN UN PACIENTE CON DOLOR TORÁCICO, OPRESIVO, IRRADIADO ES ESTE, EN EL QUE NO SE VE ALTERACIÓN ALGUNA.



UNIVERSITAS
Miguel Hernández