

Servicio de Neumología

Hospital Universitario de San Juan

Jorge Sánchez Gómez (1665)

Caso aprobado por: Dr. José Sancho

- Motivo de consulta: Dolor en HCD.
- Enfermedad actual: Varón de 54 años. Refiere dolor en HCD con náuseas y vómitos biliosos, disnea y fiebre de 3 días de evolución. El dolor aumenta con la inspiración profunda. Afirma consumo de tóxicos recientemente.
- Exploración física: 117/63 mmHg; 106 lpm; Sat O₂: 92% (sin oxígeno); T^a: 38,4°C. Dolor en la palpación profunda de HCD y Murphy +. Resto de la exploración anodina.
- Pruebas complementarias: *Analítica*: leucocitosis con linfopenia y neutrofilia. *Gasometría arterial*: Insuficiencia respiratoria (pO₂: 58,4 mmHg) y alcalosis respiratoria con hipocápnea.

Radiografía de tórax:



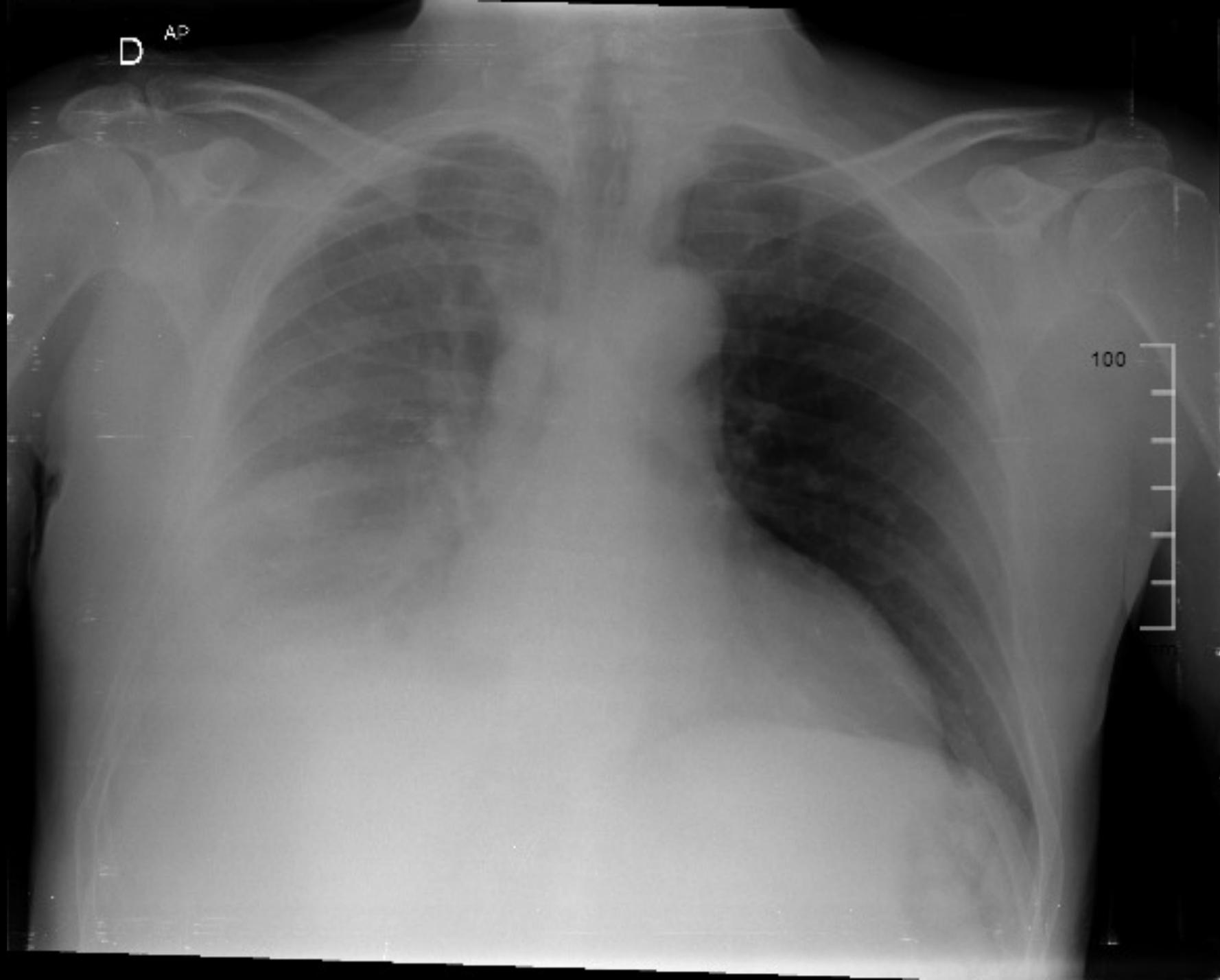

Diagnóstico:

- *Rx de tórax*: Condensación en lóbulo inferior derecho con pinzamiento del seno costofrénico derecho.
- ***Diagnóstico***: Neumonía Adquirida en la Comunidad de LID.