

Servicio de Digestivo

*Hospital Universitario de San Juan*

Jorge Sánchez Gómez (1665)

Caso aprobado por: Dr. Martínez Egea

- Motivo de consulta: Dolor en epigastrio
- Enfermedad actual: Mujer de 65 años que acude a Urgencias refiriendo epigastralgia. A la exploración, presenta leve ictericia mucocutánea, prurito y síndrome constitucional (refiere pérdida de peso).
- Pruebas complementarias:
  - *Analítica*: Bilirrubina total de 9,6 mg/dL, patrón de citolisis (elevación de AST y ALT), y patrón de colestasis (elevación de FA y GGT). CA 19.9 de 890.
  - *TAC*:



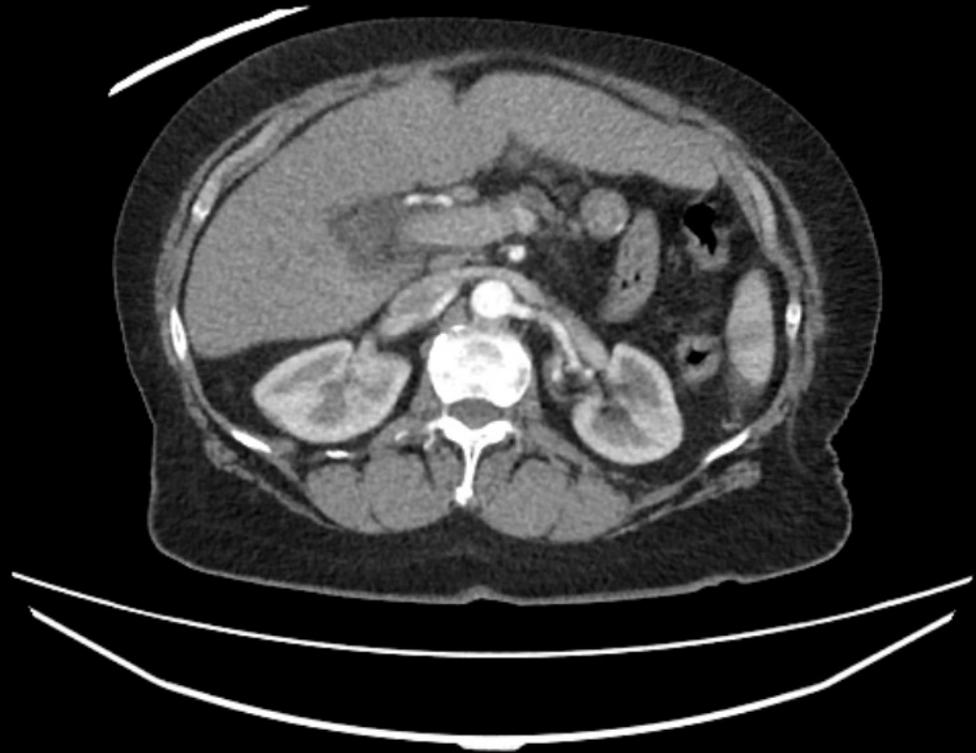

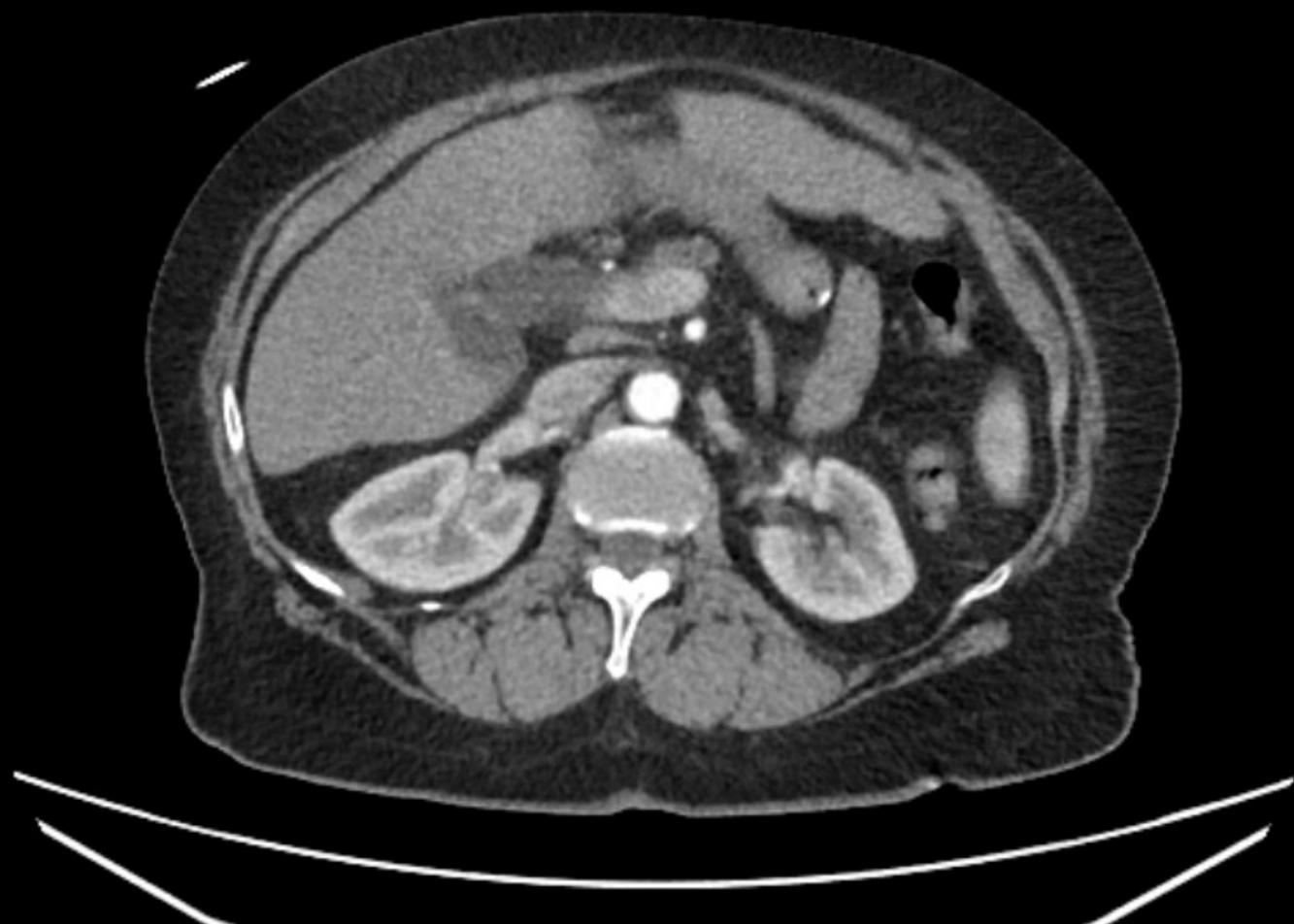

# Diagnóstico:

- *TAC*: se observa un aumento de densidad en la cabeza del páncreas, con un respectivo aumento del tamaño.
- ***Diagnóstico***: Neoplasia de cabeza páncreas con obstrucción de la vía biliar.