

CASO CLÍNICO DIGESTIVO

TALLERES INTEGRADOS III
HOSPITAL GENERAL UNIVERSITARIO DE ALICANTE

Irene Rojas Butrón – N°exp: 1464

Aprobado por: Dr. José María Palazón

RESUMEN DEL CASO

Mujer de 90 años que ingresa por vómitos en poso de café desde hace un día.

Anamnesis:

- No RAM
- Úlcera gástrica por toma de AAS hace más de 10 años.
- Anemia ferropénica.
- Hipotiroidismo

Exploración física: anodina.

Sospecha diagnóstica: vómitos en poso de café.

Plan: Se solicita una GASTROSCOPIA URGENTE



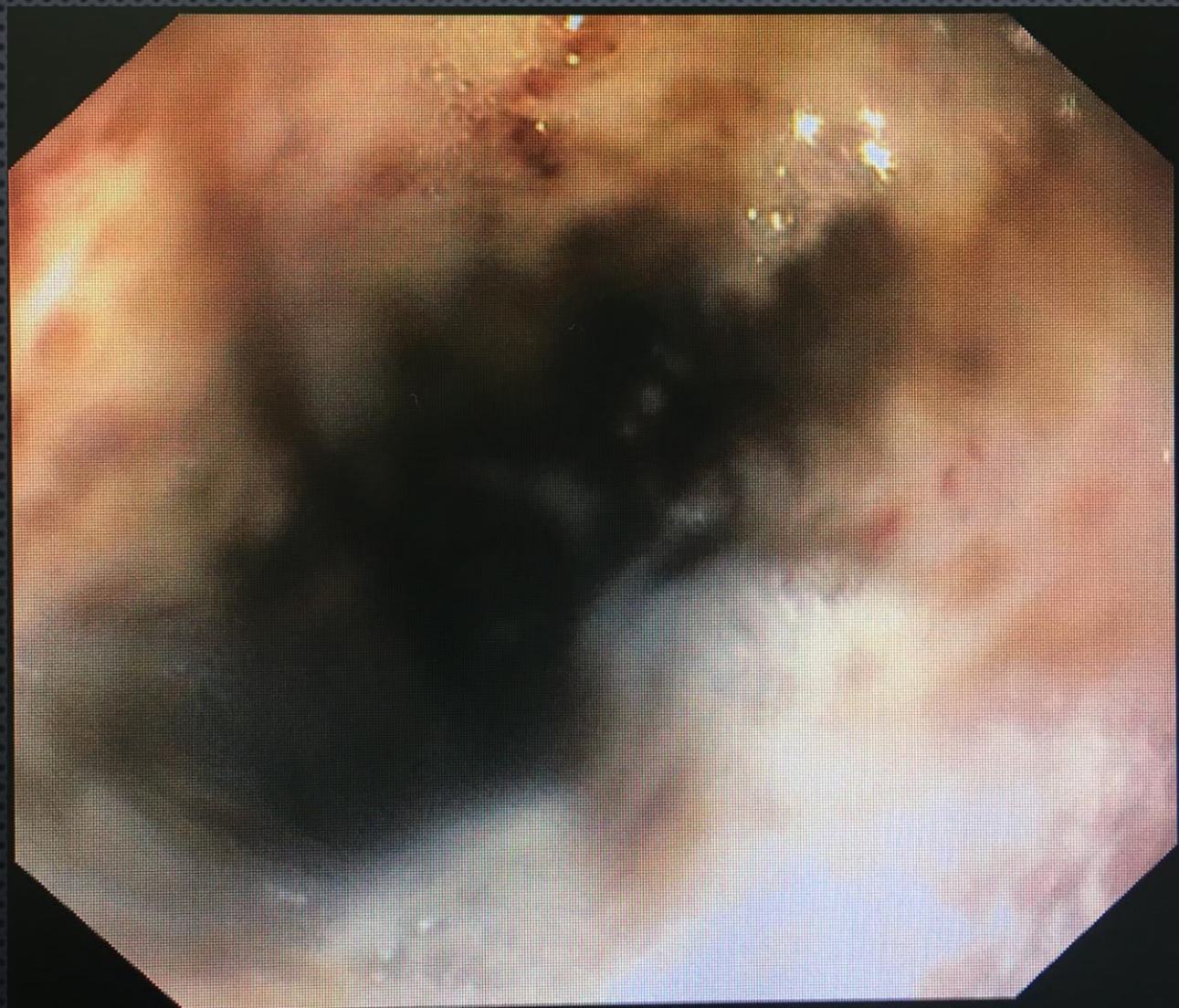

DIAGNÓSTICO: **ESÓFAGO NEGRO**