

DIAGNÓSTICO POR IMAGEN: SERVICIO DE CARDIOLOGÍA



Alumno: María José Ruiz Serna

Aprobado por: Dra. Picó

Talleres Integrados III

Grupo: I1-I2

Hospital General Universitario de Elche

DESCRIPCIÓN DEL CASO

Varón de 54 años que acude a urgencias el 25/03/18 por cuadro de dolor abdominal junto con estreñimiento y anuria.

ANTECEDENTES PERSONALES

- No RAM.
- FRCV: no HTA, no DLP, no DM .
- Fumador de 40 años/paquete.
- Hábito enólico leve-moderado.
- Antecedentes médicos: coartación aórtica en seguimiento por cardio. Ictus.
- Tratamiento habitual: Bisoprolol, clopidogrel y sutril.

EXPLORACIÓN FÍSICA

- **FC:** 77 lpm **T°:** 35°C **TA:** 92/63mmHg.
- **AC:** rítmico sin soplos.
- **AP:** MVC sin ruidos atológicos ni sobreañadidos.
- **EEII:** Simétricas. No edemas.
- **NRL:** Glasgow 15/15. No focalización.

PRUEBAS COMPLEMENTARIAS

- **Analítica sangre:** anodina.
- **ECG:** ritmo sinusal. BCRIHH ya conocido.
- **Rx tórax:** ICT normal, no infiltrados ni derrame.
- **Rx abdomen**

RX ABD



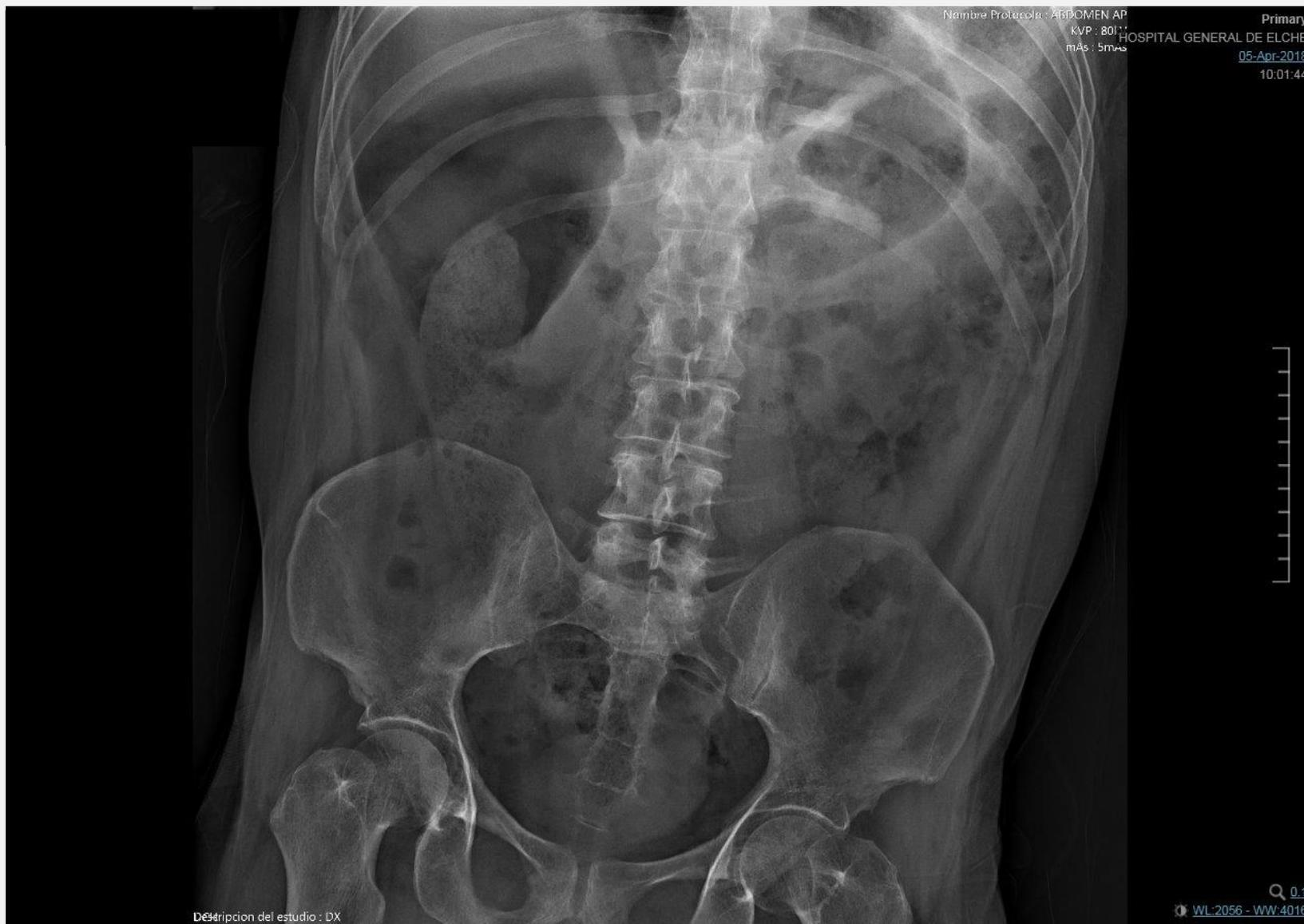

SOLUCIÓN DEL CASO

Dilatación del sigma en “grano de café” compatible con **VÓLVULO DE SIGMA**.

Sin evidencia de obstrucción proximal y luminograma normal.

TRATAMIENTO

- Desvolvulación (alto índice de recidiva)
- Valoración quirúrgica