

CASO DIGESTIVO

Aprobado por Dra. Pico

Concepción Torres Pomares (1494)
Talleres Integrados III - Diagnóstico a primera vista
Hospital General Universitario de Elche

Hombre de 39 años que acude a urgencias por cuadro de dolor abdominal difuso, estreñimiento, náuseas, vómitos y fiebre de dos días de evolución. Asocia el cuadro a la toma de antibióticos por tratamiento odontológico.

- **Antecedentes de interés:** fumador 20 años/paquete, enfermedad de Crohn, cuadro similar en 2012. Intervenido de hernia inguinal, apendicectomía y resección ileal.
- **Exploración abdominal:** Abdomen blando y depresible, doloroso a la palpación. Ruidos peristálticos conservados. No signos de irritación peritoneal. No masas ni megalias. B y M negativos.



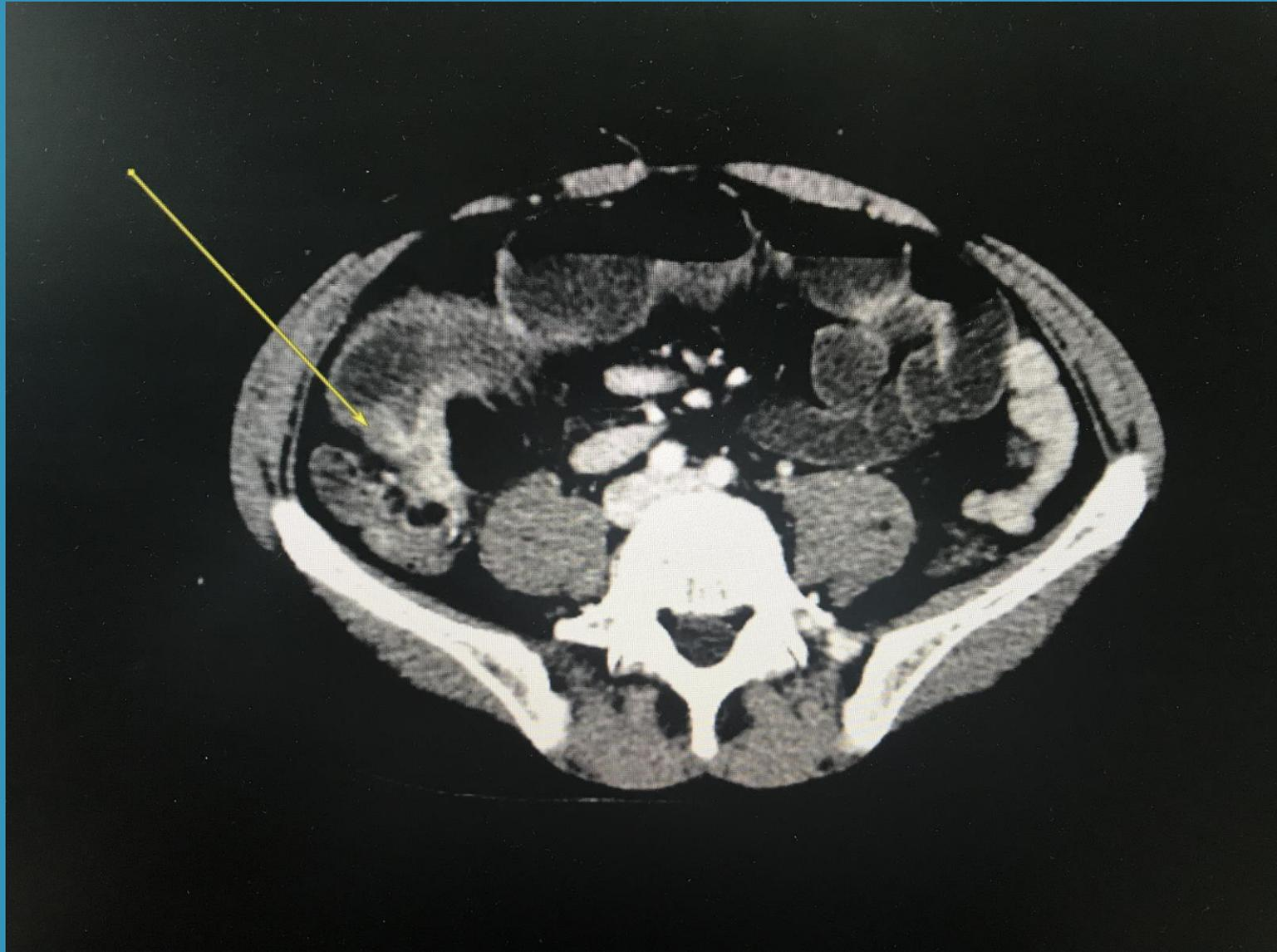

Estenosis ileal

TC abdominal con contraste:

- Estenosis ileal a nivel de la anastomosis ileocólica, probablemente fibrosa, que condiciona dilatación retrógrada. Otro segmento engrosado que podría estar en relación con enfermedad activa.