



Caso clínico 2

Talleres III
Charlotte Rose Kennedy Herdon
Hospital de San Juan, servicio de Ginecología
Exp 1782

Presentación del caso

Mujer de 65 años, enfermera de profesión, que acude a consulta general de Ginecología porque nota lesiones nodulares en la mama izquierda.

Hace unos años ya las notaba pero no le molestaban.

En la consulta actual, dice que le ha empezado a molestar, con dolor y hundimiento de la piel de la mama.

Antecedentes: hermana con cáncer de ovario y madre con cáncer de mama.



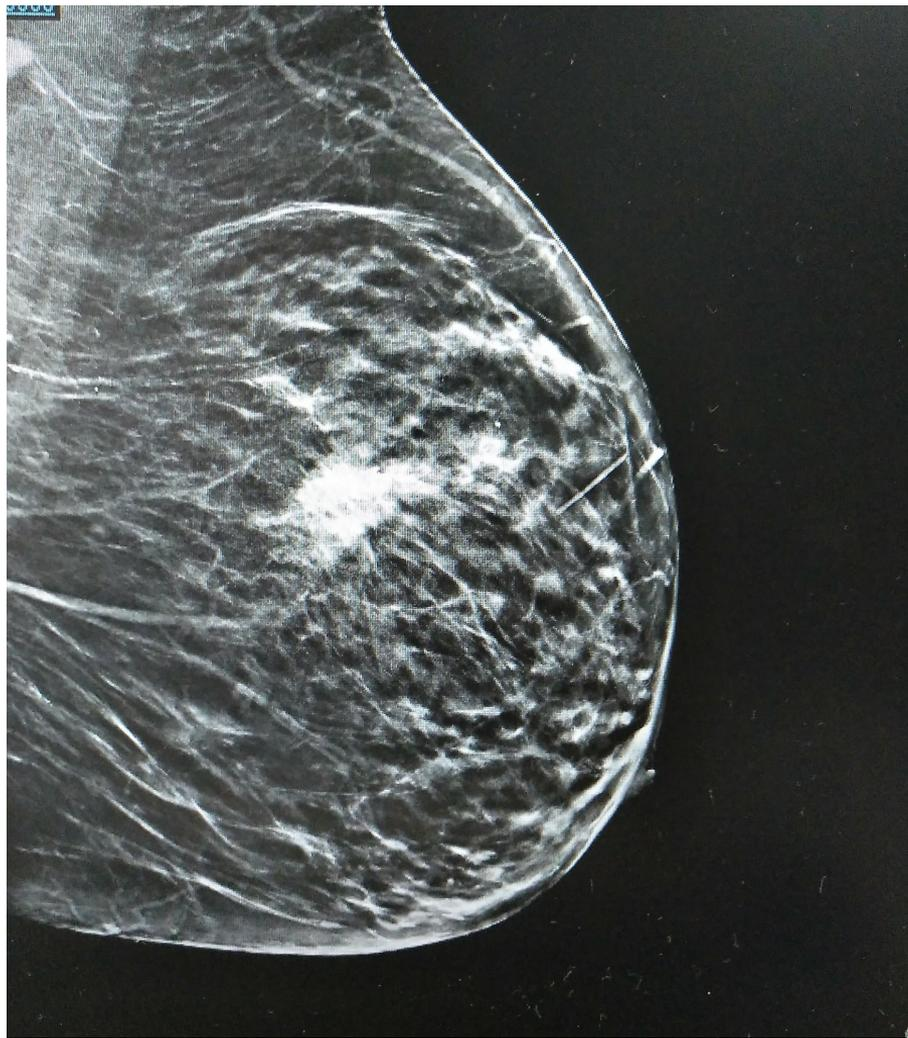

Resolución

Nódulos espiculados en centro de mama izquierda.

Infiltrados de densidad calcio.

Nódulo en borde pectoral superior de la mama.

A espera de biopsia por sospecha de **carcinoma de mama**.