



Mioma Uterino

Laura Samaniego Fernández

NºExp 324

Hospital General Universitario de Alicante

Aprobado Profesor V Boix

Caso clínico

- Mujer de 44 años que ingresa para cirugía programada previo a técnica de reproducción asistida
- Antecedentes: apendicectomía, hipotiroidismo subclínico en tratamiento hormonal
- Antecedentes ginecológicos: nuligesta, 1º menstruación a los 11 años, c itología negativa para virus papiloma humano



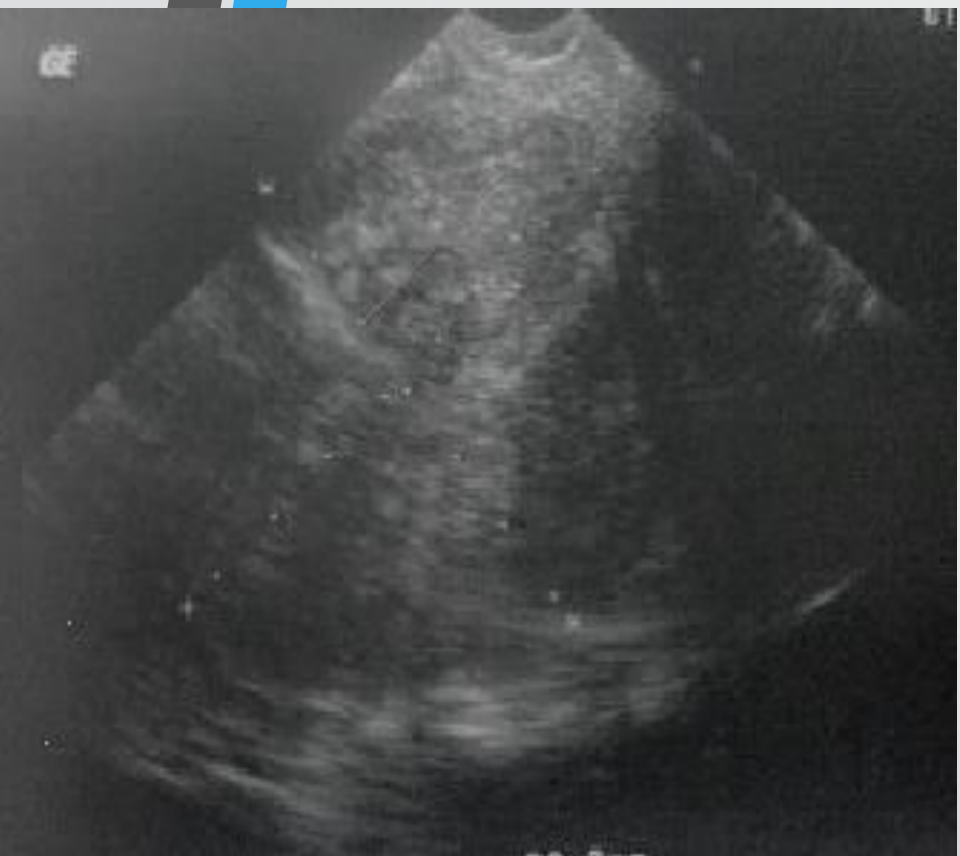

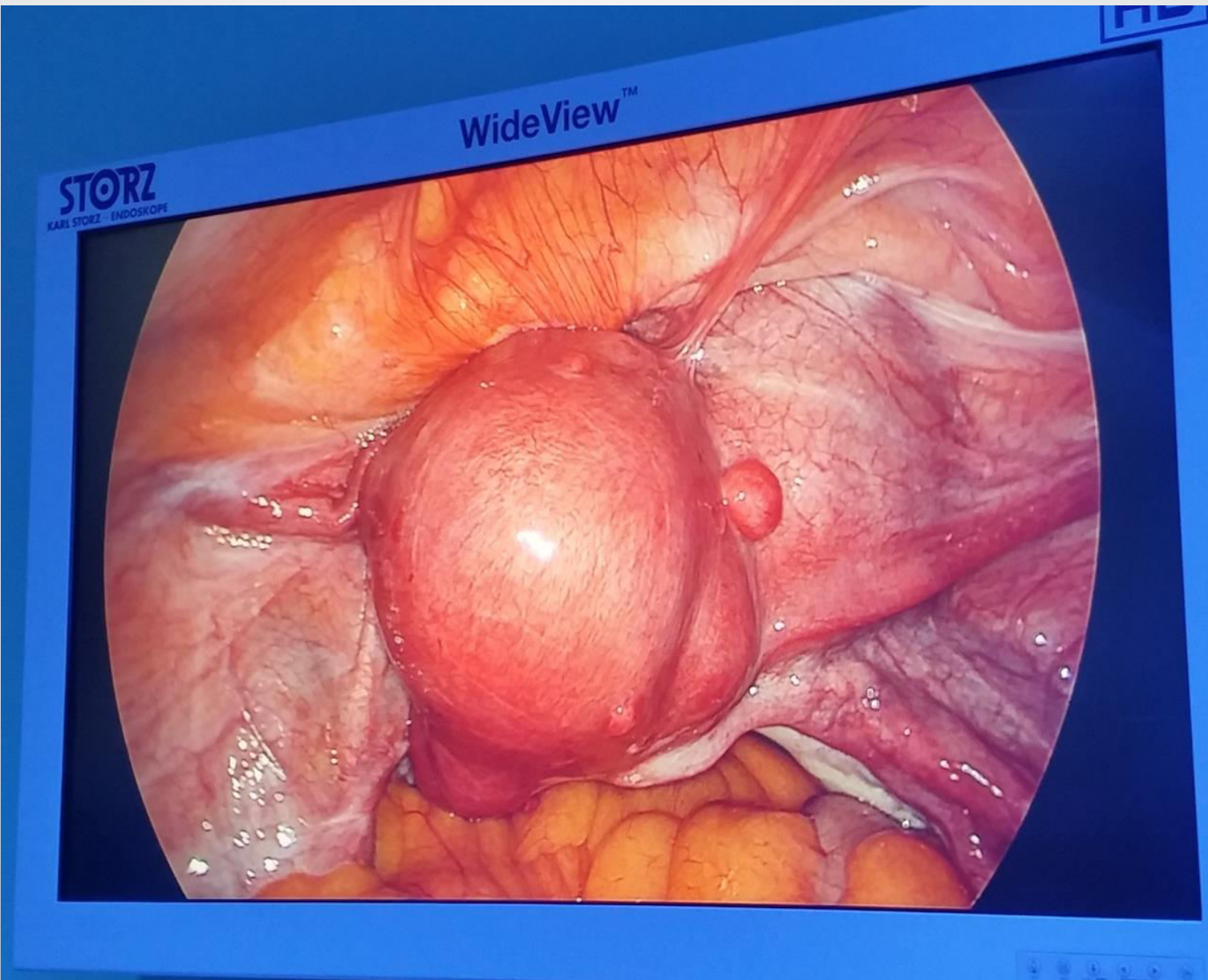

Caso clínico

- **DIAGNÓSTICO:** mioma uterino transmural y pequeño mioma submucoso
- **PLAN TERAPÉUTICO:** miomectomía iniciada por laparoscopia, que se convierte en laparotomía con incisión de Pfannenstiel, extirpándose mioma transmural en cara anterior de 81x86mm