

CASO CLÍNICO INFECCIOSAS

APROBADO POR LA DRA. MAR MASIÁ

Lidia M^a García Sánchez

Expediente: 1614

Hospital General Universitario de Elche

RESUMEN DEL CASO

- Varón de 27 años, sin antecedentes personales. Residente en España desde hace 3-4 meses, procedente de Marruecos.
- Consulta a los servicios sanitarios por unos “bultos dolorosos” en la región laterocervical derecha y axilar derecha, de 2 meses de evolución. Además, refiere que uno de ellos comenzó a supurar hace dos días.
- No clínica sistémica ni respiratoria asociada.
- Serología para VIH y hepatitis: negativa
- Rx de tórax: ligero aumento de la trama broncovascular hacia la periferia pulmonar.

IMÁGENES

AXILA DERECHA



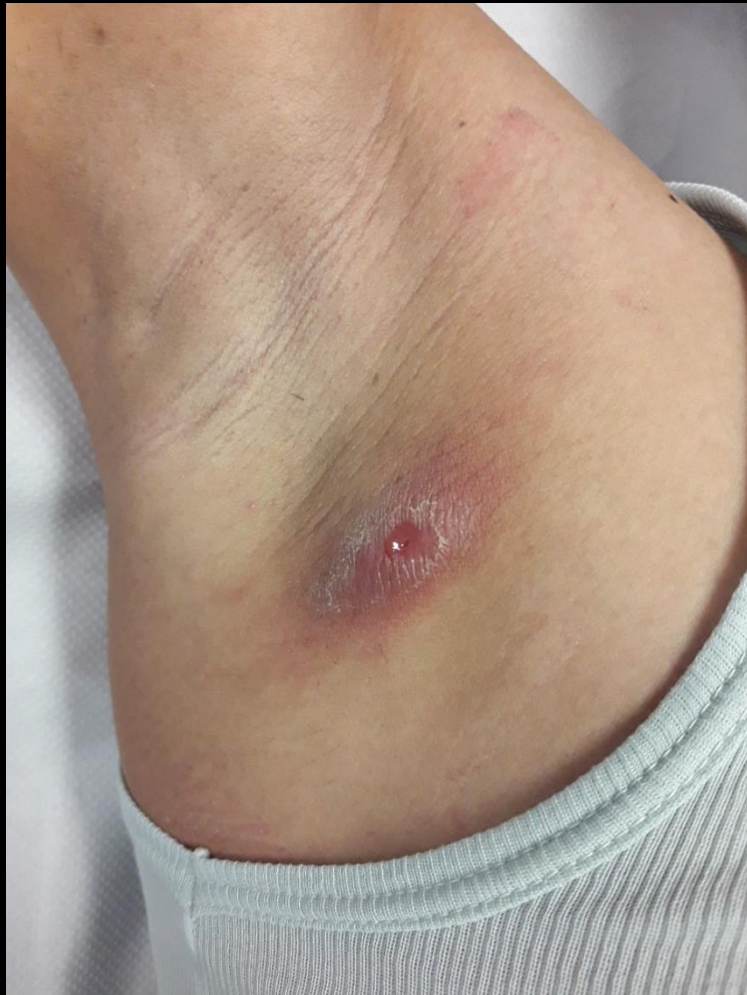

TEST INTRADÉRMICO



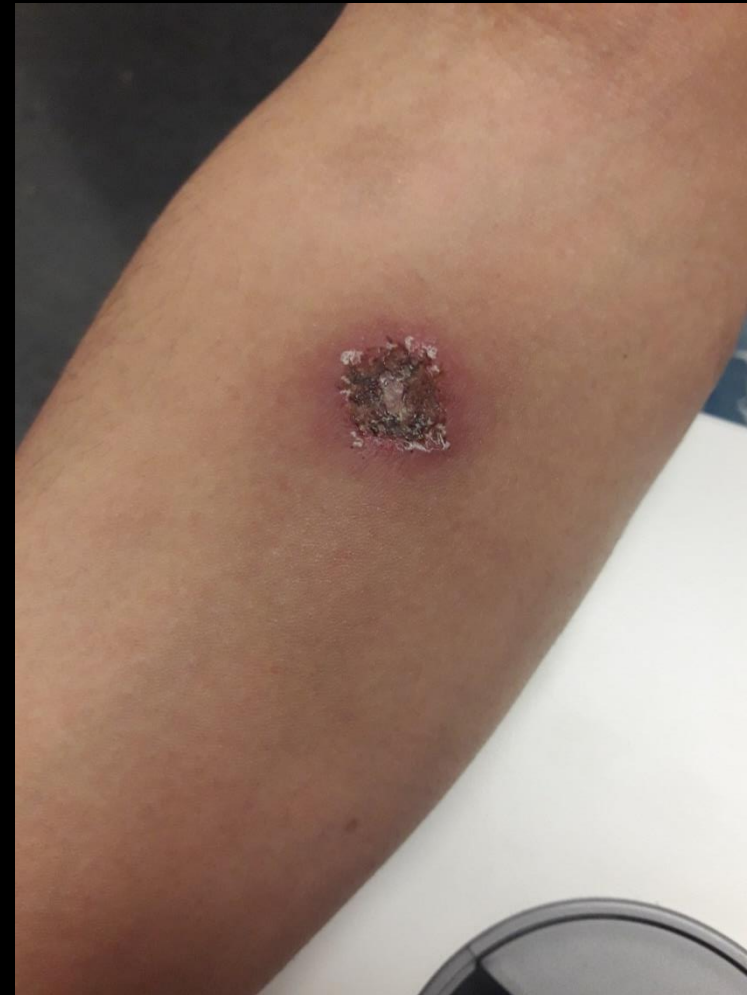

RESULTADOS

- Imagen 1: adenopatía axilar derecha fistulizada.
 - Se realiza PAAF con aspirado de contenido de consistencia cremosa, a la que se le realiza una tinción BAAR, que fue negativa.
 - PCR para micobacterias y cultivo en medio de Lowenstein: pendientes
- Imagen 2: Prueba de Mantoux con 32mm de induración y ulcerada: resultado positivo.
- Diagnóstico: **Escrófula, alta probabilidad de TBC ganglionar.**
- Tratamiento: antibioterapia con Isoniacida, Rifampicina, Etambutol y Pirazinamida.