

CASO CLÍNICO GINECOLOGÍA

Marina Del Río López-1491

Aprobado por el Dr. Ingelmo

Talleres Integrados III- 2018

Motivo de consulta:

Mujer de 51 años que acude por metrorragia anemizante de 2 años de evolución.

Antecedentes personales:

- No RAM
- Factores de riesgo cardiovascular: HTA, no DM, no DLP, no hábitos tóxicos.
- Anemia ferropénica en tratamiento con hierro oral.
- Antecedentes quirúrgicos: 3 legrados y 1 cesárea.
- FO: 43122 (cesárea gemelar).

Exploración ginecológica:

Genitales externos normales. Espéculo: cérvix de nulípara, bien epitelizado. Flujo normal.

Ecografía vaginal



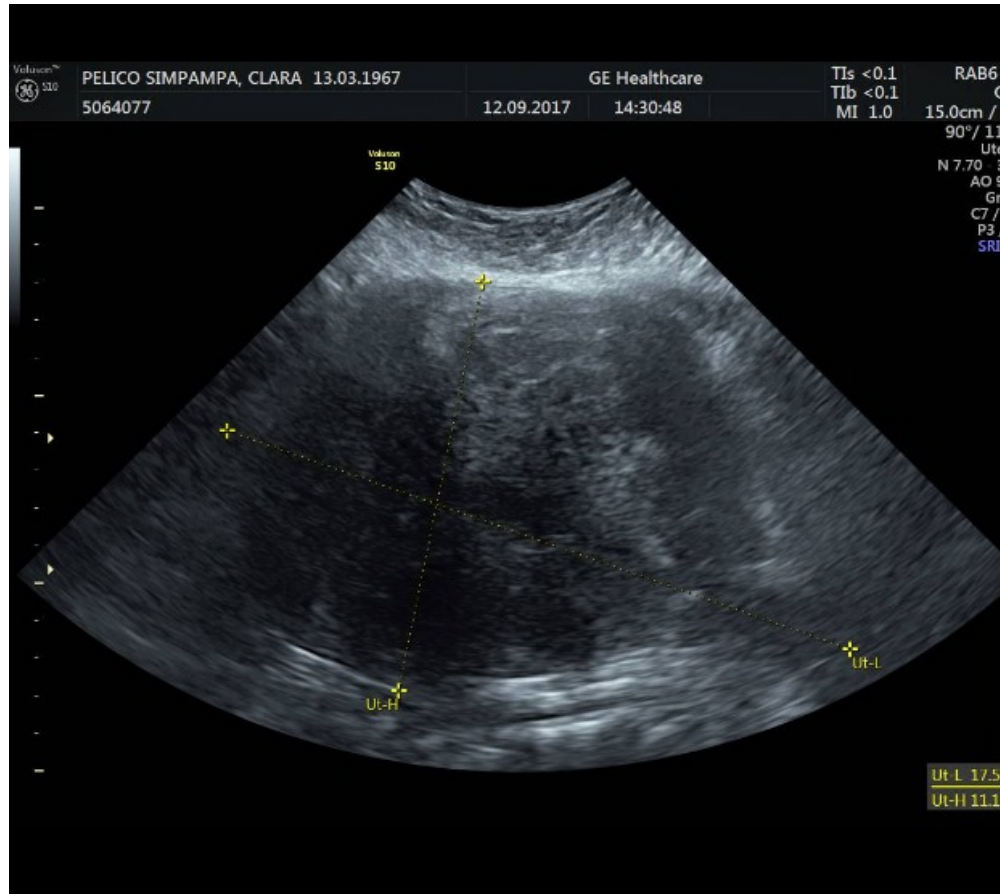

Pieza quirúrgica



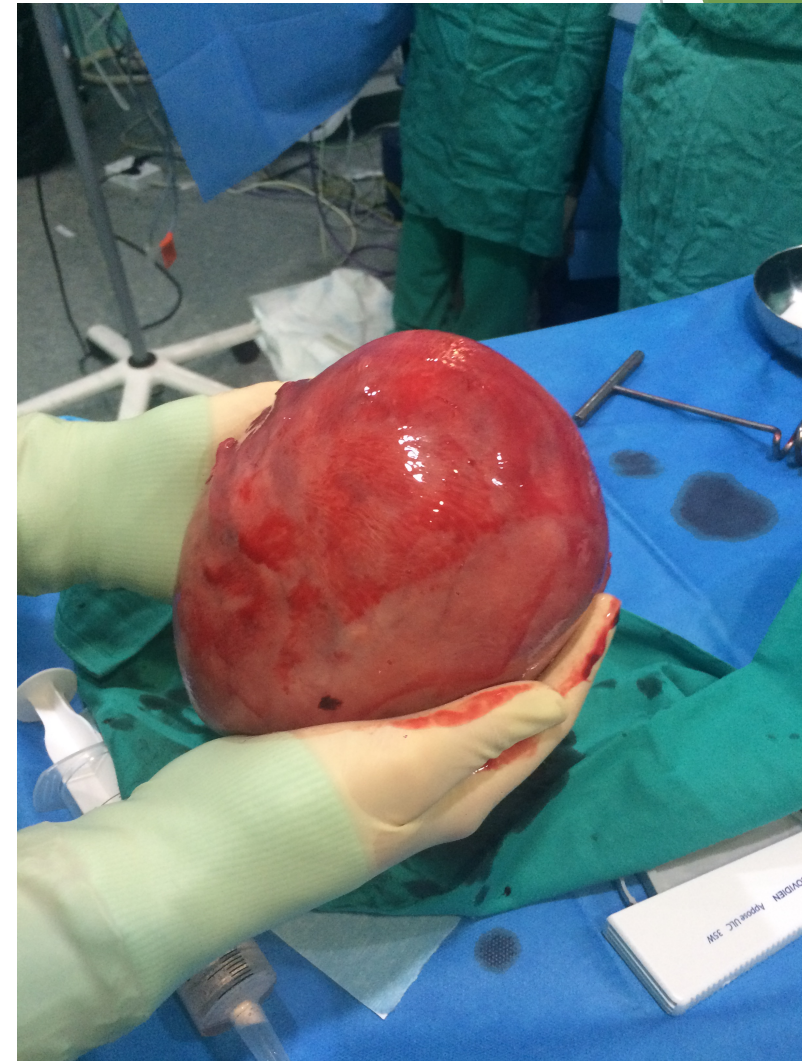

DIAGNÓSTICO:

Útero polimiomatoso gigante.