

CASO CLÍNICO CARDIOLOGÍA

Marina Del Río López (1491)

Aprobado por el Dr. Honrubia

Talleres Integrados 2018-UMH

Motivo de consulta:

Mujer de 82 años que ingresa procedente de Urgencias por dolor torácico de tipo opresivo de aproximadamente una hora de duración que se inicia estando en reposo y se irradia a ambos miembros superiores. Además, el dolor se presenta asociado a cortejo vegetativo que cesa tras un “puff” de solnitrina administrado por el SAMU. La paciente refiere presentar de forma frecuente episodios de características similares pero de menos intensidad.

Antecedentes de interés:

- No RAM
- HTA, DLP, no DM, no fumadora.
- AIT de repetición en territorio carotídeo izquierdo en 2010.
- Carcinoma papilar sólido de mama izquierda en tratamiento con Letrozol desde 2013.

ECG en Urgencias: RS con desnivel del ST de aVL a I, los cambios se corrigen de forma espontánea.

CORONARIOGRAFÍA



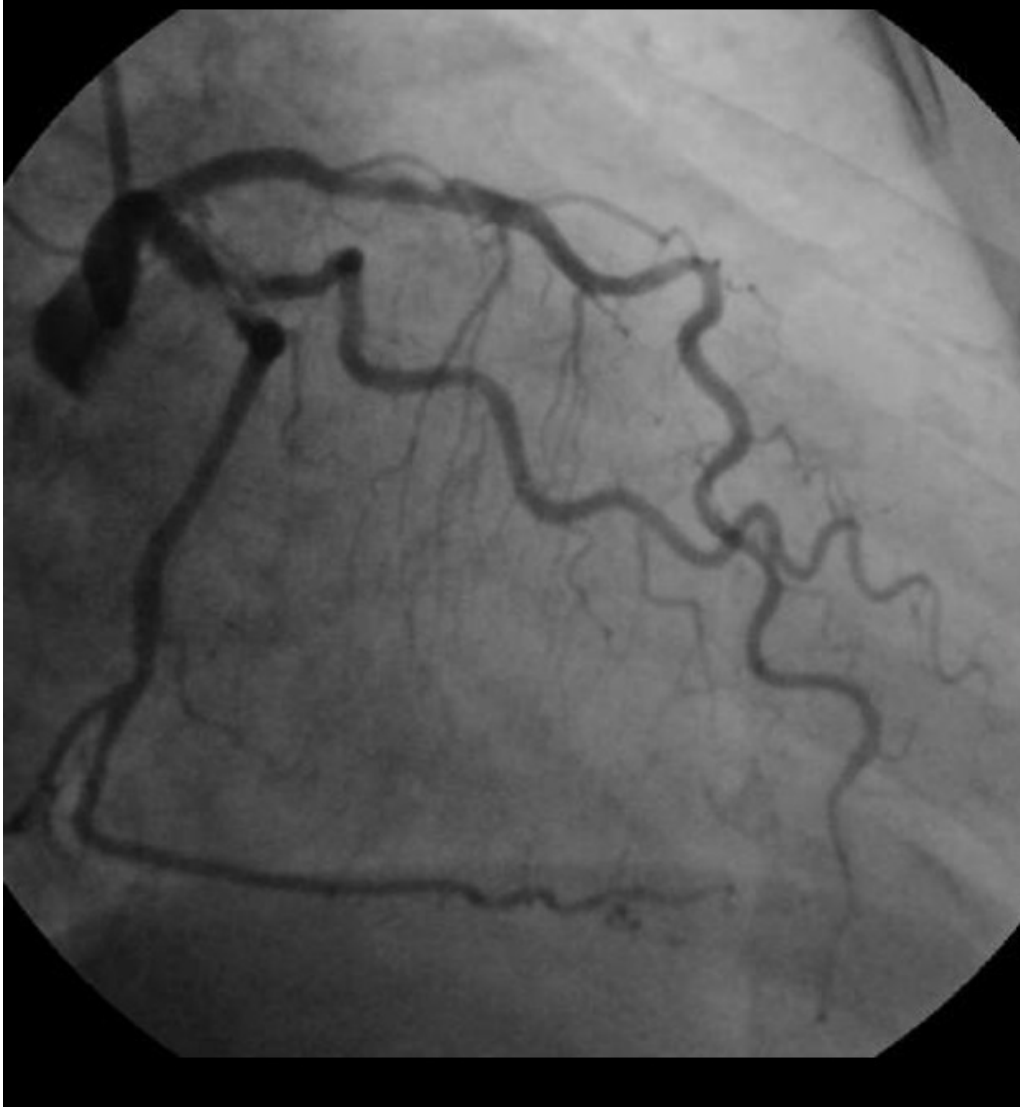

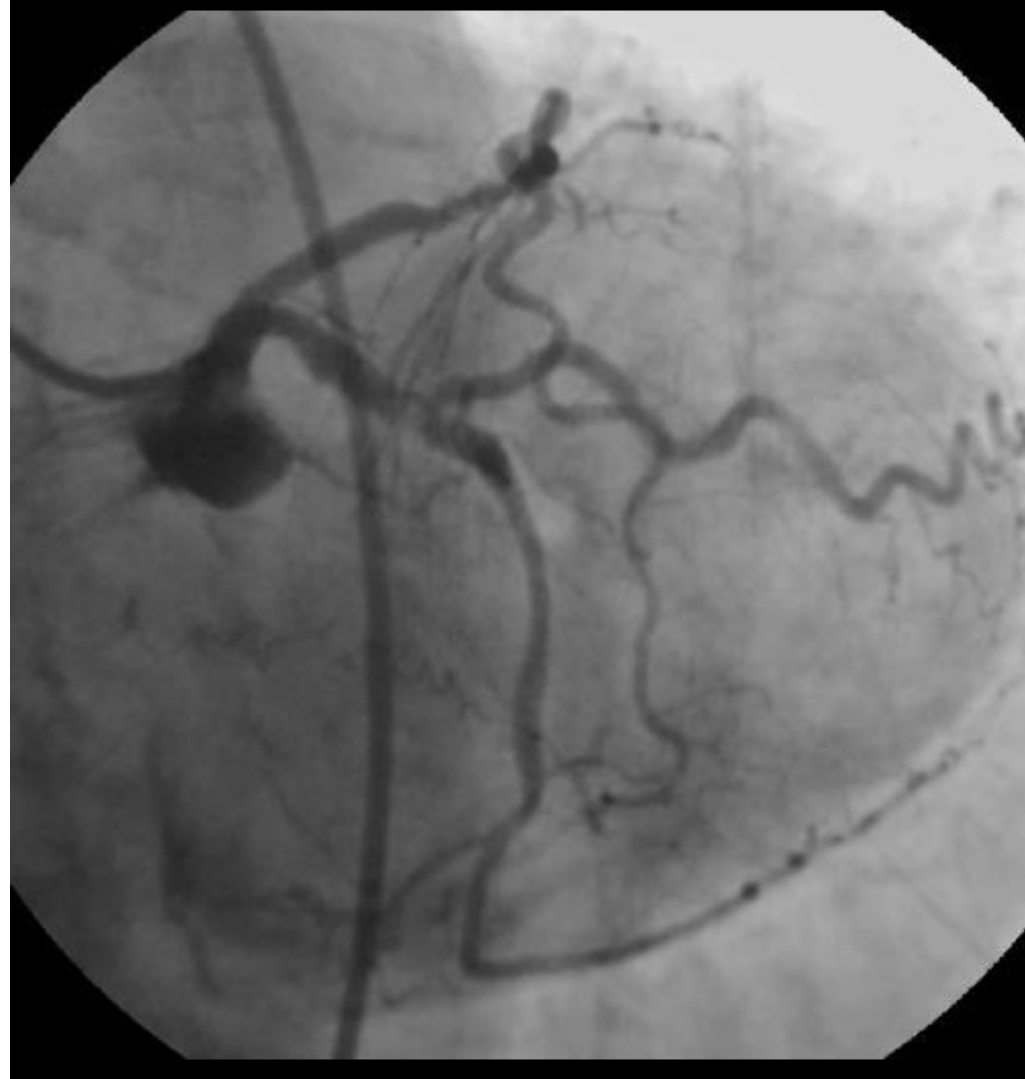

CORONARIOGRAFÍA: Circunfleja media con estenosis severa del 90%. Coronaria derecha con oclusión crónica a nivel medio y circulación homocoronaria en forma de cabeza de medusa.

DIAGNÓSTICO

SCASEST (Síndrome coronario agudo sin elevación del ST) en paciente con angina inestable.