

CASO CLÍNICO NEUMOLOGÍA-1

TALLERES INTEGRADOS III



ALUMNO: María Bo Penido

Nºexp: 1475

Aprobado por: José Sancho

Hospital Universitario de San Juan

Curso 2017-2018

Grupo 1-2

RESUMEN DEL CASO

- ❖ Mujer de 68 años que acude por episodio de fiebre hace dos meses, con tos y expectoración marronácea, asociada a dolor pleurítico izquierdo, que no mejoró a pesar de dos tandas de antibióticos. Al parecer presentó mejoría clínica con tratamiento osteomuscular. Ya no presenta fiebre. Se realizaron dos cultivos de esputo donde los BAAR fueron negativos.
- ❖ AP: No RAM. HTA. Fumadora activa con consumo acumulado de 30 años/paquete. Refiere pérdida de peso de unos 20 kg en los últimos meses, pero lo asocia a la dieta realizada.
- ❖ Exploración física: Normotensa, afebril, FC: 75lpm, SatO2 98% sin oxígeno. ACP sin hallazgos patológicos. Abdomen blando y depresible, anodino. EEl sin edemas ni signos de TVP.

RADIOGRAFÍA DE TÓRAX



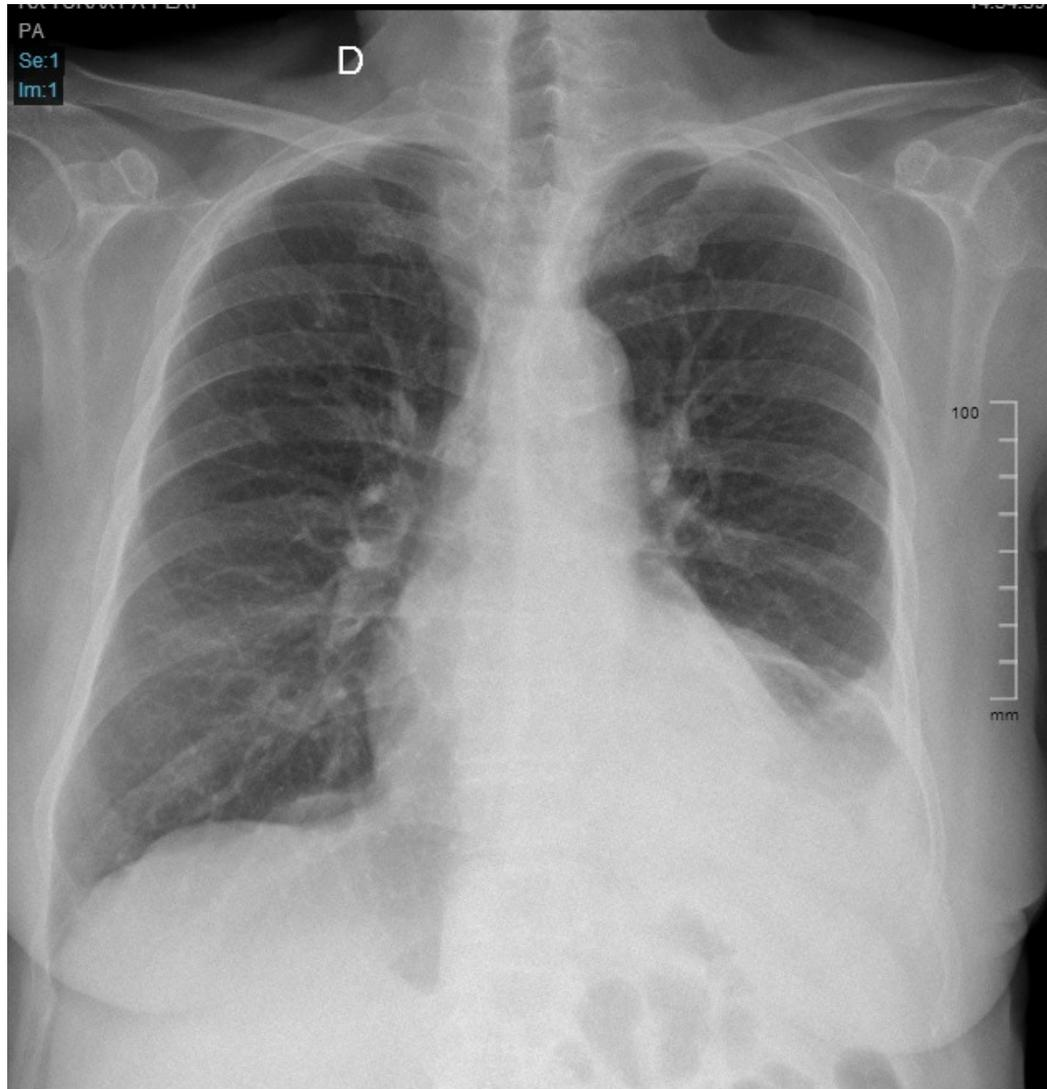

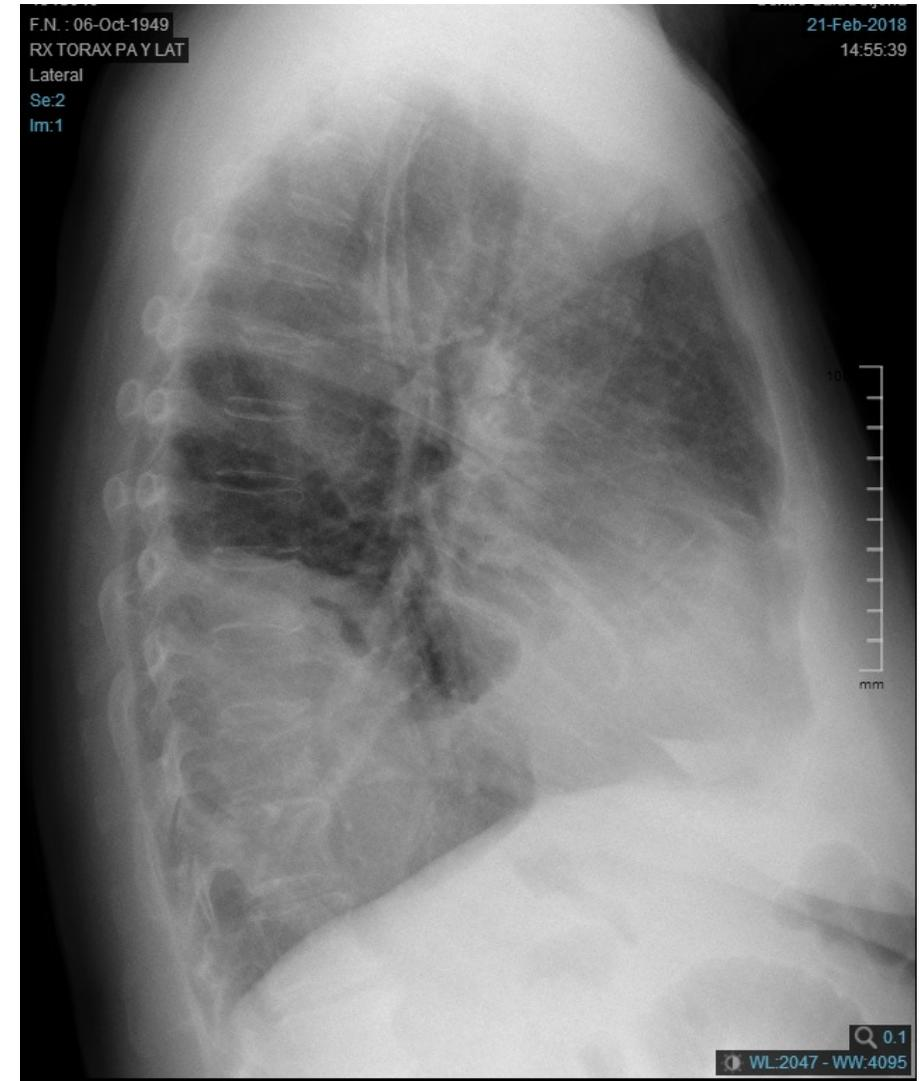

RESOLUCIÓN DEL CASO

- MASA PULMONAR CAVITADA
 - DERRAME PLERURAL IZQUIERDO
- ❖ Plan: Realizar fibrobroncoscopia para establecer la naturaleza de la lesión.