

CASO CLÍNICO INFECCIOSAS

MARINA PRIETO DEHESA
HOSPITAL UNIVERSITARIO DE SAN JUAN
TALLERES INTEGRADOS III
APROBADO POR EL DR. JOVER

Caso clínico

- Mujer de 35 años que acude por presentar flemón en región submandibular derecha tras manipulación dentaria.
- **Antecedentes personales**
 - Adenoma hipofisario
 - Mutación heterocigota en gen protrombina 20210A
 - IQx: hernia epigástrica
- **Exploración física.** Inflamación en región submandibular derecha y trismus.

Caso clínico

- **Exploraciones complementarias**
 - Analítica sanguínea: leucocitos $16,5 \times 10^9/L$; neutrófilos 86,7%. PCR 7,04 mg/dl
 - TC cabeza y cuello



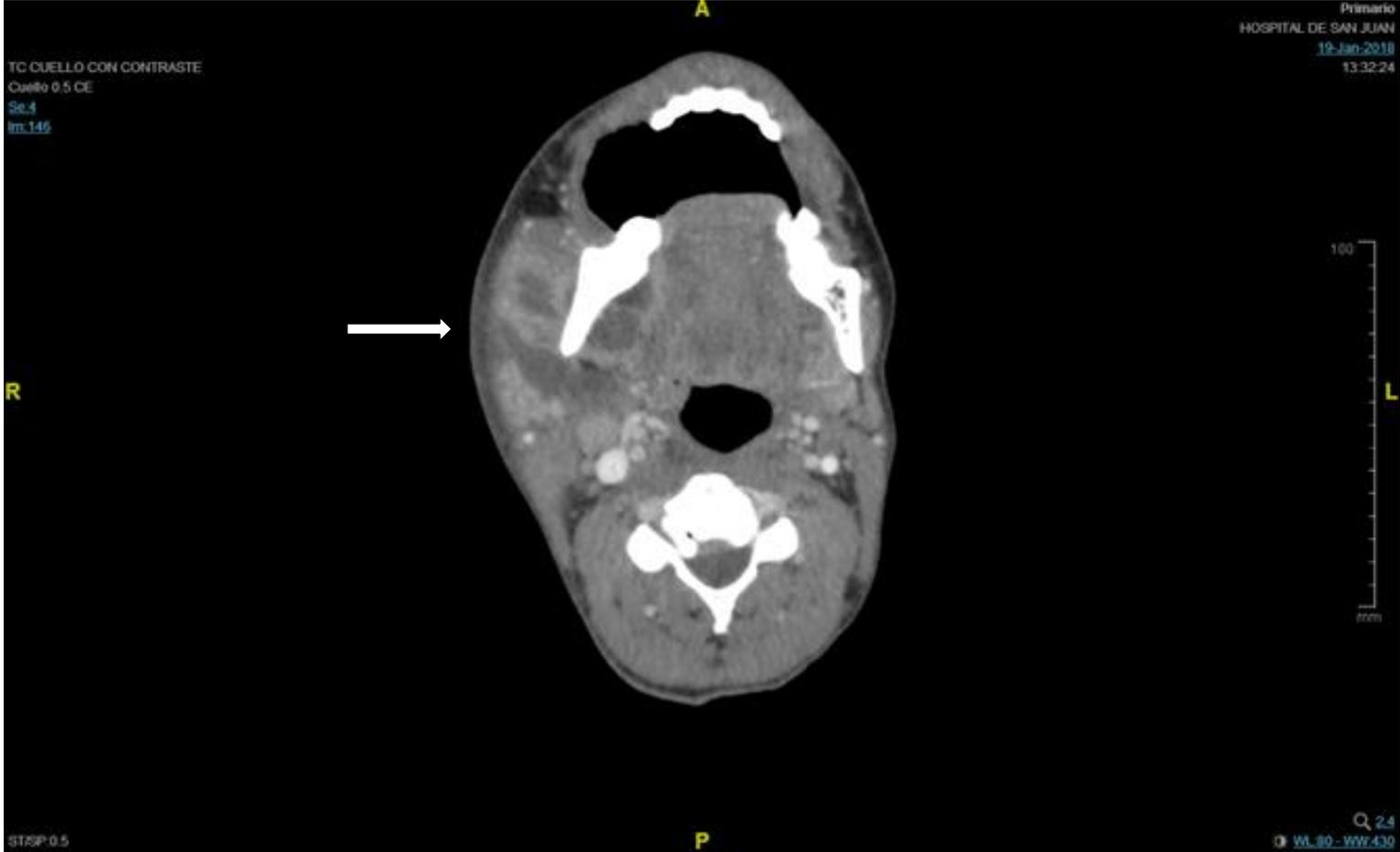

Caso clínico

- **TAC cabeza y cuello:** gran absceso de origen odontogénico en espacio masticador y celda submaxilar derechos, con extensos cambios flemonosos que afectan a la musculatura y a las partes blandas cervicales, y trayecto fistuloso entre el músculo masetero y la piel.
- **Drenaje**
- **Cultivo:** *Actinomyces odontolitycus*

Diagnóstico

ACTINOMICOSIS CERVICOFACIAL DE ORIGEN
ODONTOGÉNICO