

Talleres Integrados III

Caso clínico-Digestivo

Aprobado por la Dra. Picó

Lidia M^a García Sánchez Exp: 1614

Hospital General Universitario de Elche

Curso 2017-2018

Resumen del caso

- ▶ Mujer de 45 años que consulta por epigastralgia y náuseas postprandiales.
- ▶ Antecedentes: gastrectomía vertical laparoscópica hace 9 meses por obesidad.



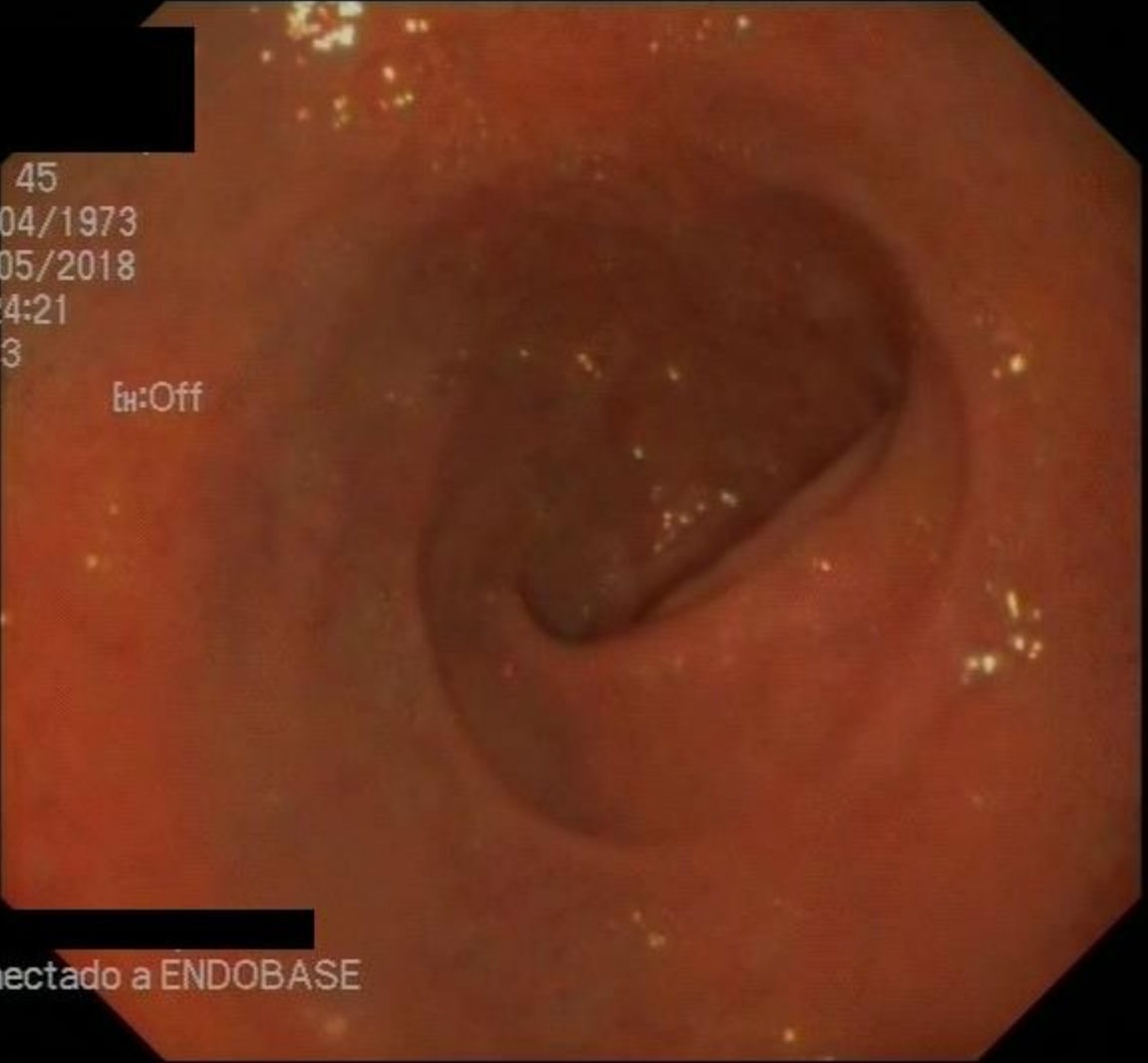

F 45
08/04/1973
03/05/2018
11:24:21
D.F:3
Gr:N E:Off

This is an endoscopic image showing a reddish, polypoid lesion protruding from the mucosal surface of the colon. The surrounding mucosa appears normal and pinkish-red.

Conectado a ENDOBASE



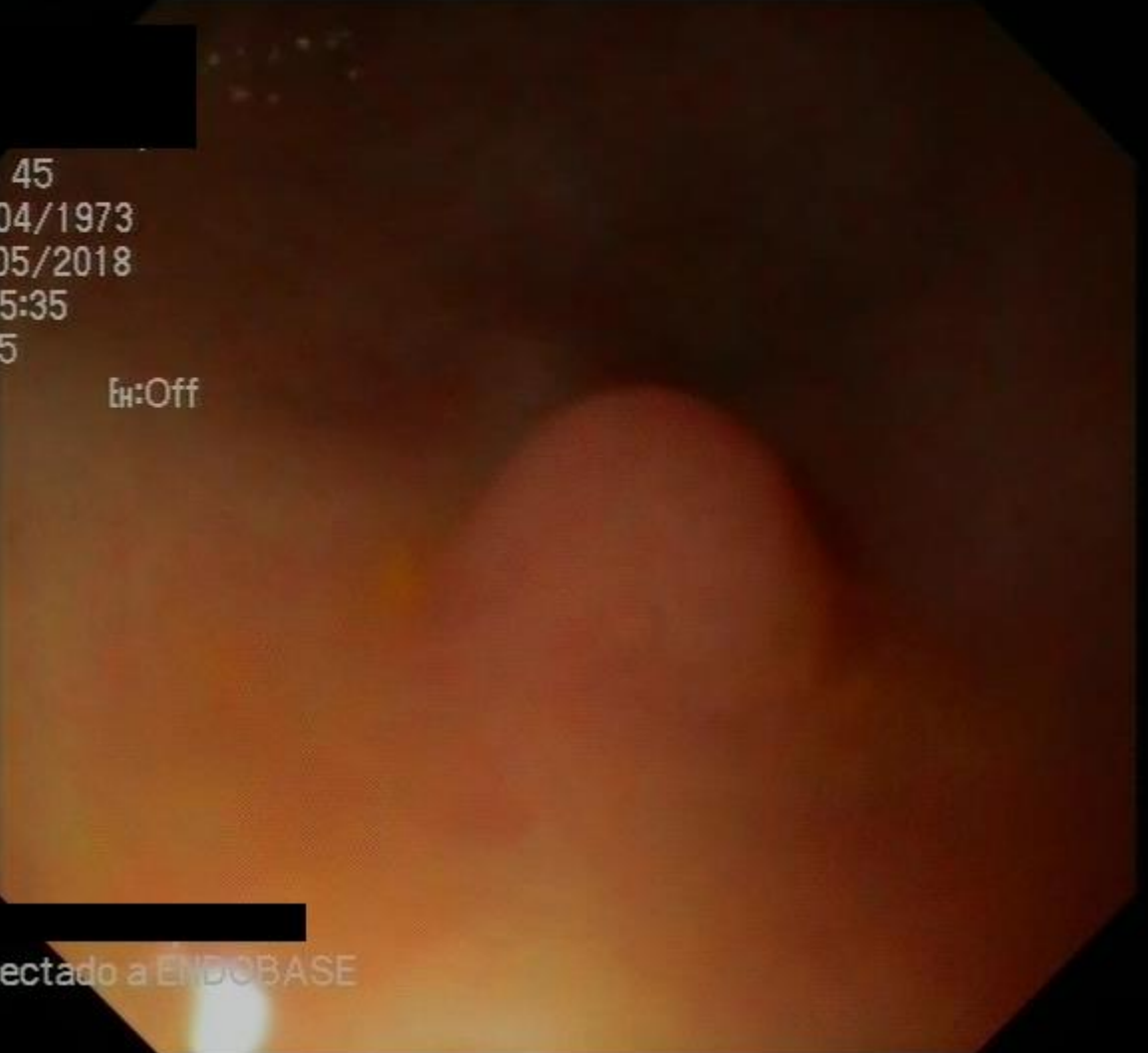

F 45
08/04/1973
03/05/2018
11:25:35
D.F:5
Gr:N E:Off

This is an endoscopic image showing a large, flat, reddish polypoid lesion. The lesion has a slightly lobulated surface and is surrounded by normal-appearing colonic mucosa.

Conectado a ENDOBASE

Resultados

- ▶ Estructura tubular del estómago
- ▶ Pólipo de 3mm en curvatura mayor gástrica, extirpado para análisis AP.
- ▶ Diagnóstico: PÓLIPO GÁSTRICO INCIDENTAL.