



CASO CLÍNICO DE CARDIOLOGÍA

Caso aprobado por el Dr. V. Bernabeu

YURIY MARKIV
EXPEDIENTE:1879
CURSO 2017-2018
GRADO EN MEDICINA

- Paciente varón de 31 años que acude a urgencias por presentar dolor centrotorácico punzante de aparición repentina.
- No RAM ni factores de riesgo cardiovascular. Fumador activo.
- No antecedentes médicos de interés.
- No toma ningún fármaco y no tiene antecedentes familiares de interés.
- En la exploración física presenta:
 - TA: 135/67 FC: 60 lat/min SO₂: 98% (sin gafas nasales) T^a: 35.6 C^a
 - Normal esta general. Consciente y orientado.
 - La auscultación cardio-respiratoria es normal.
 - No hay signos de TVP en MMII.

Se solicitó una analítica que mostro únicamente una discreta elevación de la PCR. Troponina T negativa.

Se realizó un electro cuya imagen se muestra a continuación:

12 derivaciones; colocación estándar

Unconfirmed Diagnosis



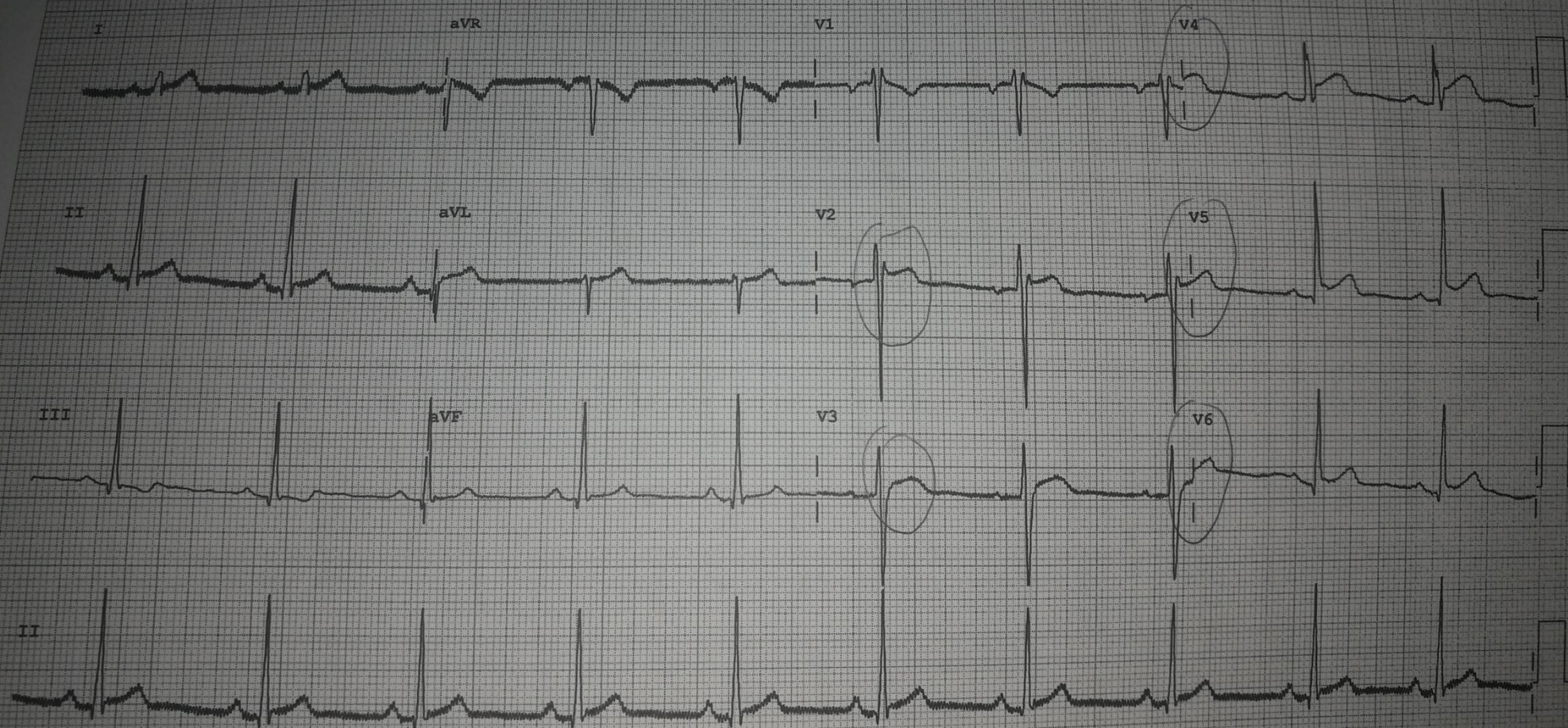

Dispos: eg171

Veloc: 25 mm/s

Miemb: 10 mm/mV

Prec.: 10,0 mm/mV

F 60~ 0,15-100 Hz

100B CL

P?

DIAGNÓSTICO

PERICARDITIS