



CASO CLÍNICO DE CARDIOLOGÍA

Caso aprobado por el Dr. V. Bernabeu

YURIY MARKIV
EXPEDIENTE:1879
CURSO 2017-2018
GRADO EN MEDICINA

- Paciente mujer de 88 años que acude a urgencias por presentar un síncope repentino
- No RAM. Hipertensa. No otros factores de riesgo cardiovascular. No hábitos tóxicos.
- En el 2015 presentó SCASEST que se trató de forma conservadora, realizándose un SPECT de perfusión cardíaco que evidenció isquemia de cara inferior.
- Es una paciente dependiente para todas las actividades cotidianas. Vida domiciliaria.
- La exploración física era rigurosamente normal, a excepción de la auscultación cardíaca, la cual era arrítmica, sin soplos.
- Se realizó un TAC cerebral y una RX de tórax, ambos normales.

TAMBIÉN SE LE REALIZÓ UN ELECTRO QUE SE MUESTRA A CONTINUACIÓN

12 derivaciones; colocación estándar

Unconfirmed Diagnosis



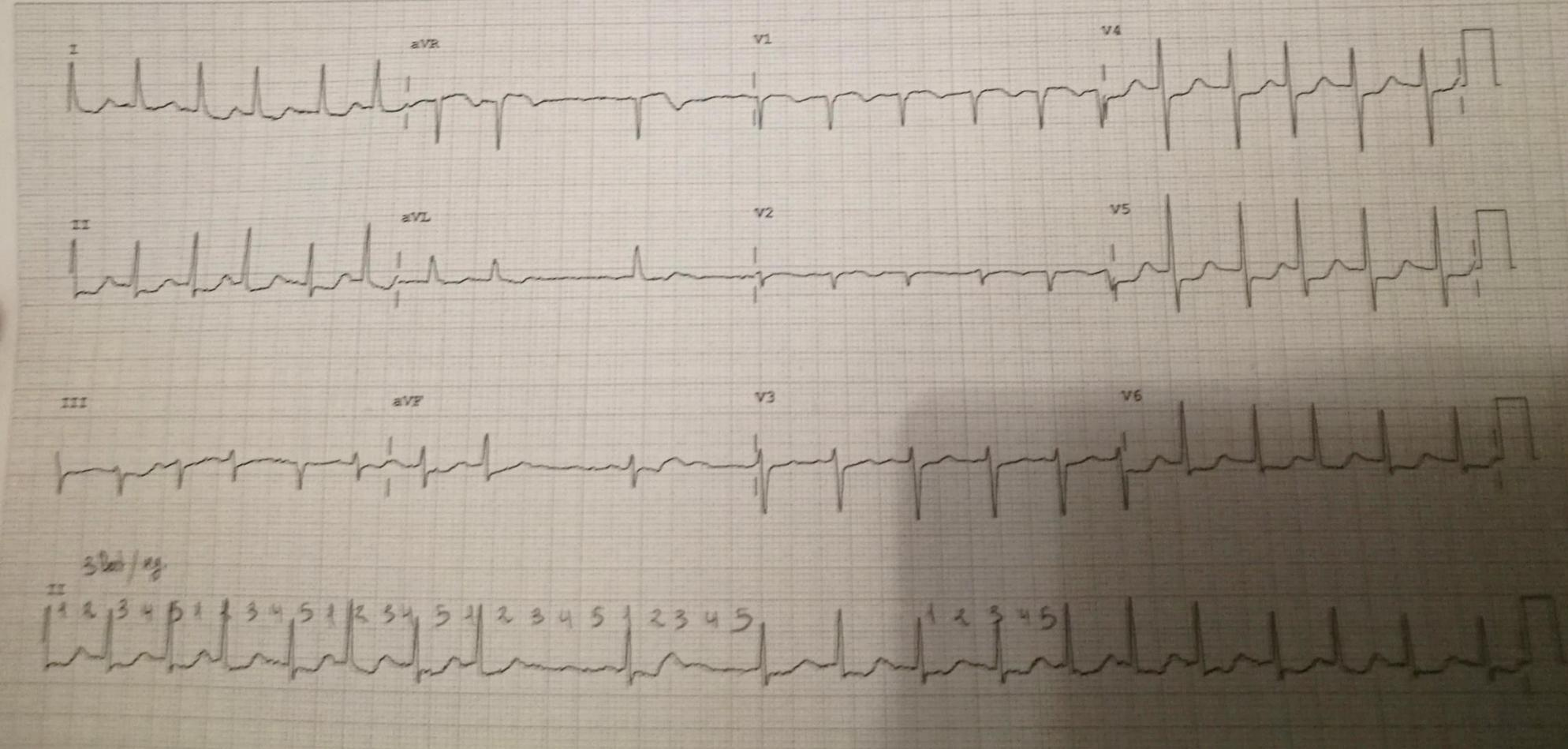

27/04/2018 22:40:57 * Pausa



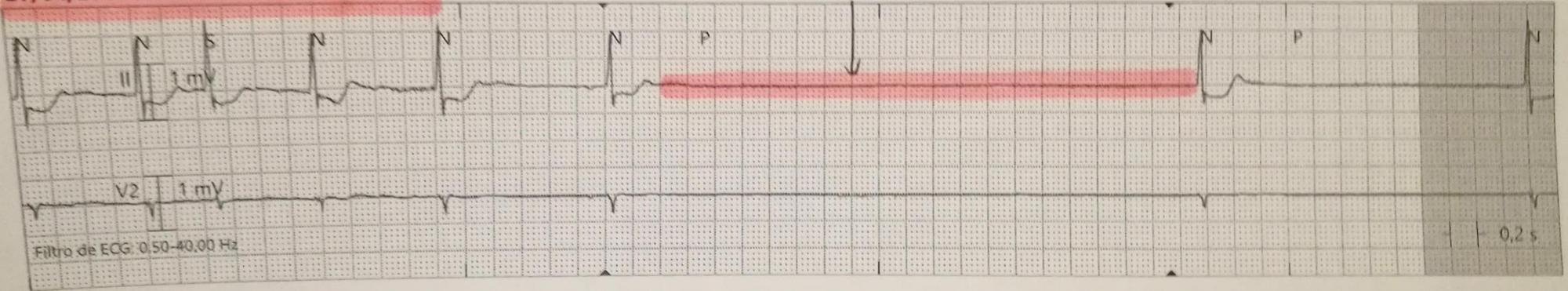

ENFERMEDAD DEL NODO SINUSAL

-En el electro destacan periodos en los cuales la paciente se encuentra en FA, periodos en los cuales se encuentra en ritmo sinusal así como periodos en pausas sinusales.