

Diagnóstico por la imagen

NEUMOLOGÍA



Hospital Universitario de San Juan
Aprobado por el Dr. Arriero
Laura Serna Torres -1537

Resumen del caso

Varón de 76 años que se le realiza una placa de tórax.

Exfumador desde hace dos años de 40 años/paquete.

Rx Tórax



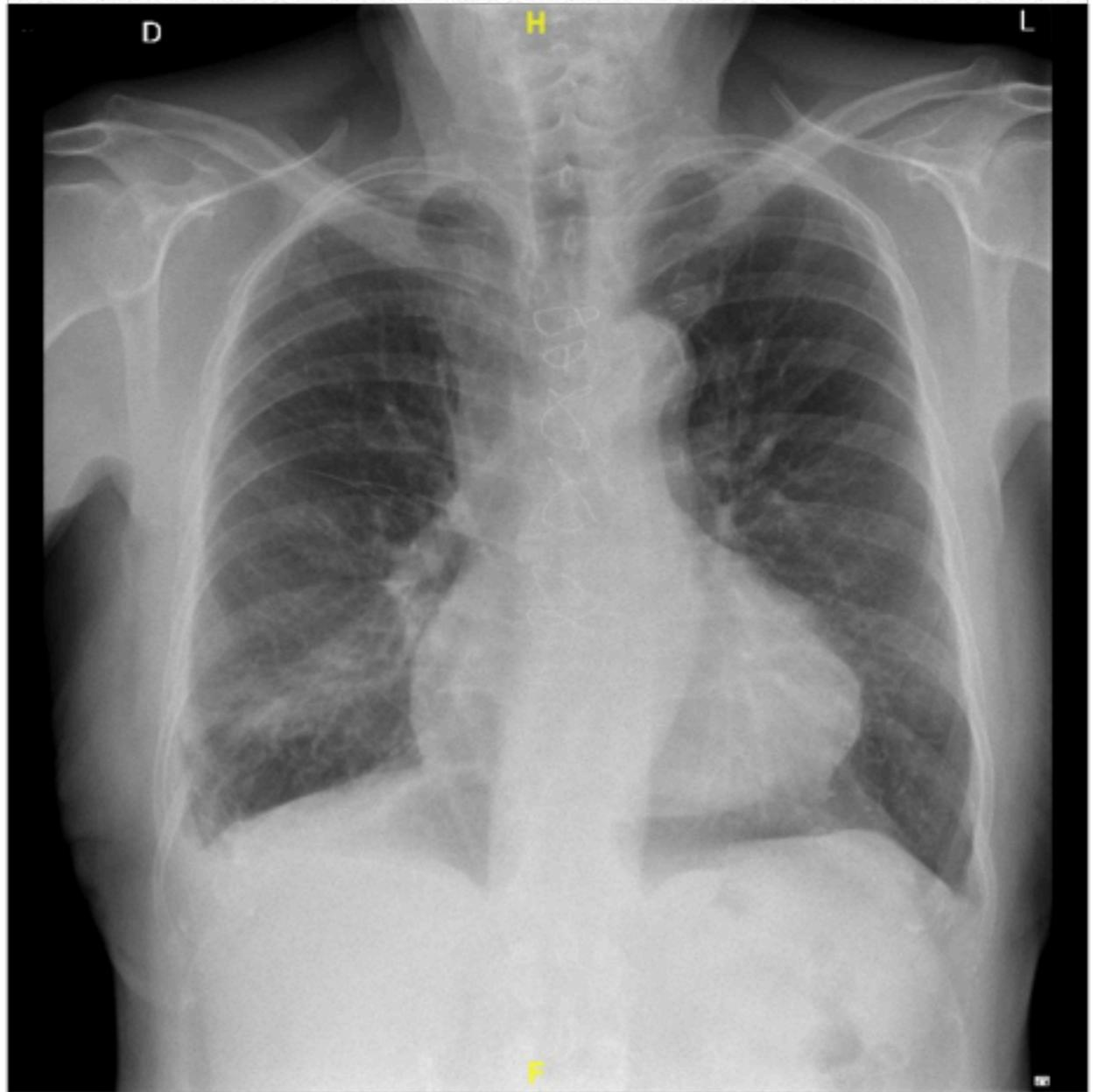

Condensación en lóbulo derecho.

- ❖ 1 mes después acude con disnea de 3 días de evolución y en la exploración física se observa una disminución del MV en base derecha.
- ❖ Se le realiza TAC y PET-TAC

TAC



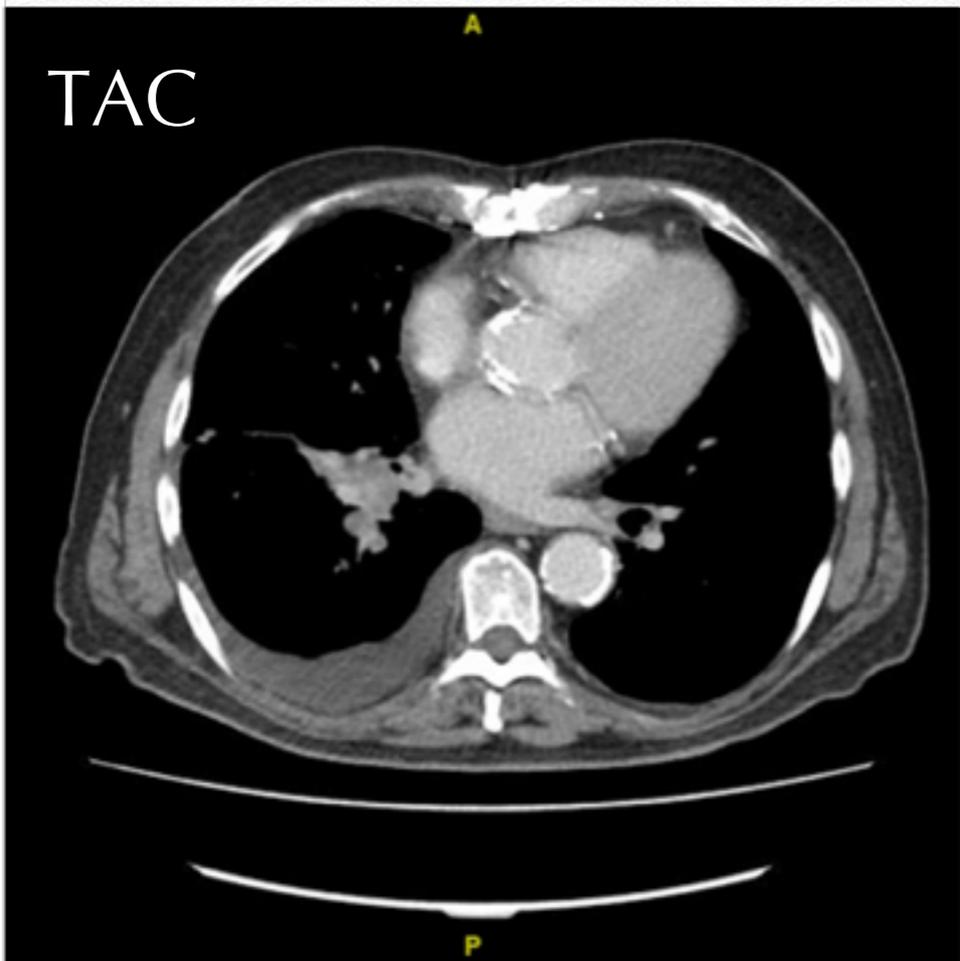

PET-TC



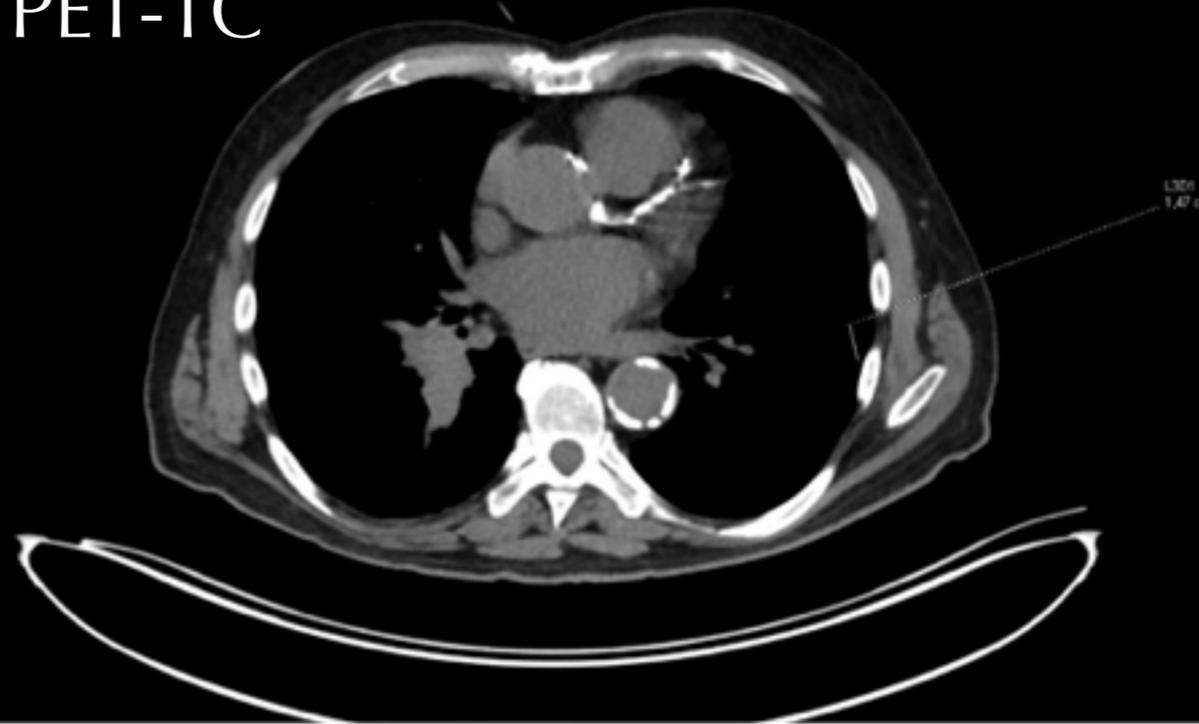

PET-TC 18-FDG



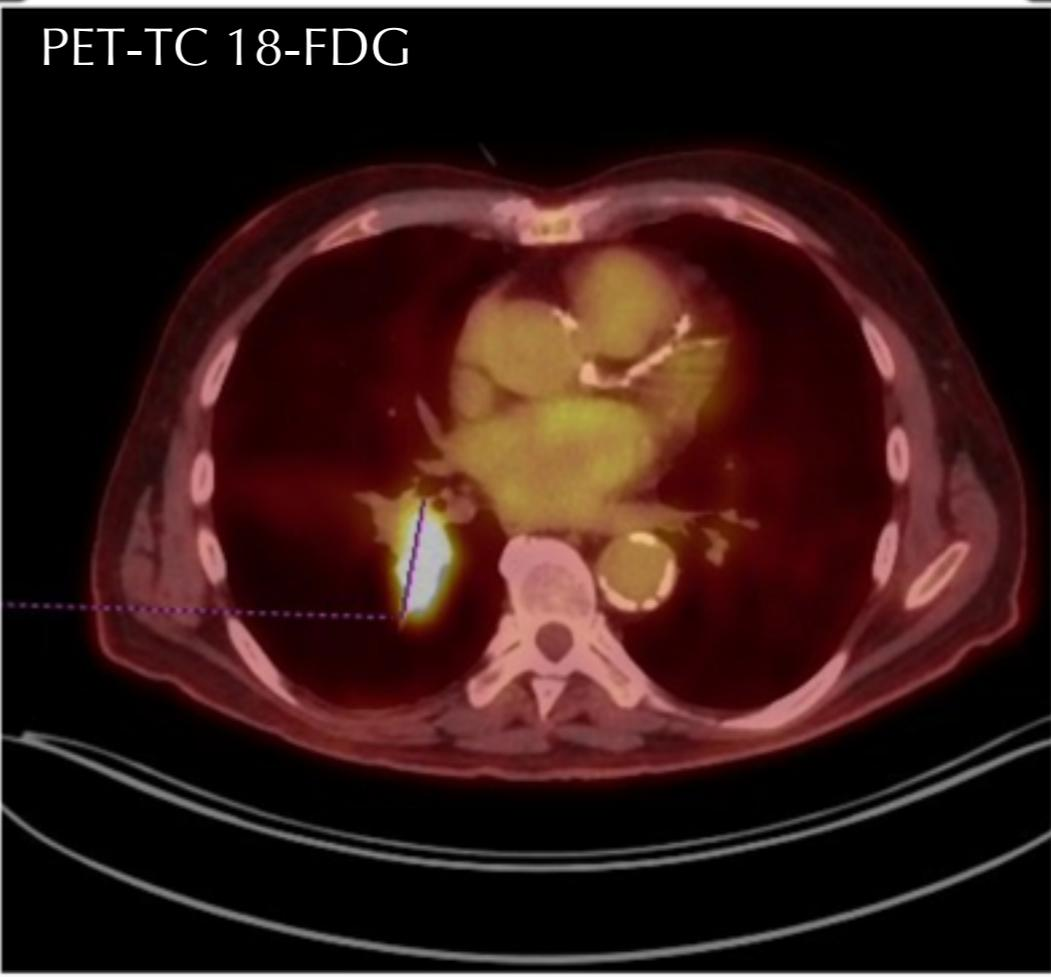

Diagnóstico

- ❖ TAC: Masa sugestiva de tumor pulmonar.
- ❖ PET-TC: Masa hipermetabólica situada en el segmento 6 derecho, próxima al hilio que asocia componente de atelectasia obstructiva distal compatible con neoplasia primaria pulmonar.

**CARCINOMA EPIDERMÓIDE
DE PULMÓN
T2BN0M0**