

Diagnóstico por la imagen **NEUMOLOGÍA**



Hospital Universitario de San Juan
Aprobado por Dr. Arriero
Laura Serna Torres - 1537

Resumen del caso

- ❖ Varón de 36 años que acude el 19 de marzo con tos seca y dolor en parrilla costal izquierda sin otra sintomatología. Niega antecedente traumático.

Rx Tórax Marzo

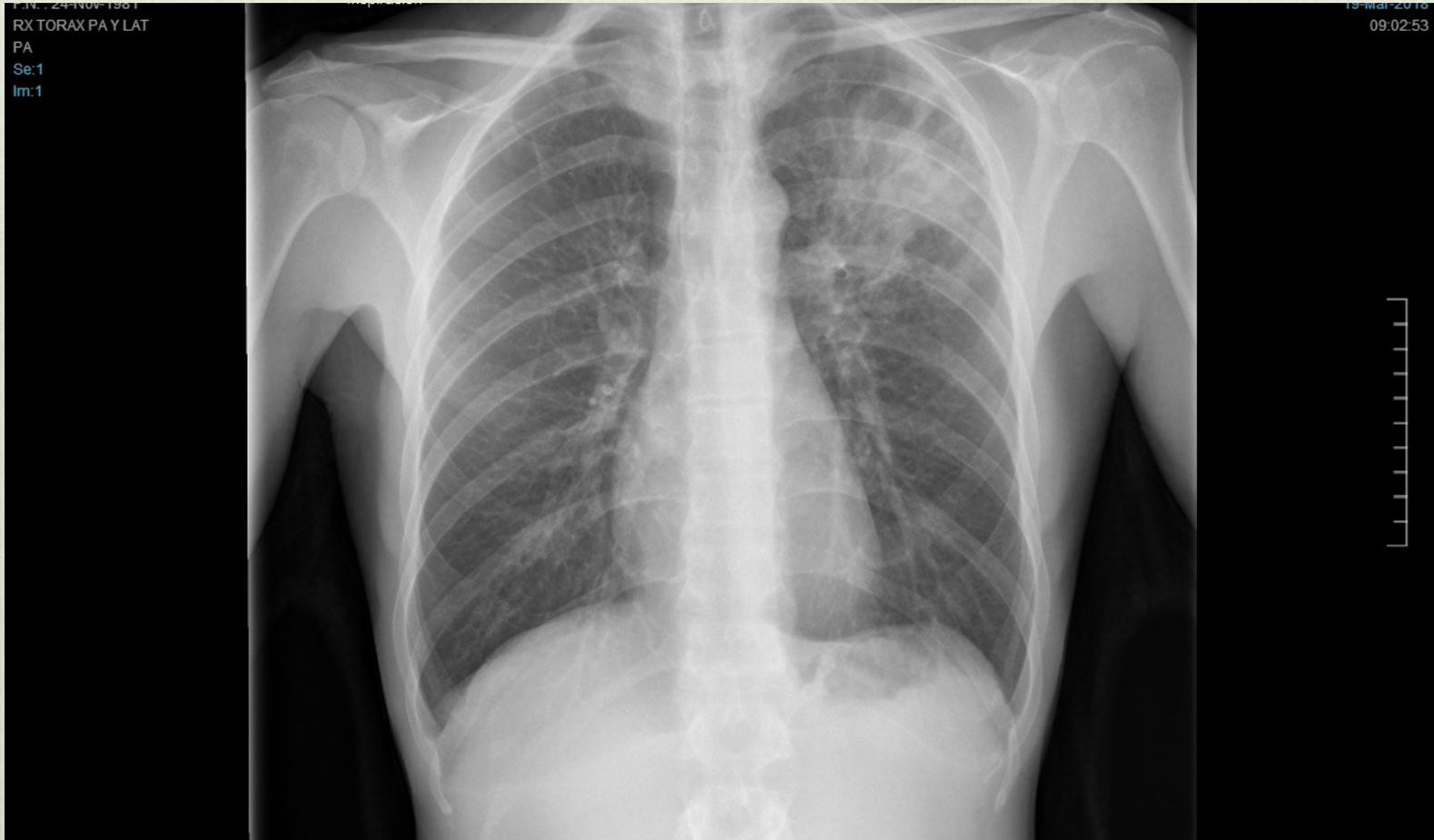

Rx Tórax Marzo



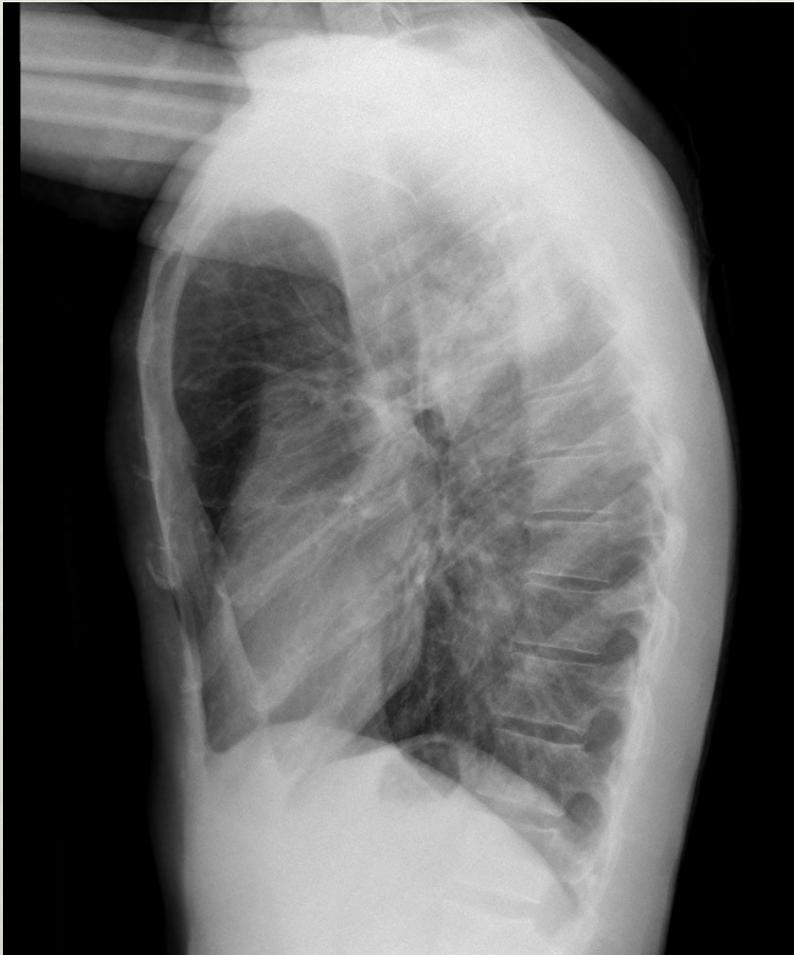

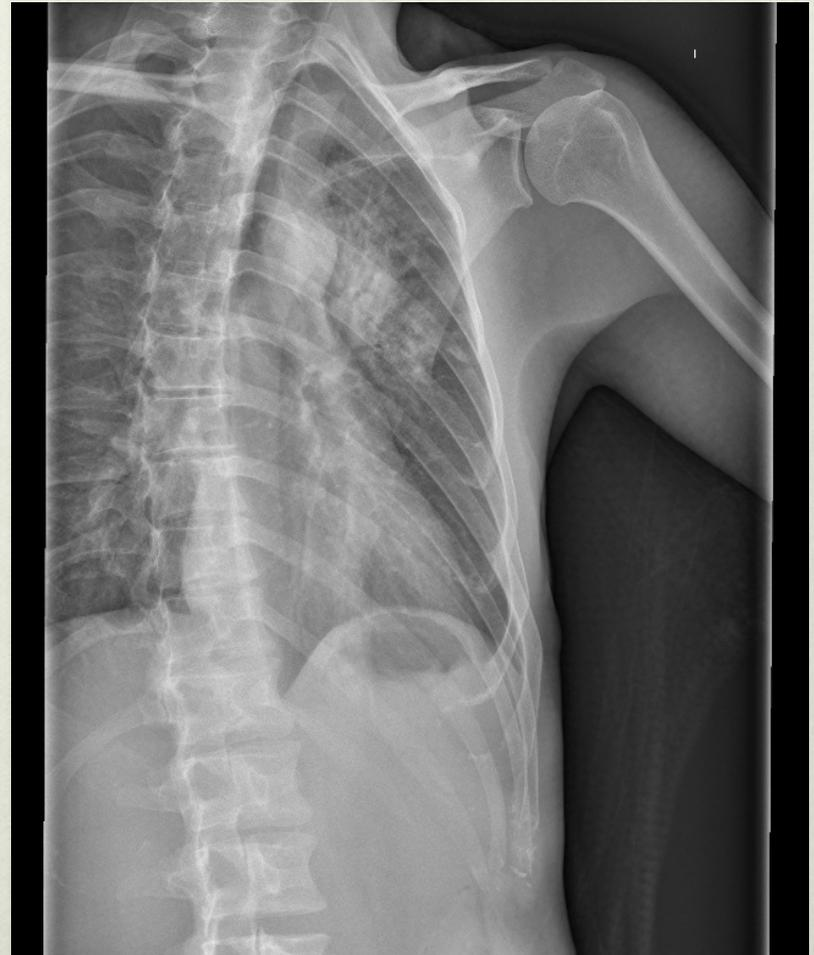

- ❖ Se diagnostica de NAC el y se le da tratamiento con Levofloxacino.
- ❖ Se le realiza radiografía de control el 05/04 y se le llama para que acuda al hospital.

Rx Tórax Abril



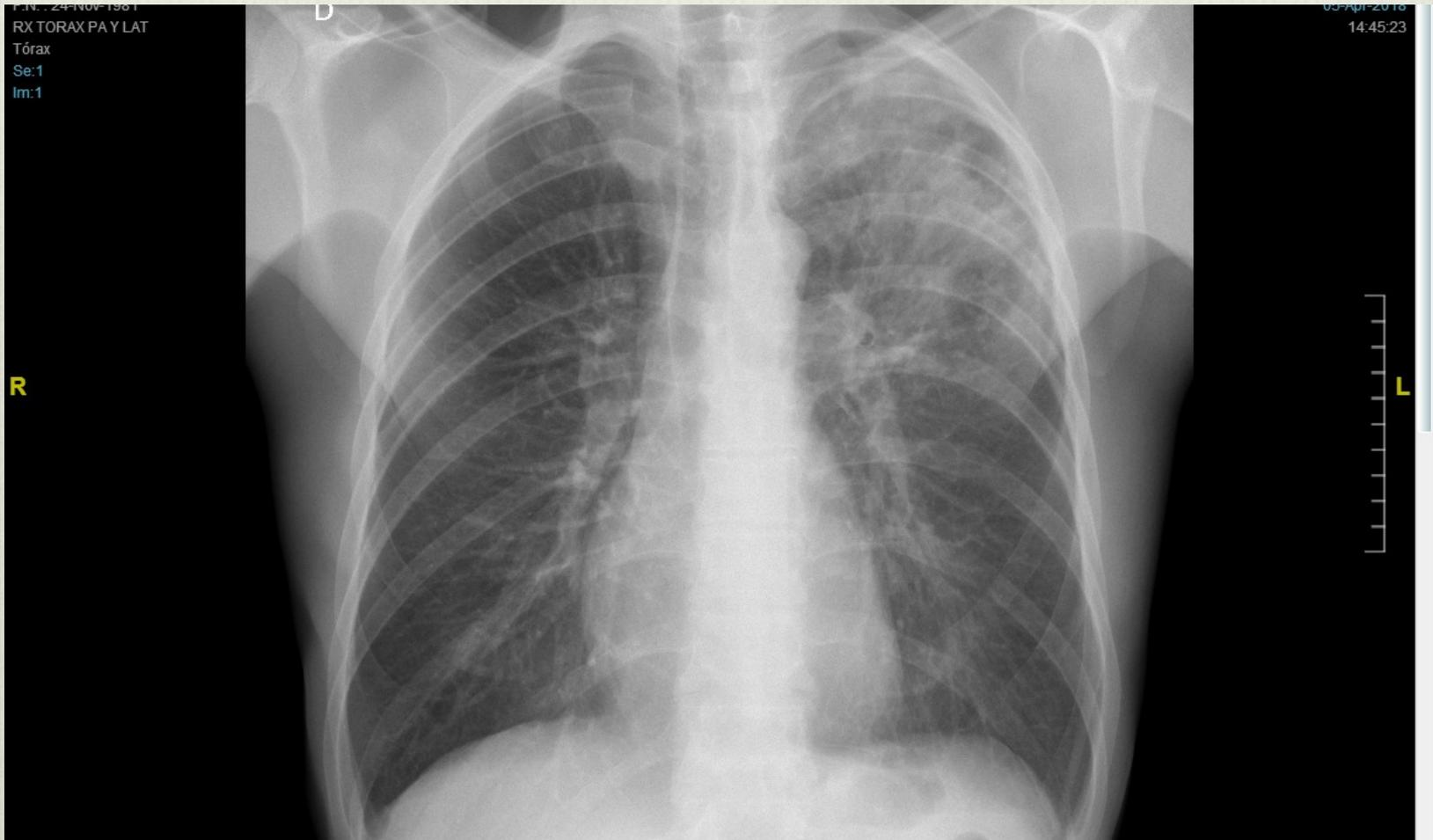

Diagnóstico

- ❖ Rx Tórax (05/04): Aumento en la extensión de la ocupación del espacio alveolar en el lóbulo superior izquierdo (LSI) respecto al estudio previo con probable cavitación.
- ❖ Tinción Ziehl-Nielsen: abundantes B.A.A.R.

TUBERCULOSIS