

# TALLERES INTEGRADOS III

Hospital General Universitario de Elche, UEI  
Aprobado por la Dra. Mar Masiá  
José López Amorós, Exp. 1501  
4º Medicina, UMH

# CASO CLÍNICO

- Mujer de 33 años que presenta malestar general, fiebre termometrada de 40°C y dolor en la zona lumbar izquierda. El dolor empeora con la respiración y también presenta leve tos sin expectoración. No presenta síndrome miccional, puñopercusión renal izquierda dudosa. No clínica abdominal.
- Exploración física: 38°C, TA 178/81 mmHg, estado general regular. AC con tonos rítmicos, AP con MVC, sin ruidos patológicos aparentes.
- Laboratorio: PCR 283 mg/L, 22960 leucocitos/ $\mu$ l (86,3% neutrófilos)

0  
5  
10  
15

MI  
0.5  
TIS  
0.1  
TIB  
0.1



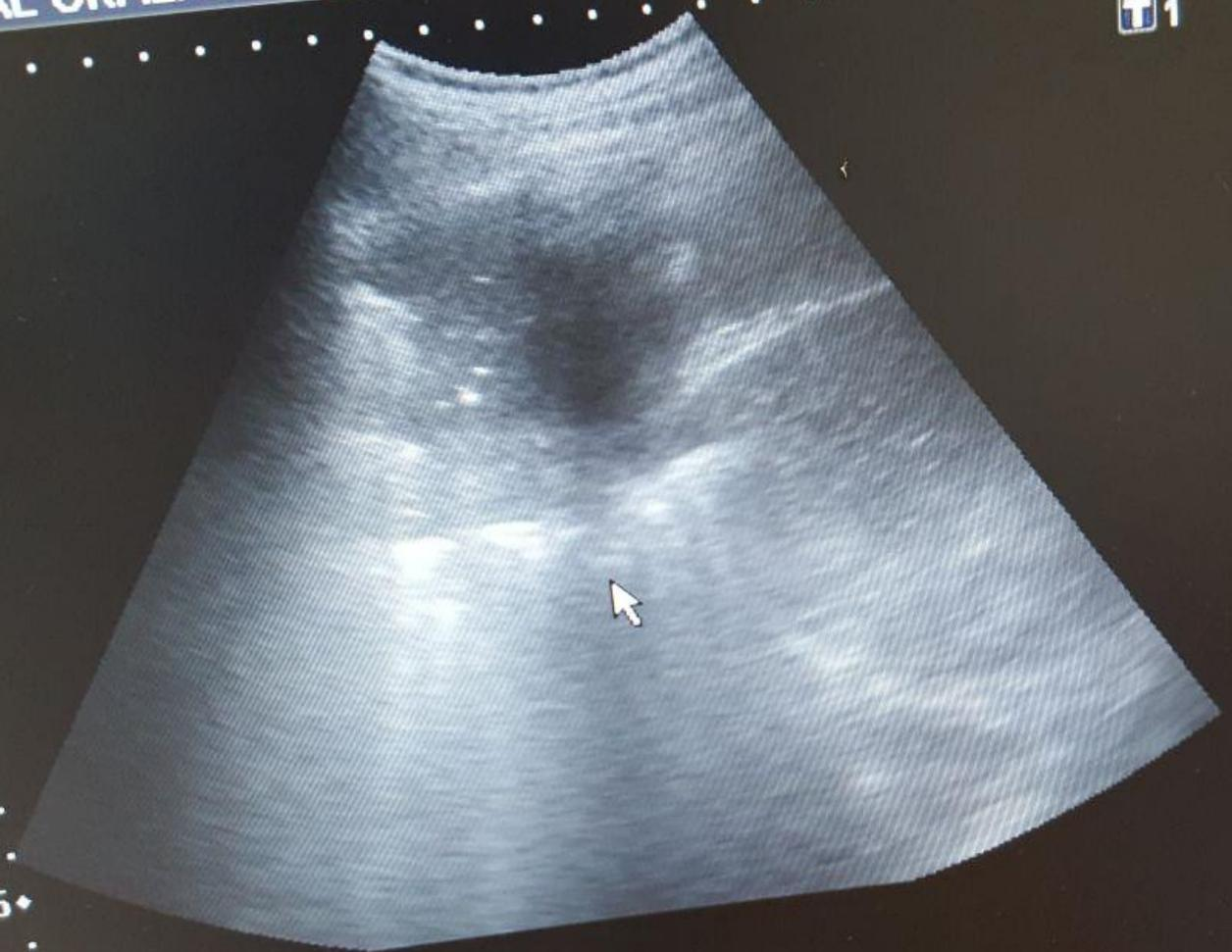

Ecografía torácica: condensación pulmonar con derrame



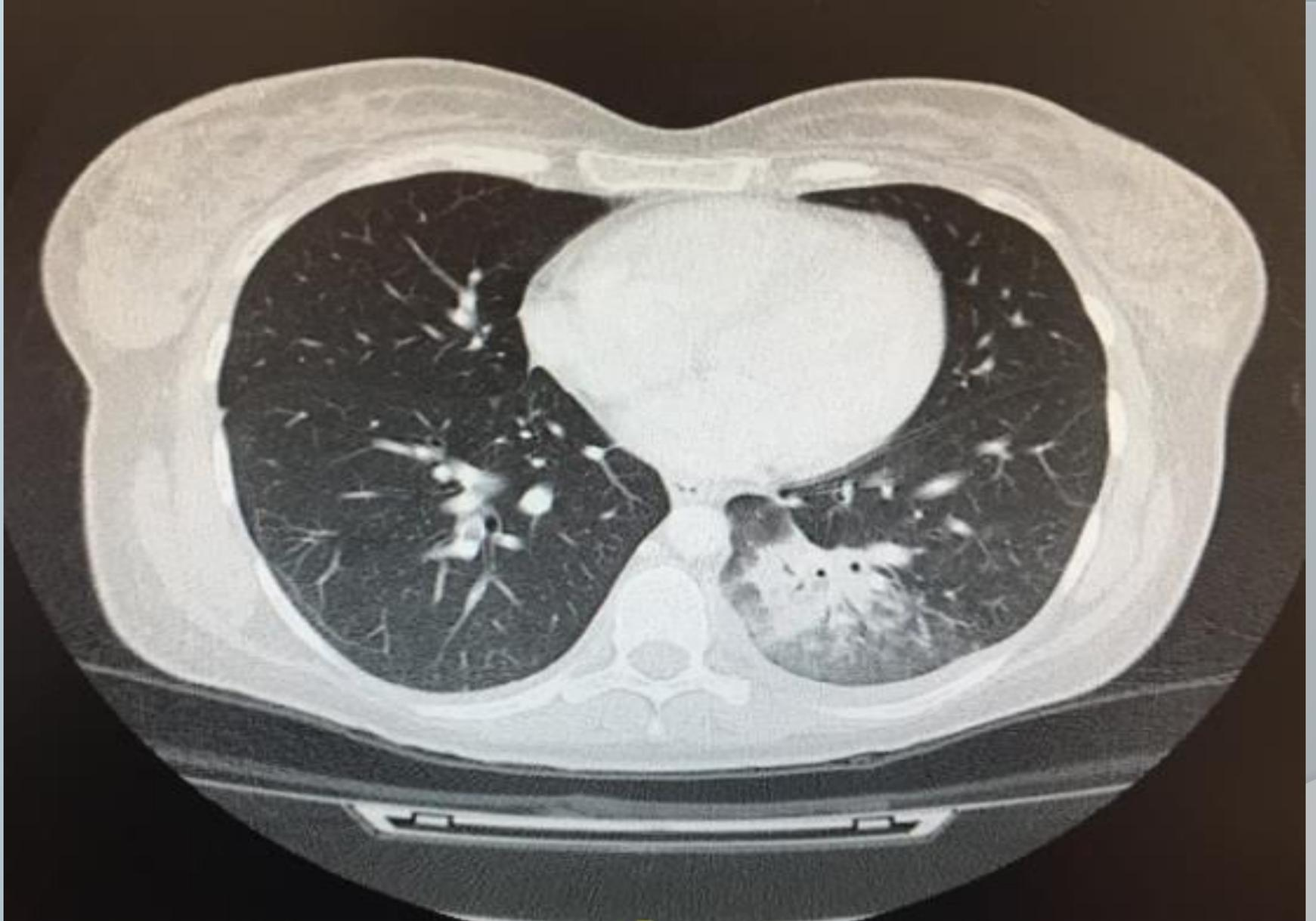

TAC torácico: Área de consolidación que asocia leve derrame y afecta al LII

# DIAGNÓSTICO

Antigenuria + para *Streptococcus pneumoniae*

**NEUMONÍA NEUMOCÓCICA ADQUIRIDA  
EN LA COMUNIDAD (NAC)**