

Talleres Integrados III

Seminarios de diagnóstico por la Imagen

María José Ballesteros Aparicio

Nº exp: 1547

Curso 2017-2018

Presentado en el Seminario de Casos del día 16/03 con la Dra.
Pascual

Hospital General Universitario de Alicante



- **Enfermedad actual:** Varón de 39 años que acude a urgencias por un cuadro de tres días de evolución de **fiebre de hasta 40 °C, diarrea y anorexia.**
- **Antecedentes personales:** No RAM, No HTA, No DM, DLP. No hábitos tóxicos. Ansiedad y dispepsia.
Disección aórtica en 2013 tratada con **sustitución valvular aórtica y de aorta ascendente** (con conducto valvular de Dacron y prótesis mecánica)
- **Exploración física:** Tª: 40°C. TA: 105/80. FC: 105 lpm. Sat O2: 95% a aire ambiente. No otros hallazgos de interés.
- **Exploraciones complementarias:** Análisis sanguíneo: **PCR: 19,6.** Hipertransaminasemia. Ligera leucocitosis con neutrofilia. Rx tórax, análisis de orina y urocultivo: normales. PCR gripe: negativa. Hemocultivo: **positivo para S. aureus meticilin sensible.**
Pruebas de imagen: posteriormente a la realización de ecocardiograma y TC torácico, se realiza PET-TC:

Imágenes de PET-TC



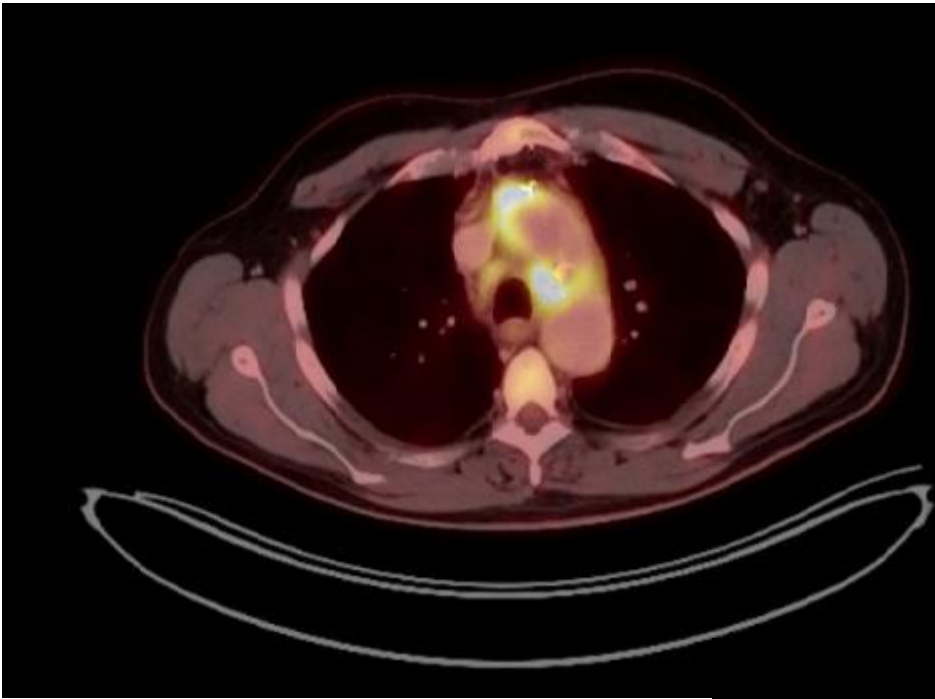

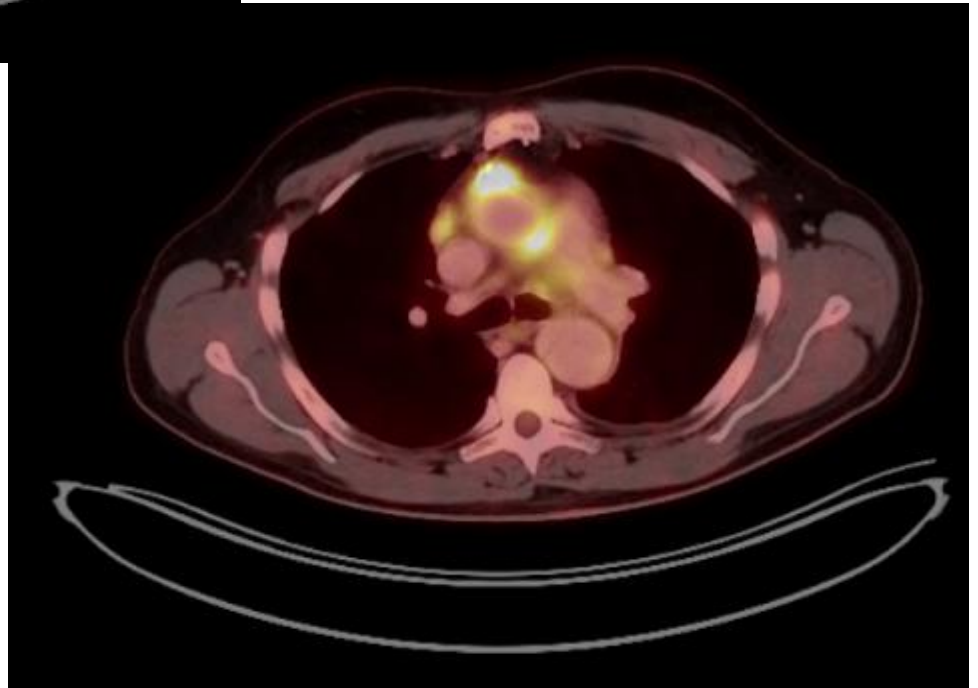

Diagnóstico

AORTITIS INFECCIOSA

(engrosamiento e hipermetabolismo en la pared de la aorta ascendente y en el cayado, datos compatibles con aortitis infecciosa difusa en pared de aorta ascendente)