



TALLERES INTEGRADOS III.
CASO CLÍNICO DIGESTIVO.
HOSPITAL GENERAL UNIVERSITARIO DE ALICANTE.

Autorizador por Dr. Palazón
María Masiá Plá. Exp: 1474

ANTECEDENTES Y ENFERMEDAD ACTUAL

- Varón 73 años.
- No RAMc. No HTA. No DLP. No DM.
- Hábito enólico (4 cervezas/día). Fumador habitual 30 años/paquete.
- Cirrosis hepática alcohólica en seguimiento por digestivo.
- HDA por varices esófago-gástricas en mayo 2017.
- Acude por dolor abdominal que define como ardor a nivel del epigastrio e hipogastrio unido a deposiciones melánicas desde hace 2 días.

EXPLORACIÓN FÍSICA

- T^o: 36´1°C, Sat:98%, TA: 1100/60mmHg, FC: 110lat/min.
- Abdomen blando y depresible sin ascitis, doloroso a la palpación en epigastrio e hipogastrio. No masas ni visceromegalias. Blumberg y Murphy negativos.
- AC: rítmico sin soplos. AP: murmullo vesicular conservado.
- AS: Hb 4,5mg/dl.

GASTROSCOPIA FUNDUS GÁSTRICO



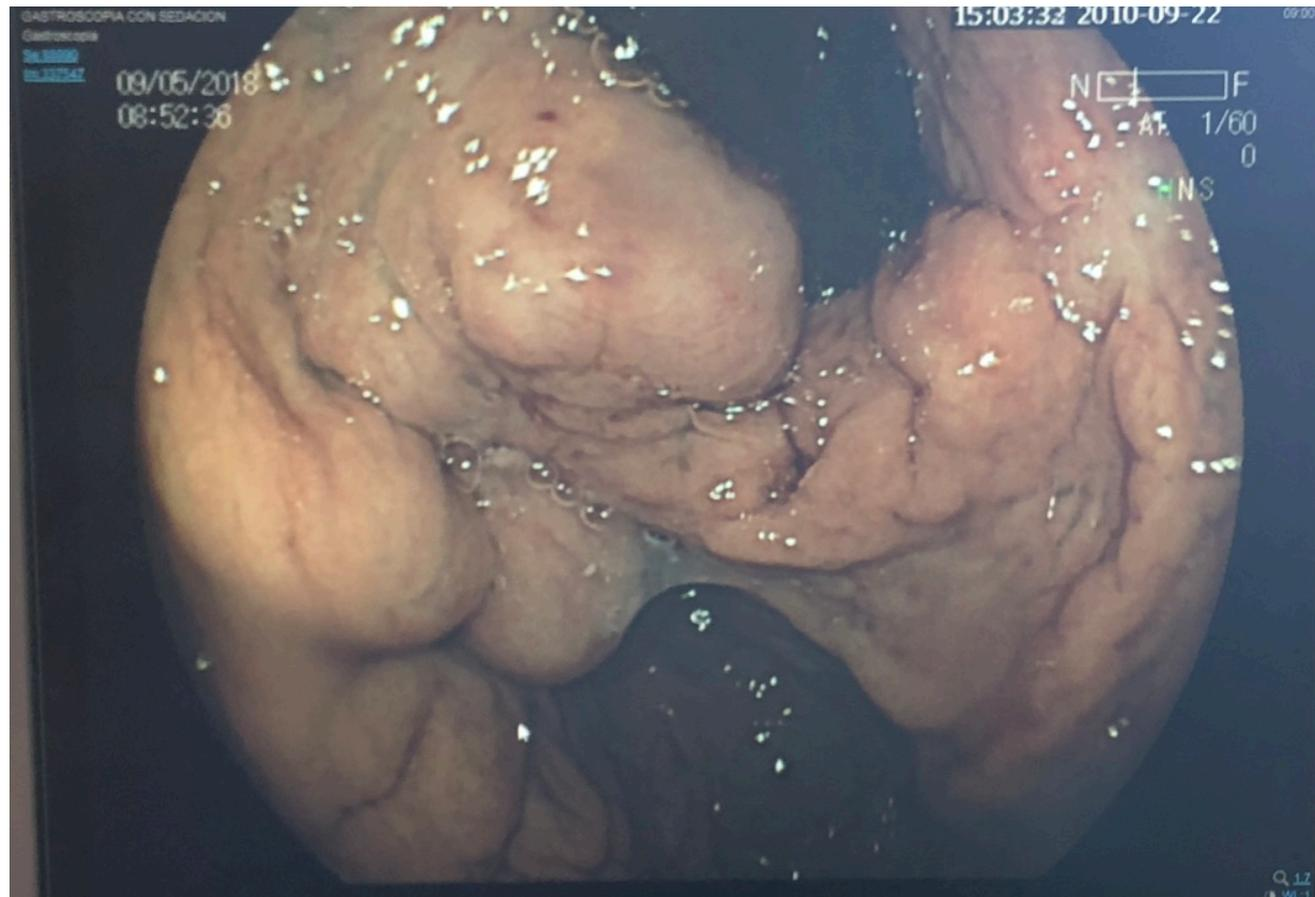

DIAGNÓSTICO

- Presencia de varices en el fundus gástrico.
- HEMORRAGIA DIGESTIVA ALTA