

Talleres integrados III

Diagnóstico por imagen

HGUA - Neumología

Aprobado por el Prof. Luis Hernández

Miguel Fernández Moreno – N° exp 1455



UNIVERSITAS
Miguel Hernández

Presentación del caso

- Mujer de 54 años que acude a Urgencias por hemoptisis de 10 ml de sangre fresca sin moco. Tras su ingreso presenta varios esputos de moco mezclados con sangre fresca. Refiere cuadro catarral hace unos días autolimitado, con expectoración verde-marronácea.
- Antecedentes neumológicos: Asma persistente moderado, Infección por *P aeruginosa* con fracaso de tto desde 2015, sensibilización a pólenes de gramíneas y olivos, gatos, perros y *Aspergillus*.
- Antecedentes: No RAM, no DM, no HTA, no DLP. No hábito enólico ni tabaquismo. Amigdalectomizada en la infancia. Tiene un sobrino con Fibrosis quística. Tratamiento habitual con Salmeterol, Montelukast, Azitromicina, Colistina nebulizada y Ventolín de rescate.
- Examen físico: Consciente y orientada, eupneica y BEG. Sat basal O₂ 97-98%. TA 156/92. T^a 37'7°C. AP: crepitantes en bases.



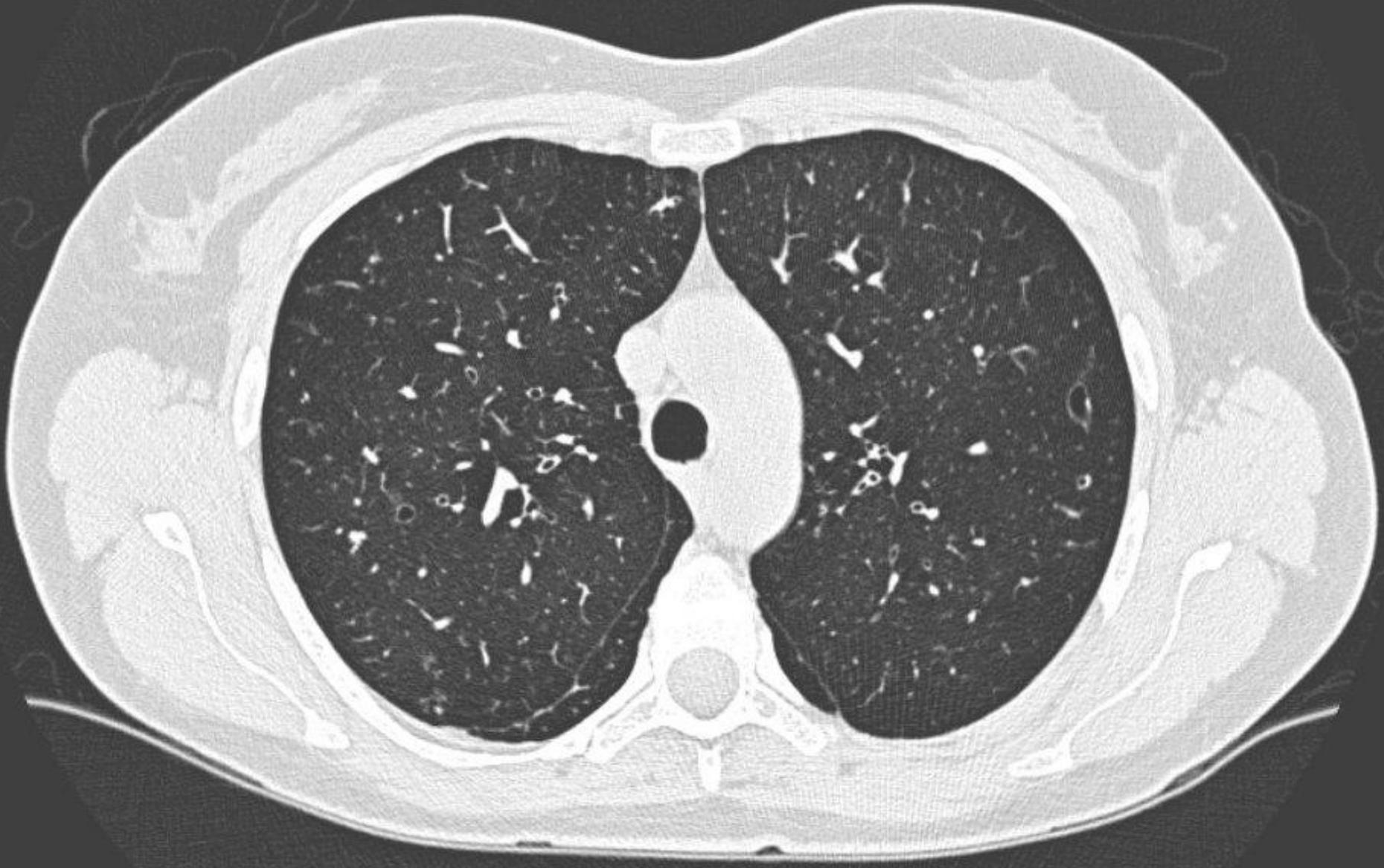

Diagnóstico:

- **Bronquiectasias**