

CASO CLÍNICO ENFERMEDADES INFECCIOSAS

Tutorizado por el Dr. Jover
Hospital Universitario de San Juan

Paula Piñero Rescalvo 1505

- Mujer de 68 años
- Intolerancia a Nolotil, No HTA, No DLP, No DM
- No hábitos tóxicos
- Portadora de colostomía en seguimiento por UHD
- Prótesis de cadera derecha (06/14)
- Varios episodios de gangrena de Fournier (3 en el 07/14 y otros 3 el 08/14)
- Tratamiento habitual: Tramadol y levofloxacino
- Acude a urgencias por **vómitos y fiebre durante 4 días + coxalgia derecha** con dificultades para la deambulaci3n

Exploración Física

- TA: 110/50 mmHg T^a: 37'4°C FC: 74 lpm SatO₂: 97%
- BEG, consciente y orientada, deshidratación, NC, NP, eupneica en reposo.
- **AC**: Auscultación rítmica, sin soplos
- **AR**: Murmullo vesicular conservado sin ruidos patológicos
- **ABD**: Blando y depresible, dolor a la palpación en mesogastrio y fosa ilíaca derecha.
- **MMII**: no signos de TVP. MID doloroso a la movilización. Cicatriz de herida quirúrgica sin signos inflamatorios.

Pruebas Complementarias

- Hemocultivos: Bacilos gram -, Pasteurella Multocida en todos
- TC abdomino-pélvico y de miembros inferiores:





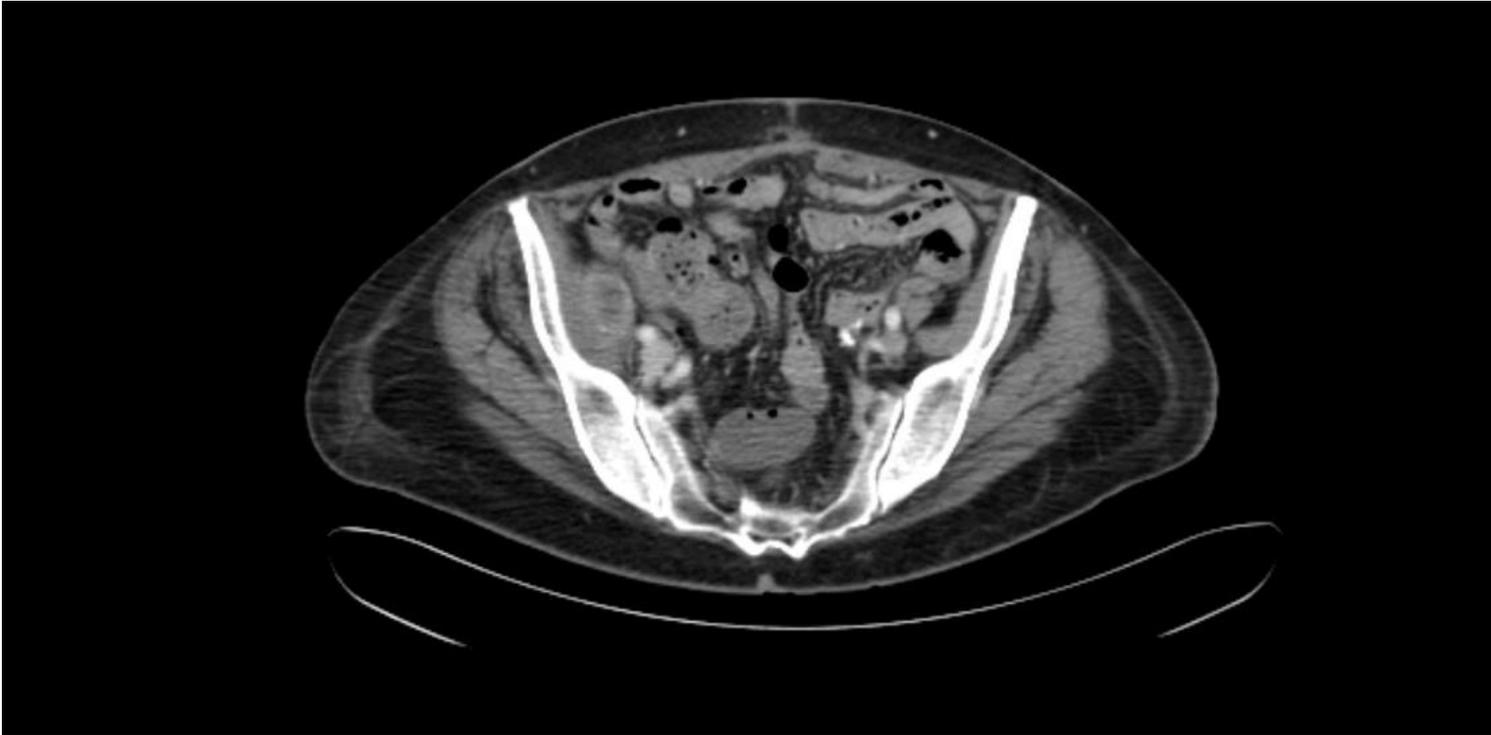

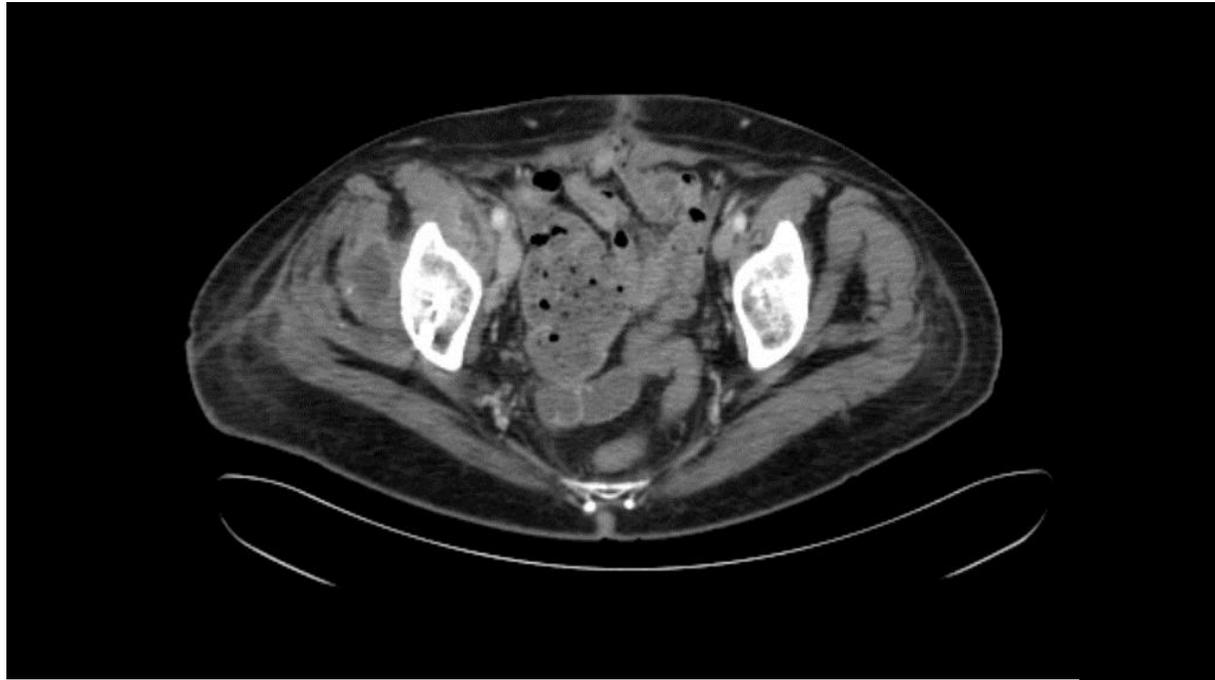

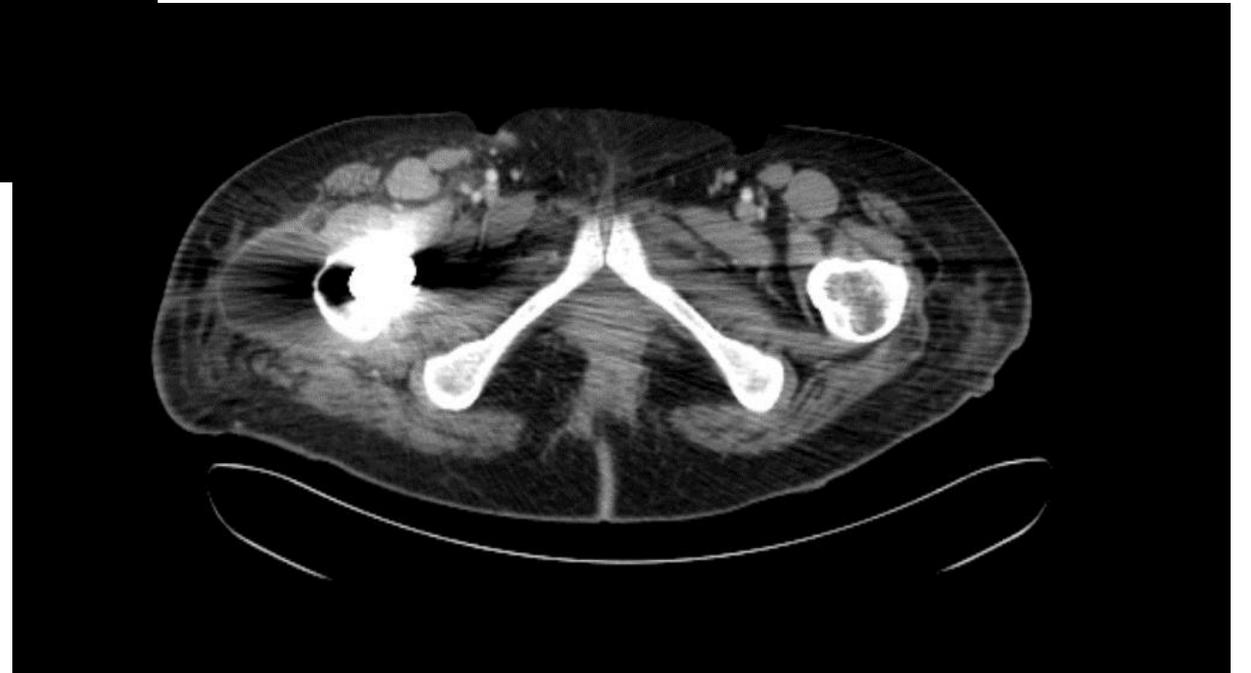

DIAGNÓSTICO

- 3 COLECCIONES EN: M. ILÍACO DERECHO, GLÚTEO MENOR DERECHO Y NAJO FASCIA LATA
- INFECCIÓN PROTÉSICA POR PASTEURELLA MULTOCIDA