

DIAGNÓSTICO A PRIMERA VISTA

Daniel Martín Torregrosa

ORL

Aprobado por el Dr. O. Alemán

DATOS DEL PACIENTE

- Varón de 54 años que es traído por SVB por lesión cervical tras caerse de un tractor. No recuerda perder el conocimiento.
- Antecedentes médicos: Epilepsia.
- Se observa herida incisa de 9 cm en la región submandibular que afecta al plano subcutáneo y a la musculatura submentoniana. Contusión en zona maxilar izquierda con tumefacción y eritema. Pequeñas heridas por abrasión en área frontal izquierda.
- Exploración neurológica normal.



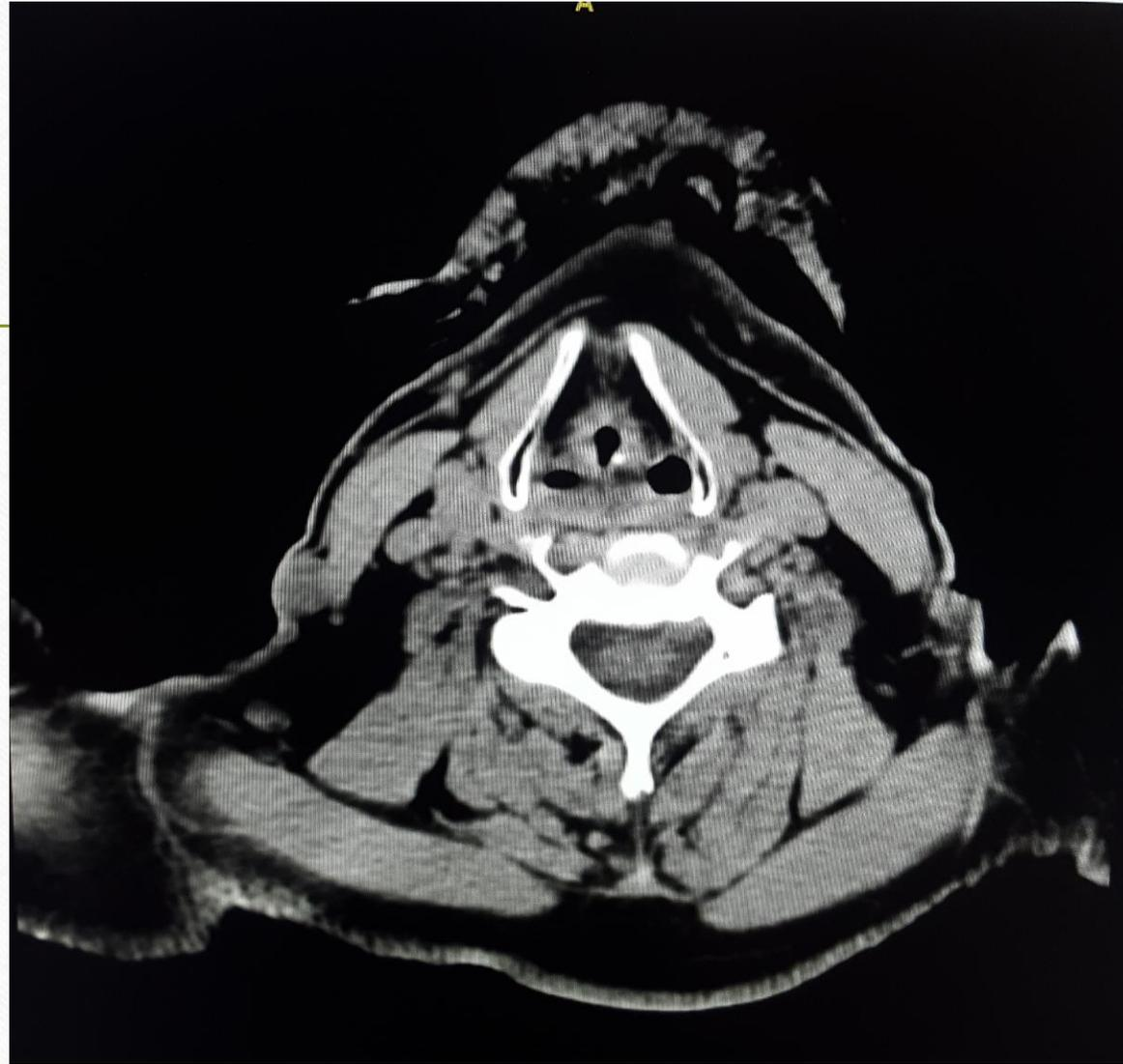

TC de cuello

- Pérdida de sustancia de morfología lineal en la grasa del tejido celular subcutáneo en la proximidad del platismo con burbujas aéreas que se extienden hasta la rama de la mandíbula izquierda.
- **Diagnóstico: Traumatismo cervical abierto. Enfisema subcutáneo.**