

# DIAGNÓSTICO A PRIMERA VISTA

---

Daniel Martín Torregrosa

ORL

Aprobado por el Dr. O. Alemán

# DATOS DE LA PACIENTE

---

- Mujer de 54 años que consulta por sensación de cuerpo extraño en la garganta, malestar general y fiebre.
- TA: 148/90 mmHg, T<sup>a</sup>: 37,6°C, FC: 97 lpm, Sat. O<sub>2</sub>: 98%, dolor.
- Malestar general, consciente y orientada, eupneica.
- Faringe: Pared amigdalina derecha desplazada hacia la línea media. Signos infecciosos.
- ACP: Normal.



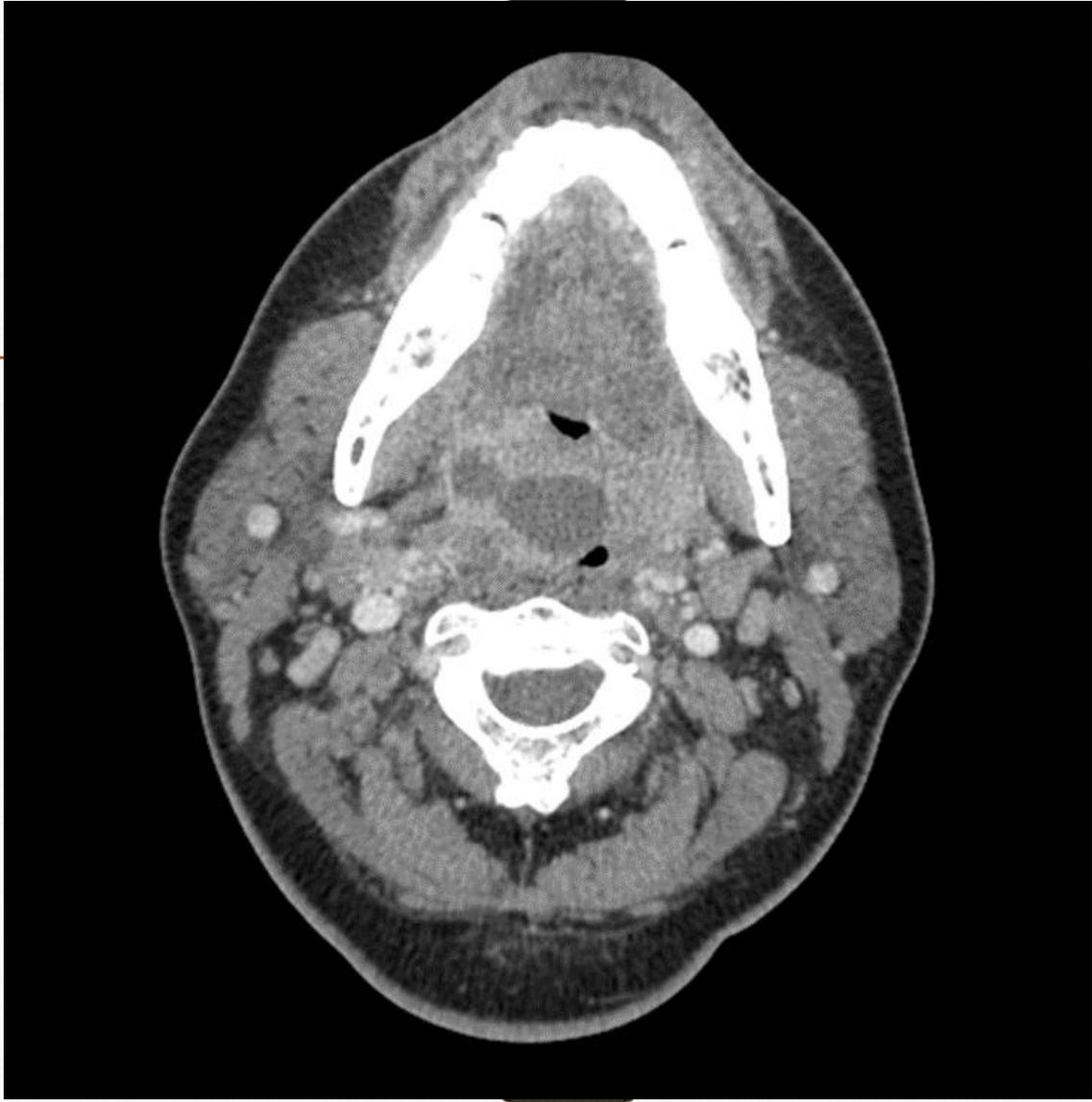

# TC de cabeza y cuello

---

- Colección periamigdalina posterior derecha compatible con absceso de 15 mm x 10 mm con desplazamiento anterior amigdalar y que disminuye la luz orofaríngea.
- **Diagnóstico: Absceso periamigdalino**