

# CASO CLÍNICO GINECOLOGÍA

## TALLERES INTEGRADOS III



ALUMNO: M<sup>o</sup> DOLORES GONZALEZ SAEZ

Nº EXPEDIENTE: 1485

CURSO 2017-2018

GRUPO 13-14

APROBADO POR EVA RUIZ MACIA

HOSPITAL UNIVERSITARIO DE SANT JOAN D'ALACANT

# RESUMEN DEL CASO

- ▶ Mujer de **53 años** que acude desde Centro de Especialidades remitida para intervención quirúrgica por observar en una ECO Abdominal rutinaria múltiples masas de distinto tamaño.
- ▶ Antecedentes: No RAM. No DM. No DLP. No HTA. Niega hábitos tóxicos. Trastorno ansioso-depresivo. Epilepsia seguida por Neurología. Como antecedentes quirúrgicos: en el 2000 fue intervenida por **leiomioma uterino** y **varios miomas**.
- ▶ Exploración Física: TA 123/80 mmHg Tª 36'3 °C FC 83 lpm SatO2 97%. BEG, eupneica. AC y AP sin hallazgos patológicos. Abdomen blando y depresible, anodino y no se palpan masas ni megalias. EEII sin edemas ni signos de TVP.



► Pruebas Complementarias:

↶ Espéculo vaginal: sin hallazgos patológicos

↶ ECO transvaginal: útero con múltiples masas localizadas a nivel subseroso, intramurales y submucosas. Destaca masa subserosa de 8 cm en cara posterior del fondo uterino

↶ Marcadores tumorales: negativos

# ECO TRANSVAGINAL







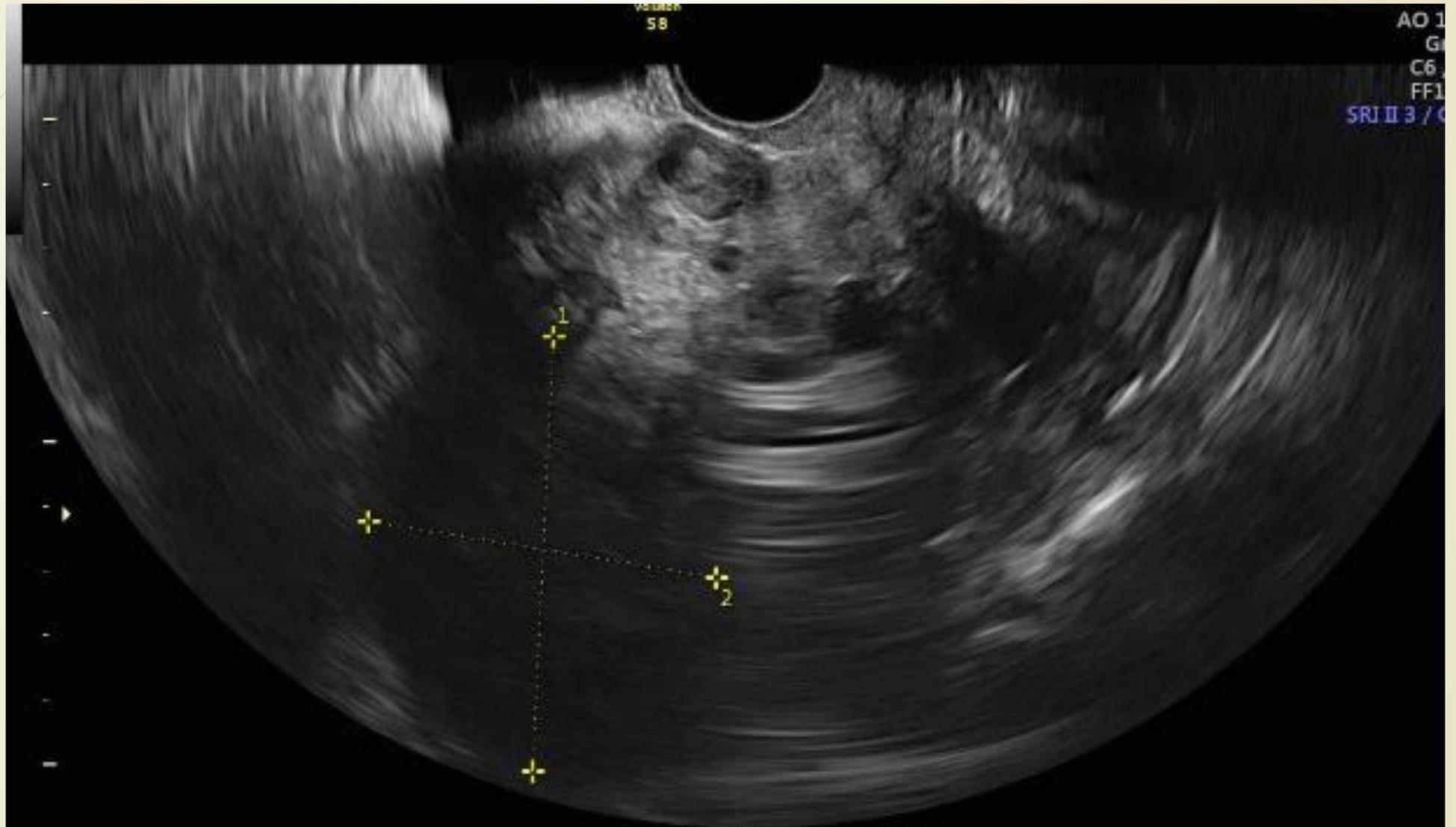

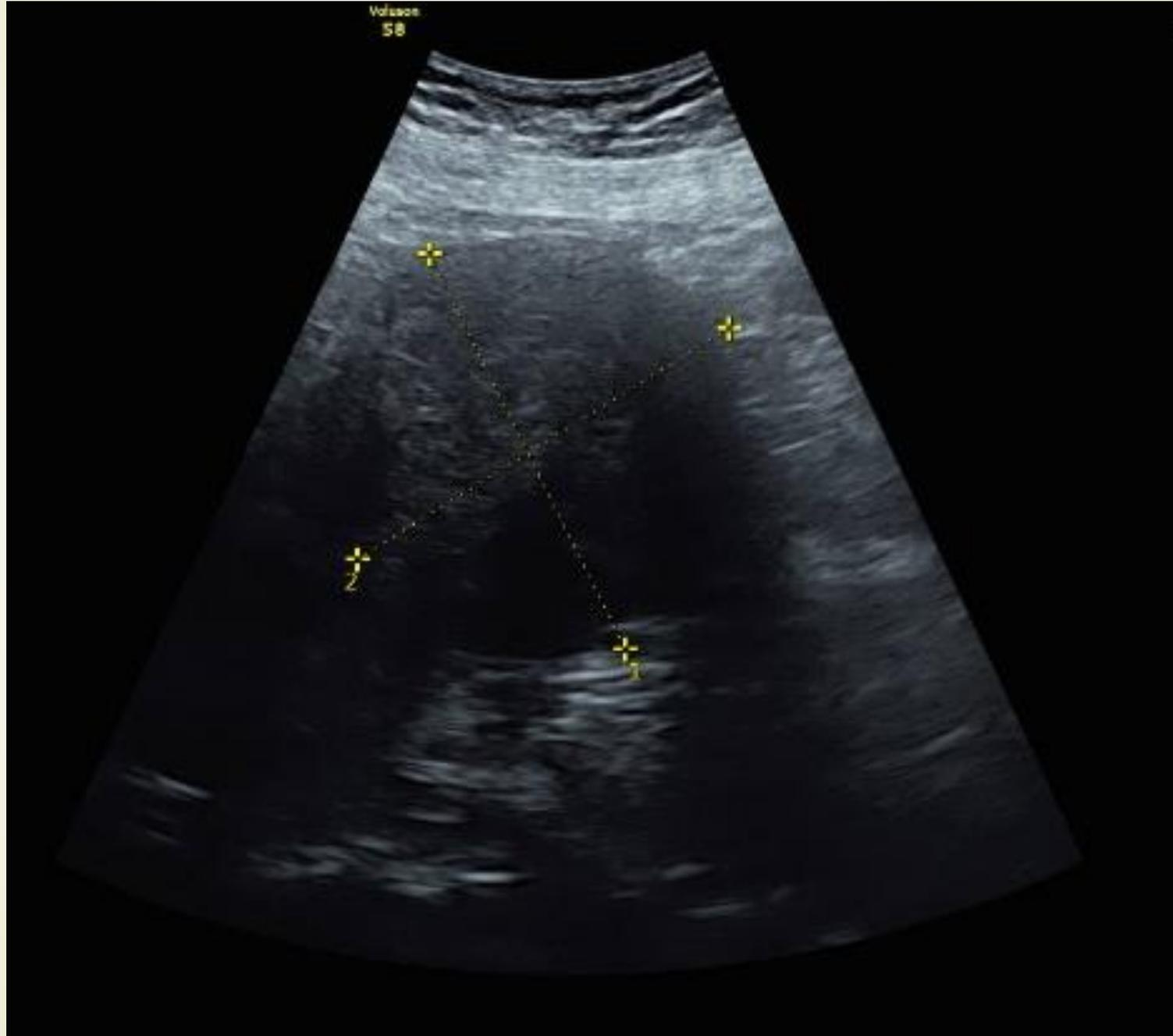

# RESOLUCIÓN DEL CASO

- ▶ ECO Transvaginal: Múltiples miomas intramurales de 1-2 cm y miomas subserosos, siendo el más grande de 8 cm.
- ▶ Diagnóstico: **ÚTERO POLIMIOMATOSO**
- ▶ Tratamiento: Histerectomía por laparotomía. Administrar hierro oral.