

Caso clínico nº2:
Enfermedades Infecciosas

Eduardo Mira-Figueroa Sánchez
Grupo 11-12
Curso: 2017-2018
Hospital General Universitario de Alicante
Servicio: UEI
Aprobado por el Dr. Boix



Diagnóstico por la imagen

Talleres Integrados III 2018

RESUMEN DEL CASO

- Mujer de 43 años que acude a Urgencias por **dolor en hemitórax izquierdo** que aumenta con el movimiento y respiración de un día de evolución. Se acompaña de **fiebre y tos escasa con expectoración verdosa**. Además refiere **escalofríos, artromialgias y odinofagia**. No otalgia, clínica miccional ni digestiva.
- **Antecedentes:**
 - NO RAM / NO HTA, DM2 NI Dislipemia. NO hábitos tóxicos.
 - Cirrosis biliar primaria.
 - Mioma uterino intervenido por radiofrecuencia.
 - I. Qx.: cesáreas.
- **Exploración física:**
 - **C. V.:** TA 120/66 mmHg; **FC 113 lpm; FR 28 rpm; T^a 38,2°C**; Sat. O2 99% (sin O2).
 - REG. NH, NC. Consciente y Orientado.
 - Auscultación cardiopulmonar normal.
 - Abdomen blando. NO se palpan masas ni megalias. Ausencia de peritonismo.
 - EEII sin edemas ni signos de TVP. Pulsos presentes y simétricos.
 - No focalidad neurológica. No rigidez de nuca.

Diagnóstico por la imagen

Talleres Integrados III 2018

- **Resultados de las pruebas complementarias:**
 - **ANALÍTICA** (se indican únicamente los valores alterados):
 - ✓ **Bioquímica:**
 - Urea: 12 mg/dL;
 - Creatinina: 0,49 mg/dL;
 - Proteína C Reactiva (PCR): 2,34 mg/dL;
 - ✓ **Hemograma:**
 - Leucocitos: $12,07 \times 10^3 / \mu\text{L}$ (78,3% N);
 - Neutrófilos: $9,45 \times 10^3 / \mu\text{L}$;
 - Linfocitos: 13%.
 - Eritrocitos: $3,73 \times 10^6$

Diagnóstico por la imagen

Talleres Integrados III 2018



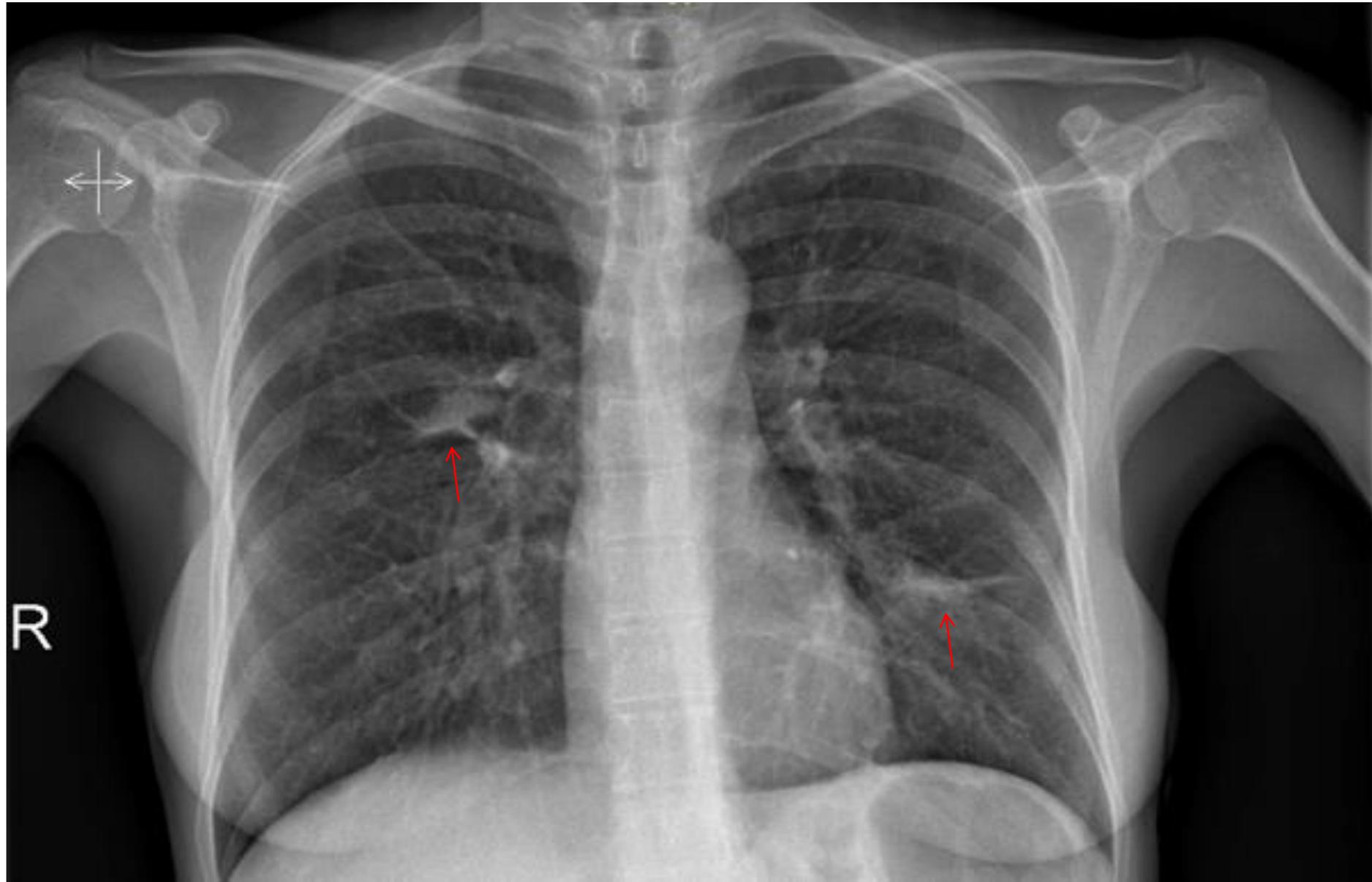

Diagnóstico por la imagen

Talleres Integrados III 2018



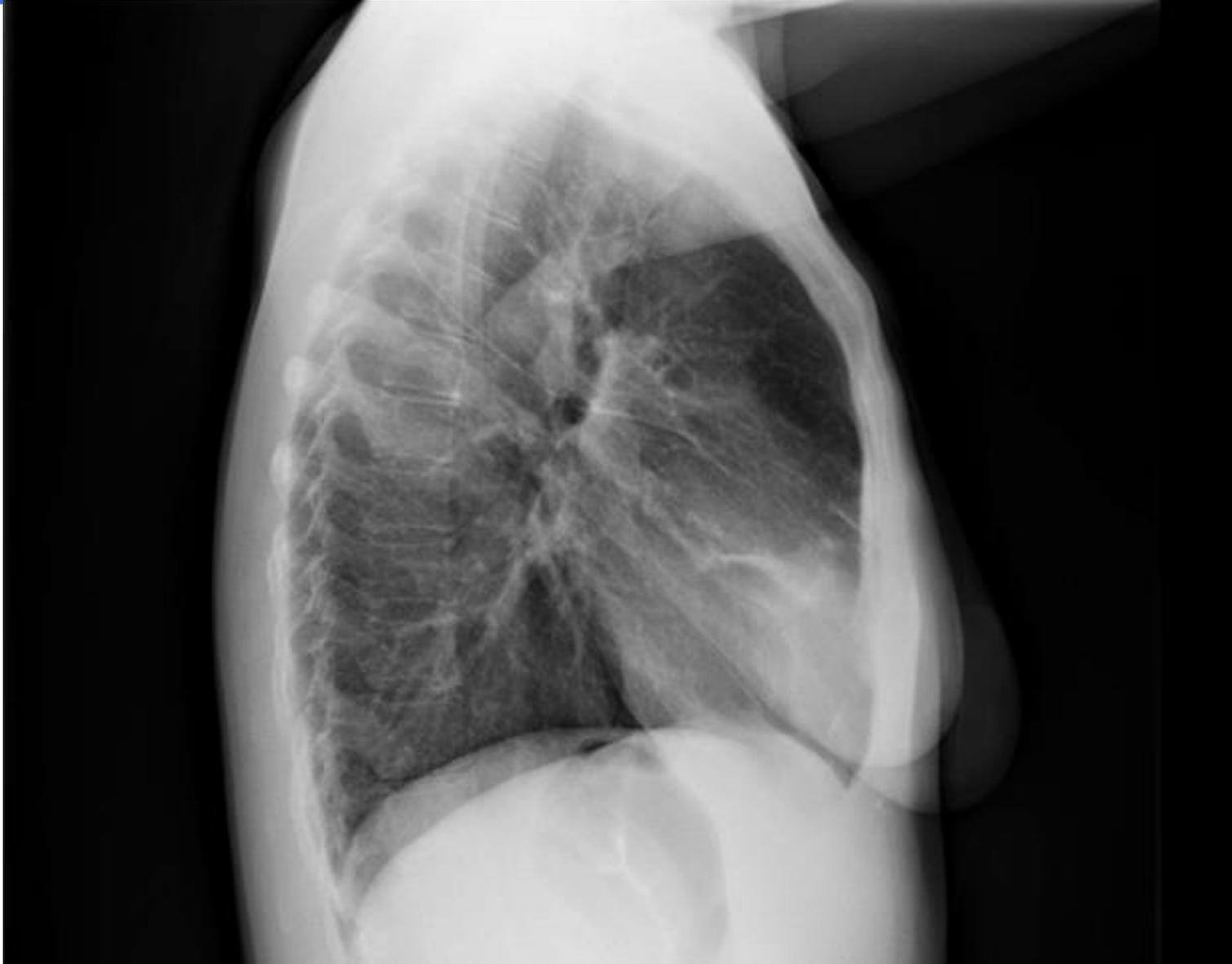

RESOLUCIÓN DEL CASO

- **Informe de la Rx PA y LAT:** Se identifican **dos opacidades mal definidas**, una perihiliar derecha y otra basal izquierda, en probable relación con **patología infecciosa-inflamatoria**. Senos costofrénicos libres sin otras alteraciones
- **DIAGNÓSTICO: INFECCIÓN RESPIRATORIA (NEUMONÍA)**