

# TALLERES INTEGRADOS III

GEMA HURTADO SÁEZ

Hospital General universitario de Elda

Unidad de enfermedades infecciosas

Aprobado por: Dra. Reyes Pascual

# CASO CLÍNICO

---

Mujer de 68 años que acude a urgencias por **hematuria**.

- No RAMc. HTA, DM, no DLP. Obesidad. No hábitos tóxicos.
- Paraplejia secundaria a intervención de columna en 2010.
- Osteoporosis.
- UPP colonizada por SARM que requiere desbridamiento quirúrgico en 2013.
- ITUs de repetición desde 2016 con shock séptico en varias ocasiones. Ingresada en UCI por este motivo en varias ocasiones, la última vez en julio de 2017.
- Tto habitual: O2 domiciliario nocturno a 2'5lpm, atrovent 20mg, metformina 850mg, emconcor 2'5mg, lorazepam 1mg, paracetamol 1g, omeprazol 20mg.

# CASO CLÍNICO

---

## **ENFERMEDAD ACTUAL:**

Mujer de 68 años que refiere hematuria y sensación distérmica, no termometrada, de 48h de evolución. El cuadro se acompaña de náuseas sin vómitos. La paciente presenta sondaje vesical permanente, el cual fue recambiado hace 1 semana.

## **EXPLORACIÓN FÍSICA:**

- BEG. NH,NC. Consciente y orientada.
- FC: 78 lpm. T<sup>a</sup>: 37°. Sat, O<sub>2</sub>: 98%. TA: 124/78 mmHg
- ACP: Rítmico, sin soplos. Disminución del MV.
- Abdomen: aspecto globuloso, blando y depresible, doloroso a la palpación en vacío izquierdo que irradia a espalda. PPR izquierda positiva.
- MMII: Se aprecia atrofia muscular. No edemas.

# CASO CLÍNICO

---

## PRUEBAS COMPLEMENTARIAS:

- Analítica sanguínea: leucocitos:7.400/mmc, neutrófilos:81%, linfocitos:6'8%  
Hb:12'1g/dL Htc:37'9% plaquetas:174.000/mmc glucemia:125mg/dL,  
urea:31mg/dL, creatinina:0'55mg/dL, PCR:120'3mg/dL,  
Procalcitonina:1'15ng/mL I.Quick:68%, INR:1'21.
- Rx tórax: No hallazgos patológicos.
- Urocultivo: Negativo

# TAC



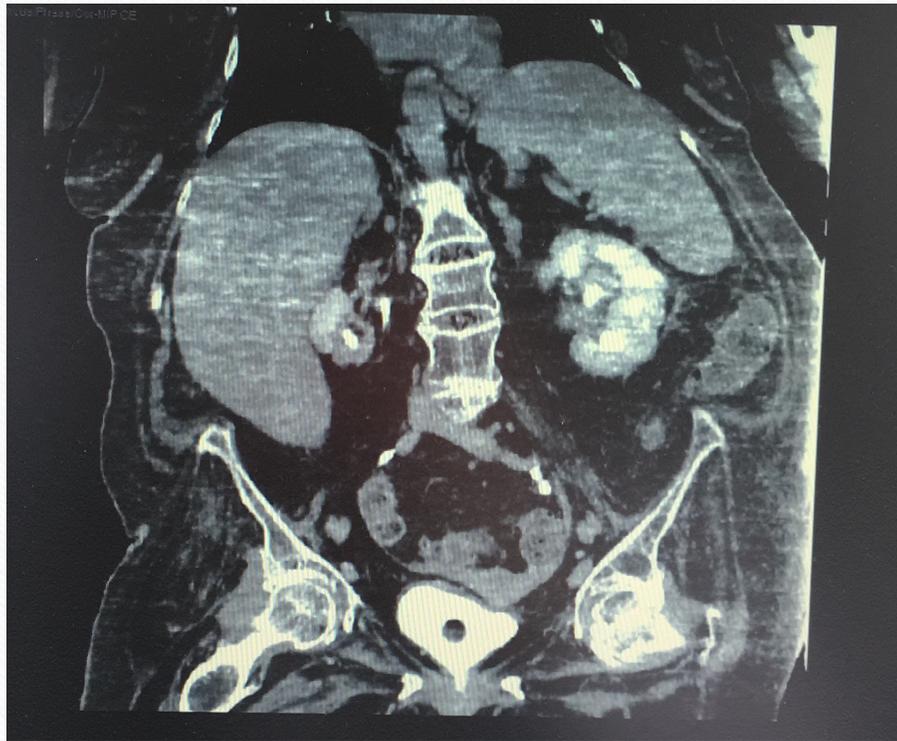

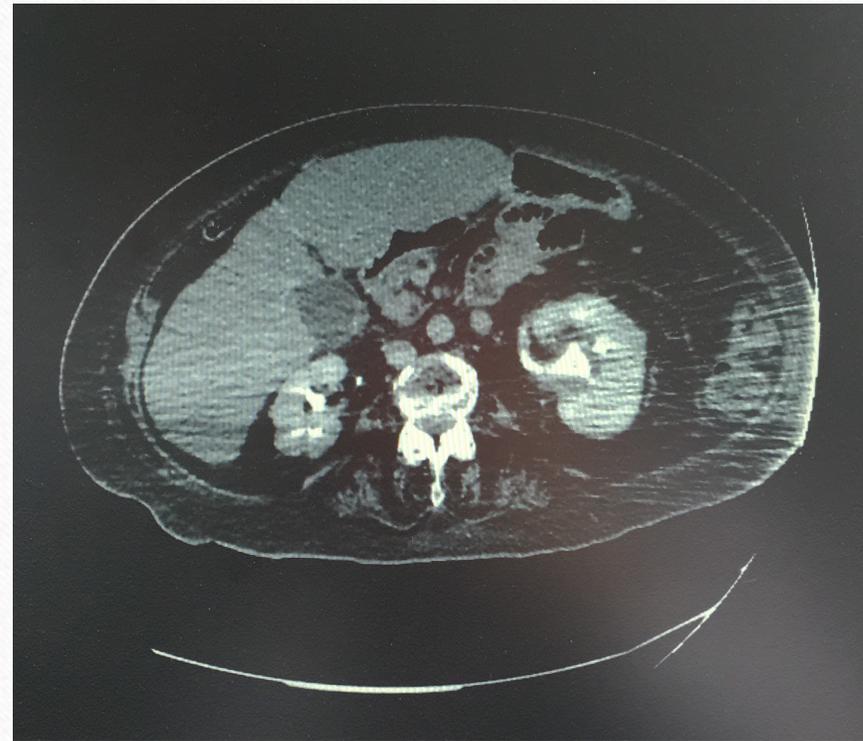

# CASO CLÍNICO

---

## DIAGNÓSTICO:

ITU asociada a **atrofia renal derecha** y **litiasis renales bilaterales**

## TRATAMIENTO:

**MEROPENEM i.v.**

**PLAN**



**NefrolitECTomía percutánea izquierda**  
cuando cese el cuadro agudo