

Caso clínico 2

Alberto González Pan

48766773-B

Talleres Integrados III

Mujer, 38 años que sufre metrorragia.
Asustada, acude a Urgencias donde se le
realiza una exploración ginecológica
completa

Ecografía transvaginal



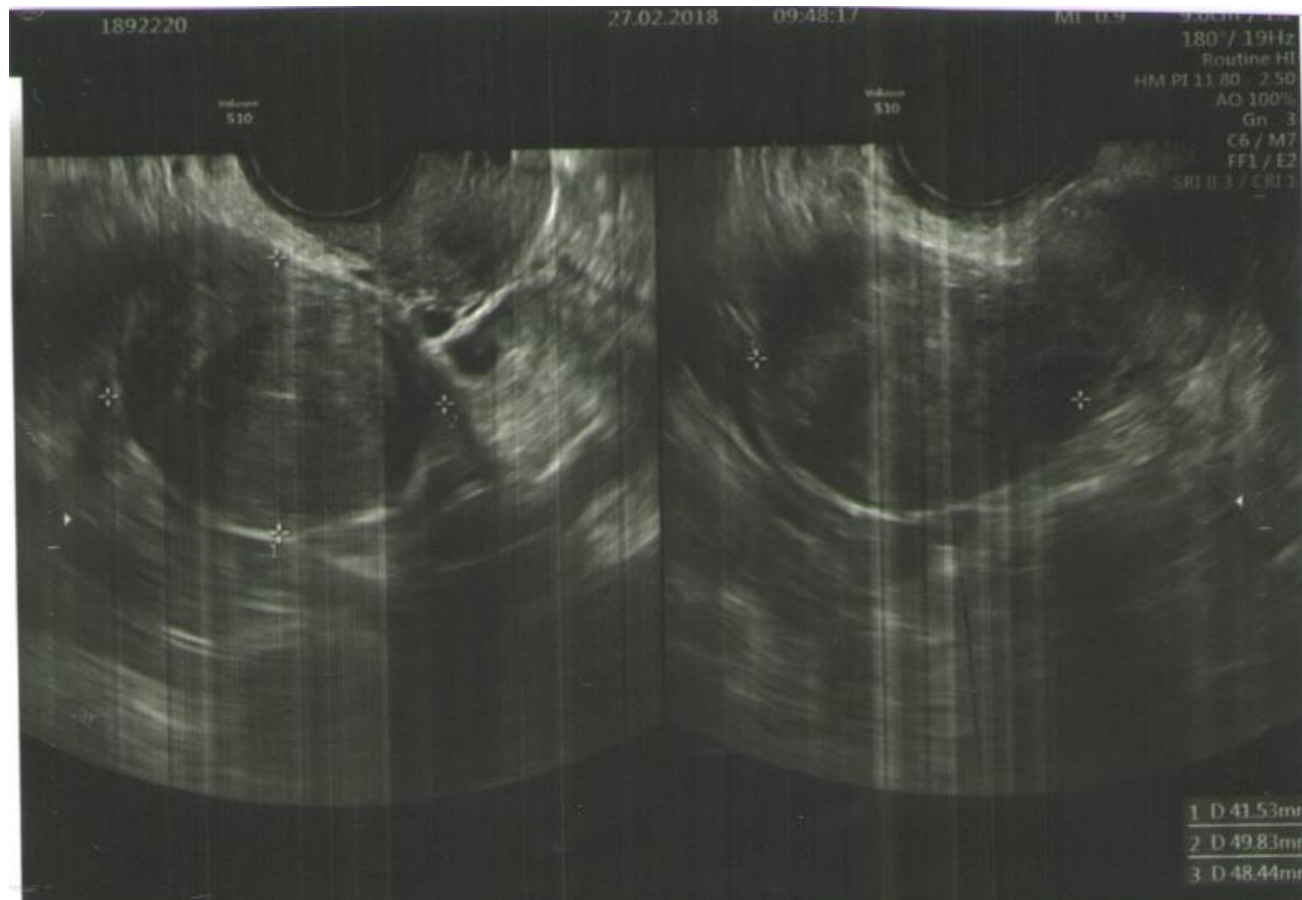

Ecografía transvaginal



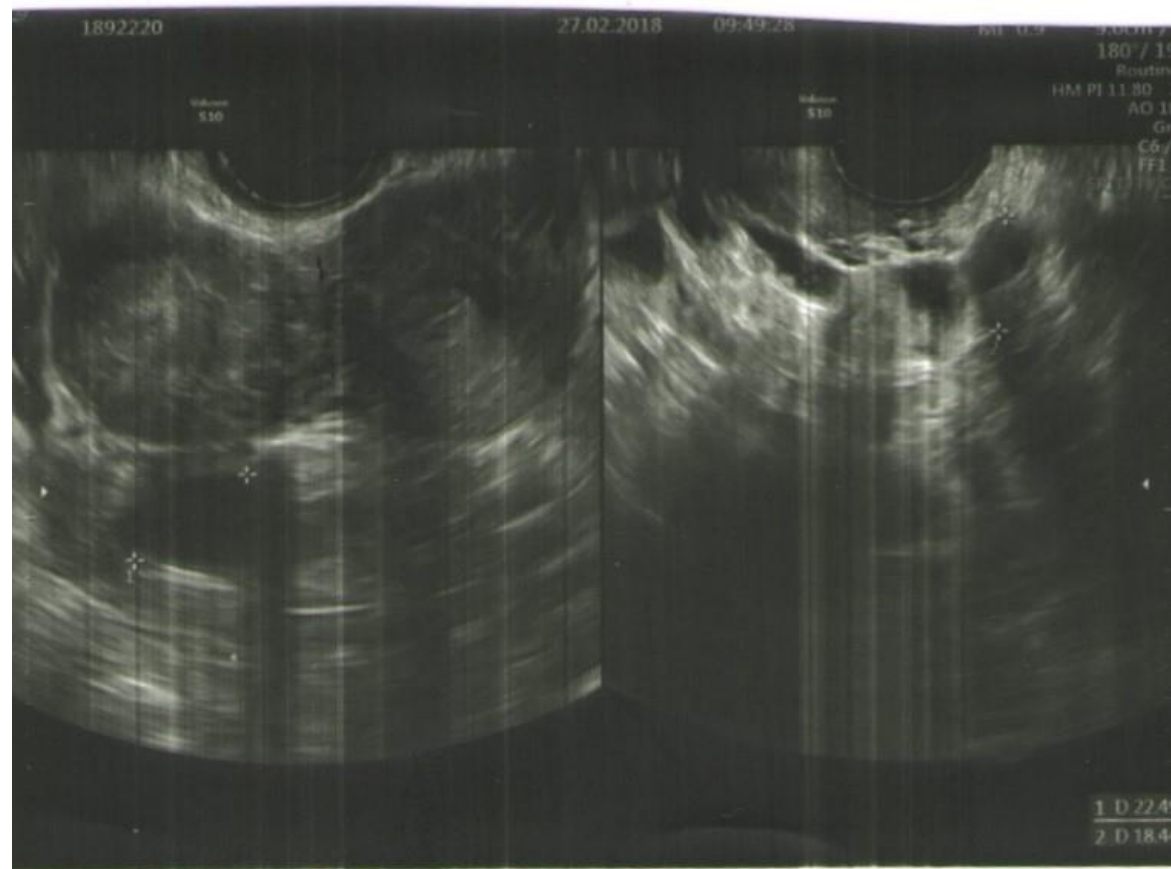

DIAGNOSTICO: MIOMA INTRAMURAL