

# TALLERES INTEGRADOS III

---

CASO NEUROLOGÍA

Sergio Checa García

Nº Exp. 1754

Tutorizado por Dr. Vicente Medrano



## **MOTIVO CONSULTA**

DEBILIDAD MMII

## **ANTECEDENTES PERSONALES**

RAM A PENICILINA, NO HTA, NO DM, NO DLP.

NO HÁBITOS TÓXICOS

TOC EN TRATAMIENTO POR PSIQUIATRÍA Y ESCLEROSIS MÚLTIPLE SEGUIDA EN VIGO (NO SE DISPONE DE INFORMES)

## **ENFERMEDAD ACTUAL**

MUJER DE 43 AÑOS QUE INGRESA POR DEBILIDAD EN MIEMBROS INFERIORES DESDE HACE 3 DÍAS.

EMPEZÓ A NOTAR DEBILIDAD EN LA PIERNA DERECHA Y AYER DE FORMA BRUSCA SE LE INSTAURÓ

DEBILIDAD GENERALIZADA FUNDAMENTALMENTE EN AMBAS PIERNAS, LLEGANDO A NO PODER PONERSE DE PIE.

## **EXPLORACIÓN FÍSICA**

---

A FEBRIL, TA:120/82, FC: 82

AC, AP, ABDOMEN: EXPLORACIÓN NORMAL

EXPLORACIÓN NEUROLÓGICA: CONSCIENTE, ORIENTADA, LENGUAJE NORMAL.

DISMINUCIÓN SENSIBILIDAD Y FUERZA EN AMBAS PIERNAS

DIPLOPÍA



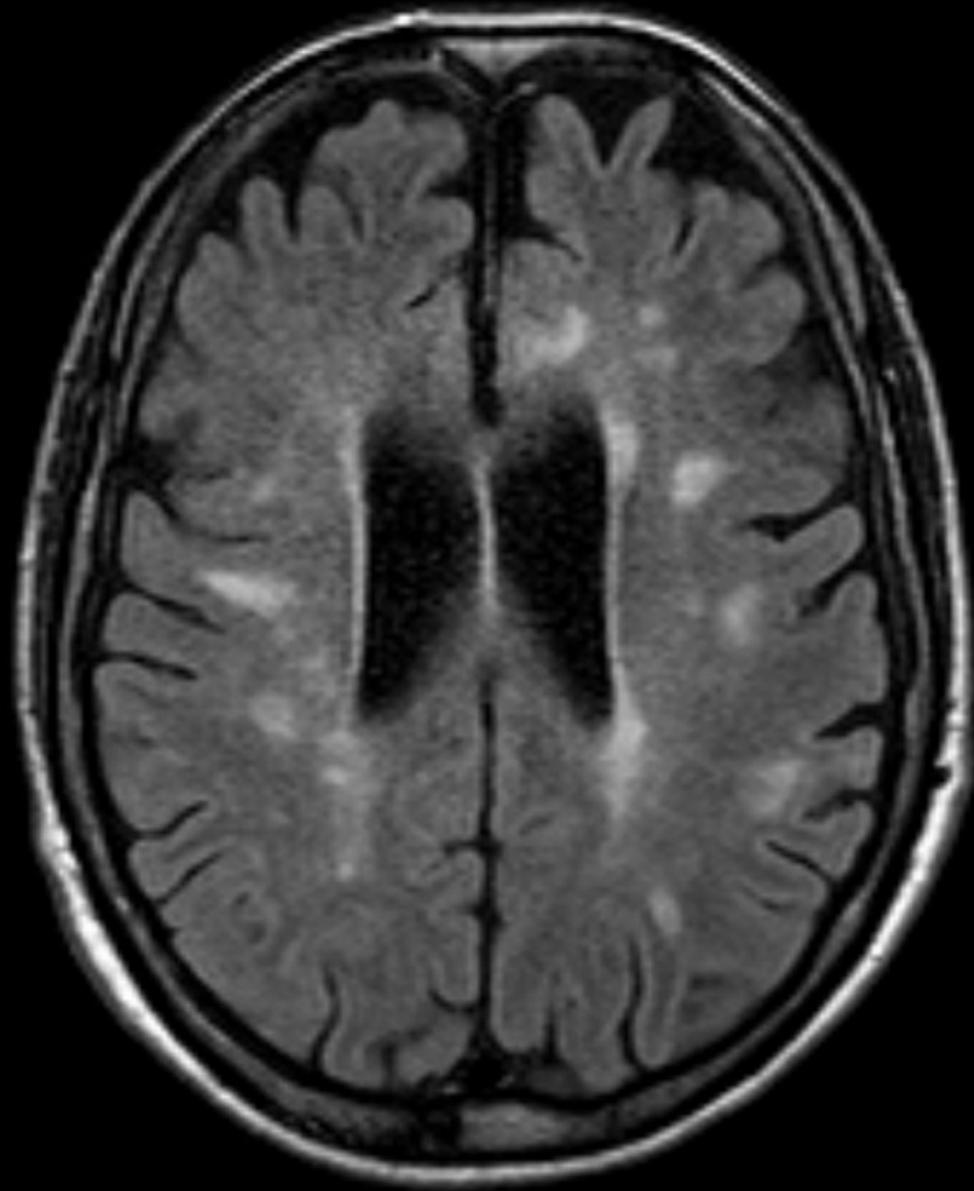

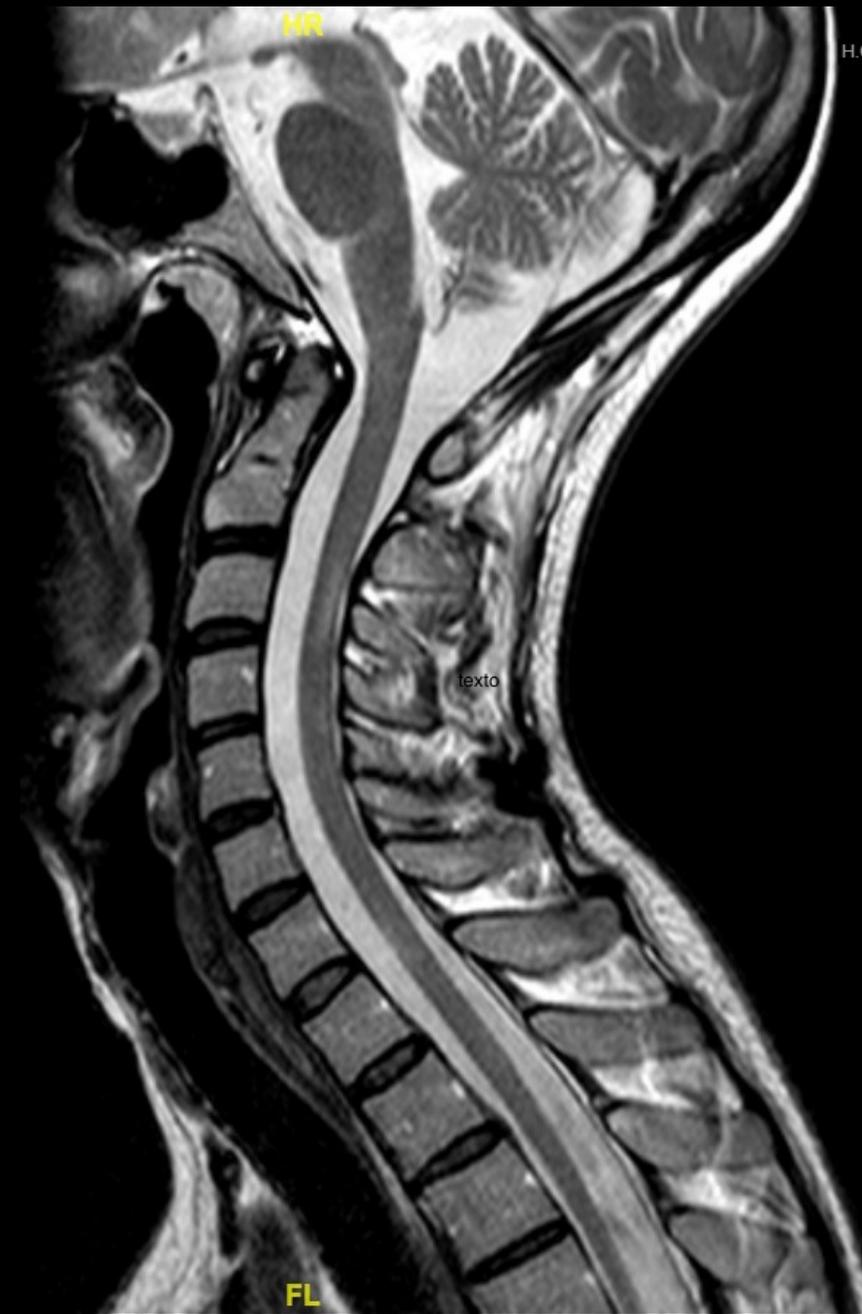

RM CEREBRAL FLAIR: Múltiples lesiones supratentoriales de localización periventricular y subcortical.

RM CERVICAL T2: El cordón medular presenta dos lesiones hiperintensas en C2 y C7-C8

## DIAGNÓSTICO

---

**BROTE MEDULAR ESCLEROSIS MÚLTIPLE**