TALLERES INTEGRADOS III



CASO CLÍNICO DIGESTIVO

Ángela Ibarra Maciá (1779)
Hospital General Universitario de Elche
Aprobado por la Dra. M^a Dolores Picó
Curso 2017-2018



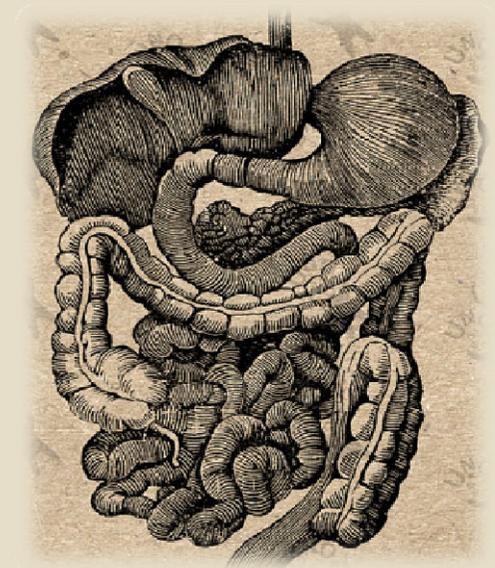

➤ **MOTIVO DE CONSULTA**

- Epigastralgia.
- Mal sabor de boca.
- Meteorismo.

➤ **ANTECEDENTES PERSONALES**

- No antecedentes de interés.

➤ **ENFERMEDAD ACTUAL**

Mujer de 70 años que acude a consulta de Digestivo derivada por su MAP, por **epigastralgia de 6 meses de evolución**, molestias abdominales difusas, **mal sabor de boca y meteorismo. No refiere pérdida de peso.**

➤ **PRUEBAS COMPLEMENTARIAS:**

ESOFAGOGASTRODUODENOSCOPIA CON SEDACION

ODENOSCOPIA CON SEDACION

1386333

23/08/1947

21/11/2017

13:28:47

D.F:8

G:N [H:A1



RESULTADOS: en curvatura mayor gástrica se ve una **úlcer**a con fibrina, superficial de aspecto benigno (se biopsia).

DIAGNÓSTICO POR IMAGEN



RESULTADOS ANATOMÍA PATOLÓGICA

Adenocarcinoma difuso con presencia de células en anillo de sello.

**ADENOCARCINOMA DE
ESTÓMAGO**